

**PACIENTE:** SANDAÑA MELENDEZ ERIK GEOVAN **FECHA:** 16-06-2022  
**FECHA NACIMIENTO:** 31-03-1988 **EDAD:** 34  
**ESTUDIO:** **CONVENIO:** PLASTIGAS  
**MEDICO:** **EPISODIO:**  
RAYOS X DE COLUMNA LUMBAR ANTEROPOSTERIOR Y LATERAL.

Columna lumbar con adecuada alineación. Lordosis conservada. Sin desplazamiento anterior o posterior de cuerpos vertebrales. Angulo lumbosacro en limite normal.  
Cuerpos vertebrales normales en número, morfología y tamaño. Bordes regulares. Elementos posteriores sin alteraciones. Espacios intersomaticos así como anchura del canal medular dentro de la normalidad.  
Imagen del sacro de morfología y densidad normal. Afilamiento gradual. Articulación sacro iliaca bilateral sin alteraciones.  
El resto de estructuras óseas y tejidos blandos visibles de morfología y densidad normal.

**IMPRESIÓN DIAGNÓSTICA.**

IMAGEN DE COLUMNA LUMBOSACRA CON ADECUADA ALINEACIÓN. LORDOSIS CONSERVADA, SIN ALTERACIÓN ÓSEA.

**RAYOS X DE TORAX POSTEROANTERIOR.**

Morfología torácica conservada. Lo valorable de tejidos blandos superficiales normales. Estructuras óseas de morfología y densidad normal. Ambos hemidiafragmas de situación y morfología normal. Senos costofrenicos y cardiofrenicos libres.  
Parénquima pulmonar bilateral con neumatización normal, sin zonas de consolidación ni reforzamiento de la trama vascular. Hilios de situación y morfología normal.  
Tráquea central. Sin ensanchamiento mediastinal que sugiera crecimientos ganglionares.  
Silueta cardiaca de situación, morfología y tamaño normal.

**IMPRESIÓN DIAGNOSTICA.**

IMAGEN DEL TORAX DENTRO DE LA NORMALIDAD.

**ATENTAMENTE**



ATENTAMENTE  
DR. NEHEMIAS VALDIVIEZO TOLEDO  
MEDICO RADIOLOGO  
CED. DE ESP. 6982961.



220615092844  
SANDAÑA MELENDEZ ERIK GEOVANNI  
31/03/1988  
Masculino  
RADIOLOGIA  
ATENCIÓN MÉDICA INTEGRAL DIAGNÓSTICA

2206150928441  
15/06/2022  
2206150928441  
Admin



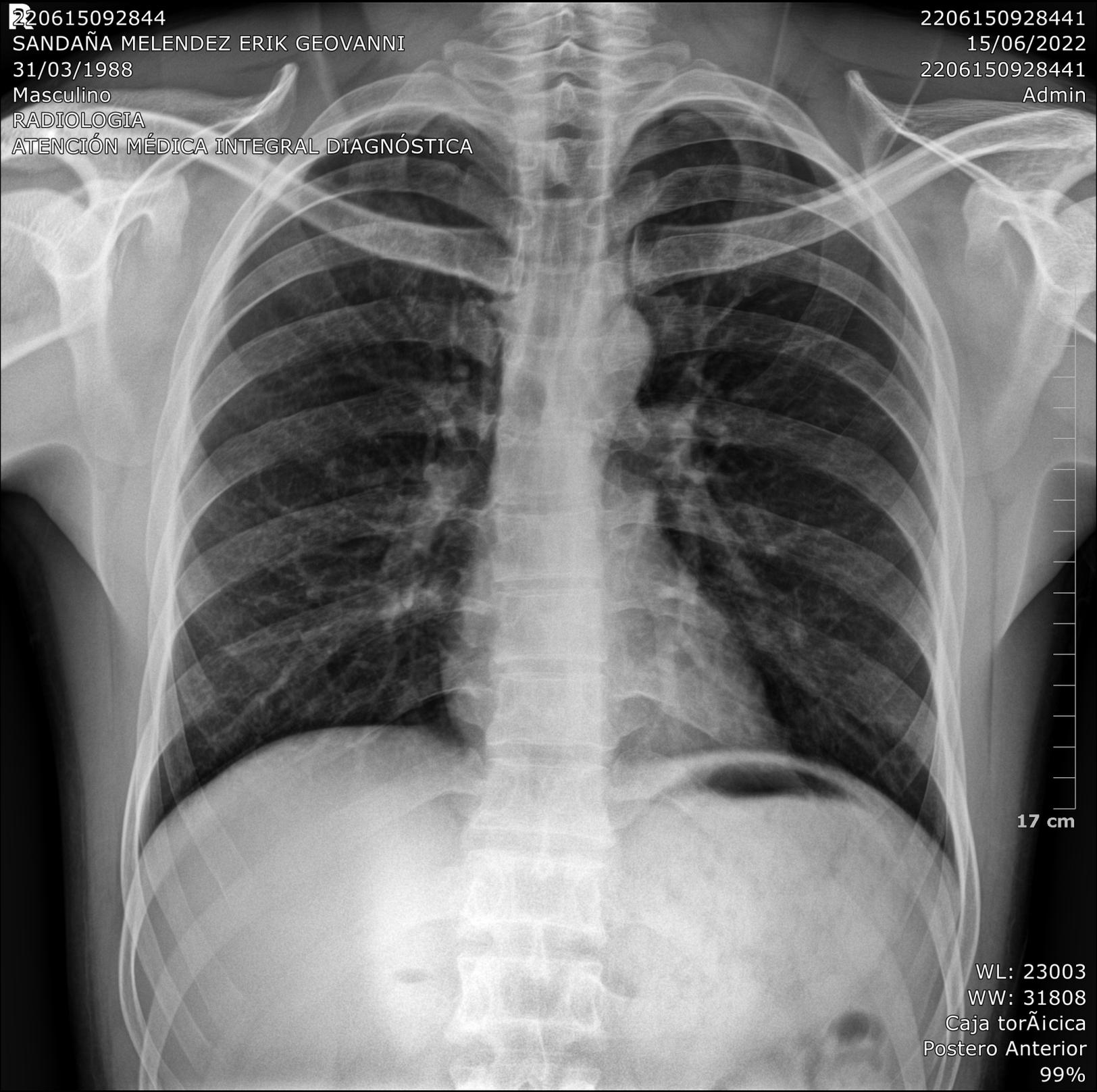

17 cm

WL: 23003  
WW: 31808  
Caja torácica  
Postero Anterior  
99%

220615092844

2206150928442

SANDAÑA MELENDEZ ERIK GEOVANNI

15/06/2022

31/03/1988

2206150928442

Masculino

Admin

RADIOLOGIA

ATENCIÓN MÉDICA INTEGRAL DIAGNÓSTICA

18 cm

WL: 23003

WW: 31808

Columna lumbar

Antero Posterior

99%

R

220615092844

2206150928442

SANDAÑA MELENDEZ ERIK GEOVANNI

15/06/2022

31/03/1988

2206150928442

Masculino

Admin

RADIOLOGIA

ATENCIÓN MÉDICA INTEGRAL DIAGNÓSTICA



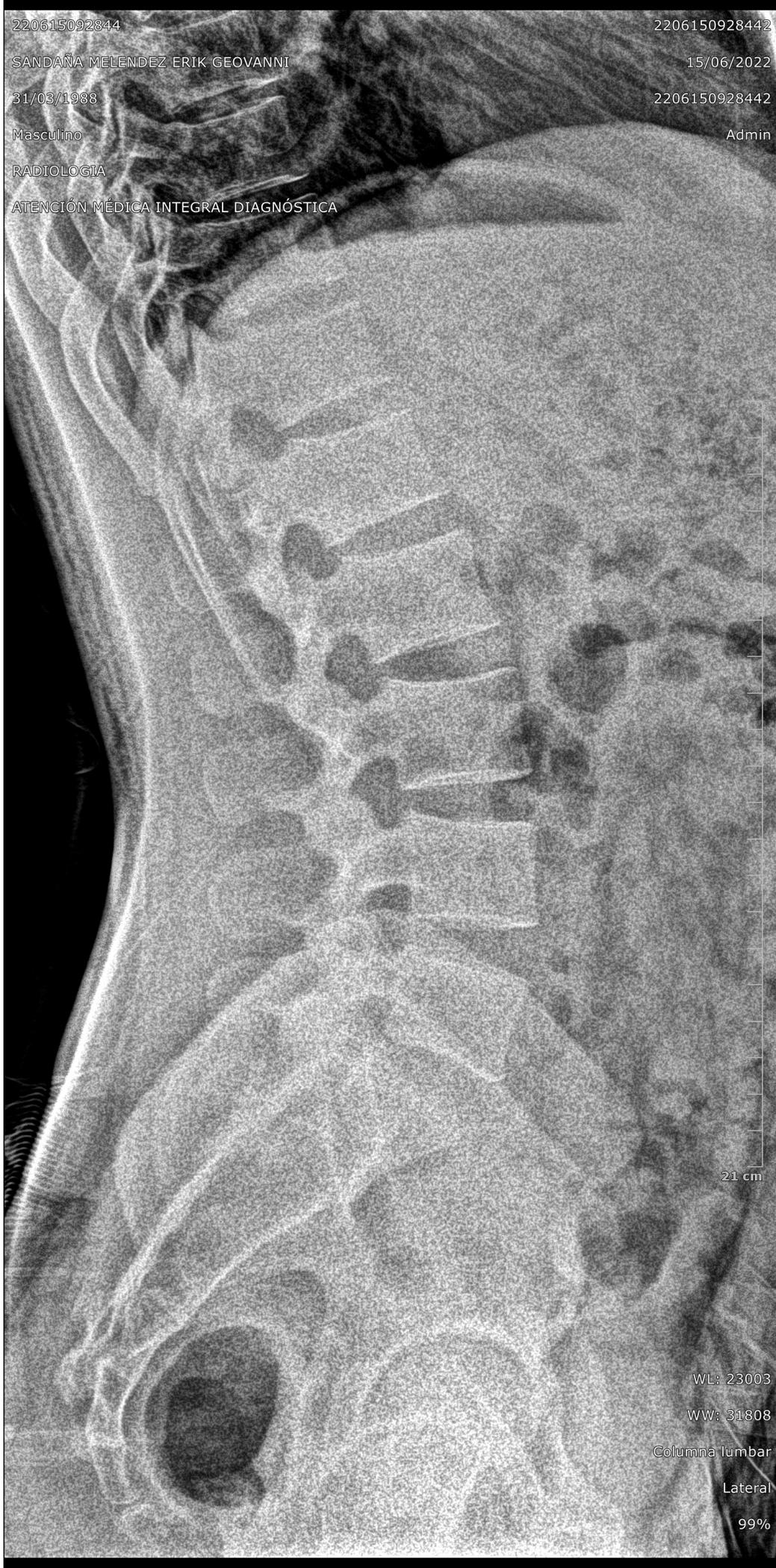

21 cm

WL: 23003

WW: 31808

Columna lumbar

Lateral

99%