

PACIENTE: RODRIGUEZ RUIZ MA. DE JESUS **FECHA:** 16-06-2022
FECHA NACIMIENTO: 19-01-1968 **EDAD:** 54
ESTUDIO: **CONVENIO:** PLASTIGAS
MEDICO: **EPISODIO:**
RAYOS X DE COLUMNA LUMBAR ANTEROPOSTERIOR Y LATERAL.

Columna lumbar con adecuada alineación. Lordosis conservada. Sin desplazamiento anterior o posterior de cuerpos vertebrales. Angulo lumbosacro en limite normal.
Cuerpos vertebrales normales en número, morfología y tamaño. Osteofitos marginales anteriores. Elementos posteriores sin alteraciones. Espacios intersomaticos así como anchura del canal medular dentro de la normalidad.
Imagen del sacro de morfología y densidad normal. Afilamiento gradual. Articulación sacro iliaca bilateral sin alteraciones.
El resto de estructuras óseas y tejidos blandos visibles de morfología y densidad normal.

IMPRESIÓN DIAGNÓSTICA.

IMAGEN DE COLUMNA LUMBOSACRA CON ADECUADA ALINEACIÓN. LORDOSIS CONSERVADA. CAMBIOS OSTEOARTROSICOS O DEGENERATIVOS LEVES.

ATENTAMENTE



A T E N T A M E N T E
DR. NEHEMIAS VALDIVIEZO TOLEDO
MEDICO RADIOLOGO
CED. DE ESP. 6982961.



220615071740

RODRIGUEZ RUIZ MA. DE JESUS

29/01/1962

Femenino

RADIOLOGIA

ATENCIÓN MÉDICA INTEGRAL DIAGNÓSTICA

2206150717401

15/06/2022

2206150717401

Admin

21 cm

WL: 22273

WW: 42780

Columna lumbar

Antero Posterior

100%

R

220615071740

RODRIGUEZ RUIZ MA. DE JESUS

29/01/1962

Femenino

RADIOLOGIA

ATENCIÓN MÉDICA INTEGRAL DIAGNÓSTICA

2206150717401

15/06/2022

2206150717401

Admin



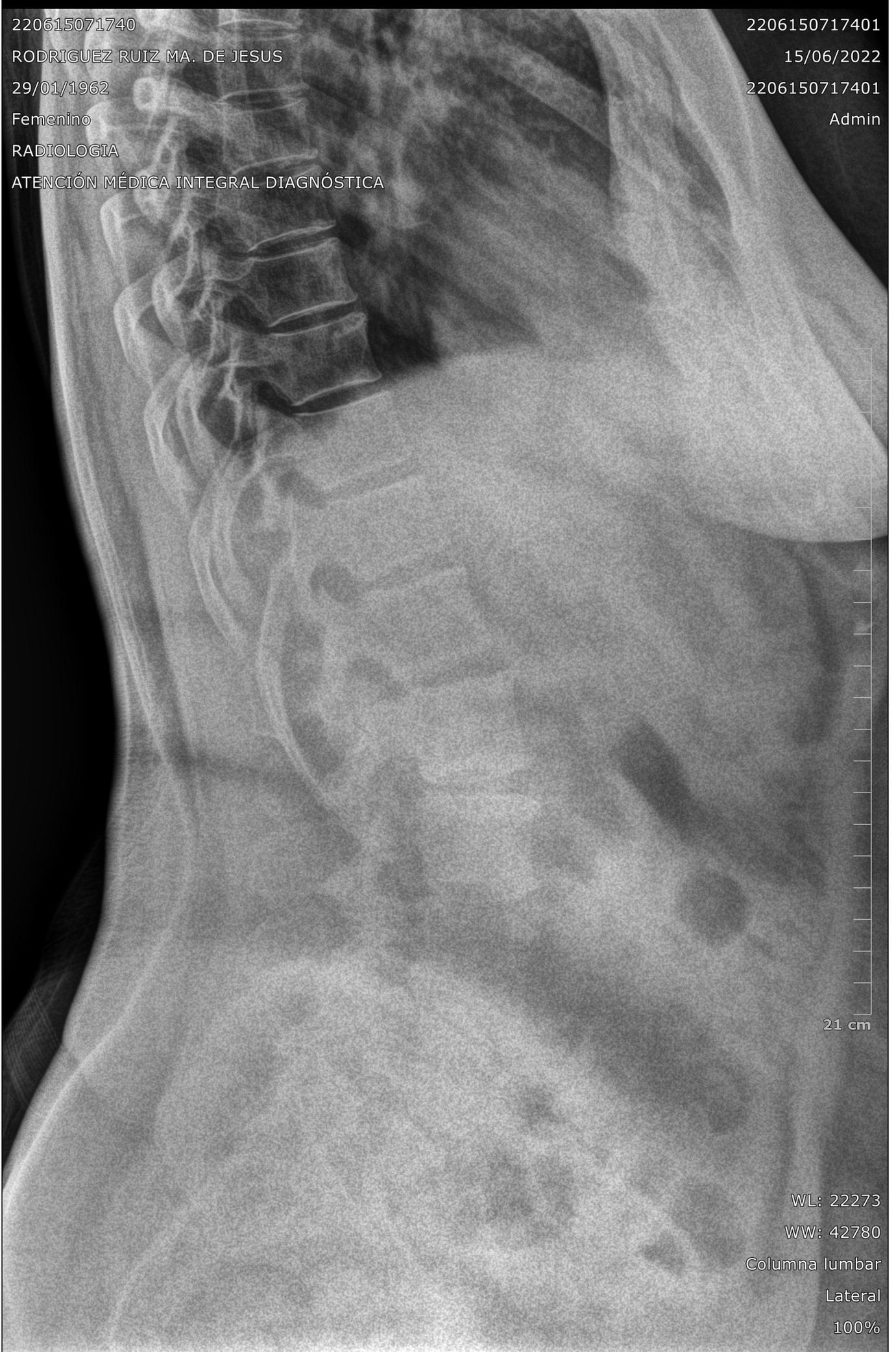

21 cm

WL: 22273

WW: 42780

Columna lumbar

Lateral

100%