

PACIENTE: RODRIGUEZ GONZALEZ TEODORO **FECHA:** 16-06-2022
FECHA NACIMIENTO: 16-09-1982 **EDAD:** 39
ESTUDIO: **CONVENIO:** PLASTIGAS
MEDICO: **EPISODIO:**
RAYOS X DE COLUMNA LUMBAR ANTEROPOSTERIOR Y LATERAL.

Columna lumbar con adecuada alineación. Lordosis conservada. Sin desplazamiento anterior o posterior de cuerpos vertebrales. Angulo lumbosacro en limite normal.
Cuerpos vertebrales normales en número, morfología y tamaño. Bordes regulares. Elementos posteriores sin alteraciones. Espacios intersomaticos así como anchura del canal medular dentro de la normalidad.
Imagen del sacro de morfología y densidad normal. Afilamiento gradual. Articulación sacro iliaca bilateral sin alteraciones.
El resto de estructuras óseas y tejidos blandos visibles de morfología y densidad normal.

IMPRESIÓN DIAGNÓSTICA.
IMAGEN DE COLUMNA LUMBOSACRA CON ADECUADA ALINEACIÓN. LORDOSIS CONSERVADA,
SIN ALTERACIÓN ÓSEA.

ATENTAMENTE



ATENTAMENTE
DR. NEHEMIAS VALDIVIEZO TOLEDO
MEDICO RADIOLOGO
CED. DE ESP. 6982961.



220615084826

RODRIGUEZ GONZALEZ TEODORO

16/09/1989

Masculino

RADIOLOGIA

ATENCIÓN MÉDICA INTEGRAL DIAGNÓSTICA

2206150848261

15/06/2022

2206150848261

Admin

21 cm

WL: 21079

WW: 38440

Columna lumbar

Antero Posterior

100%

R

220615084826

2206150848261

RODRIGUEZ GONZALEZ TEODORO

15/06/2022

16/09/1989

2206150848261

Masculino

Admin

RADIOLOGIA

ATENCIÓN MÉDICA INTEGRAL DIAGNÓSTICA



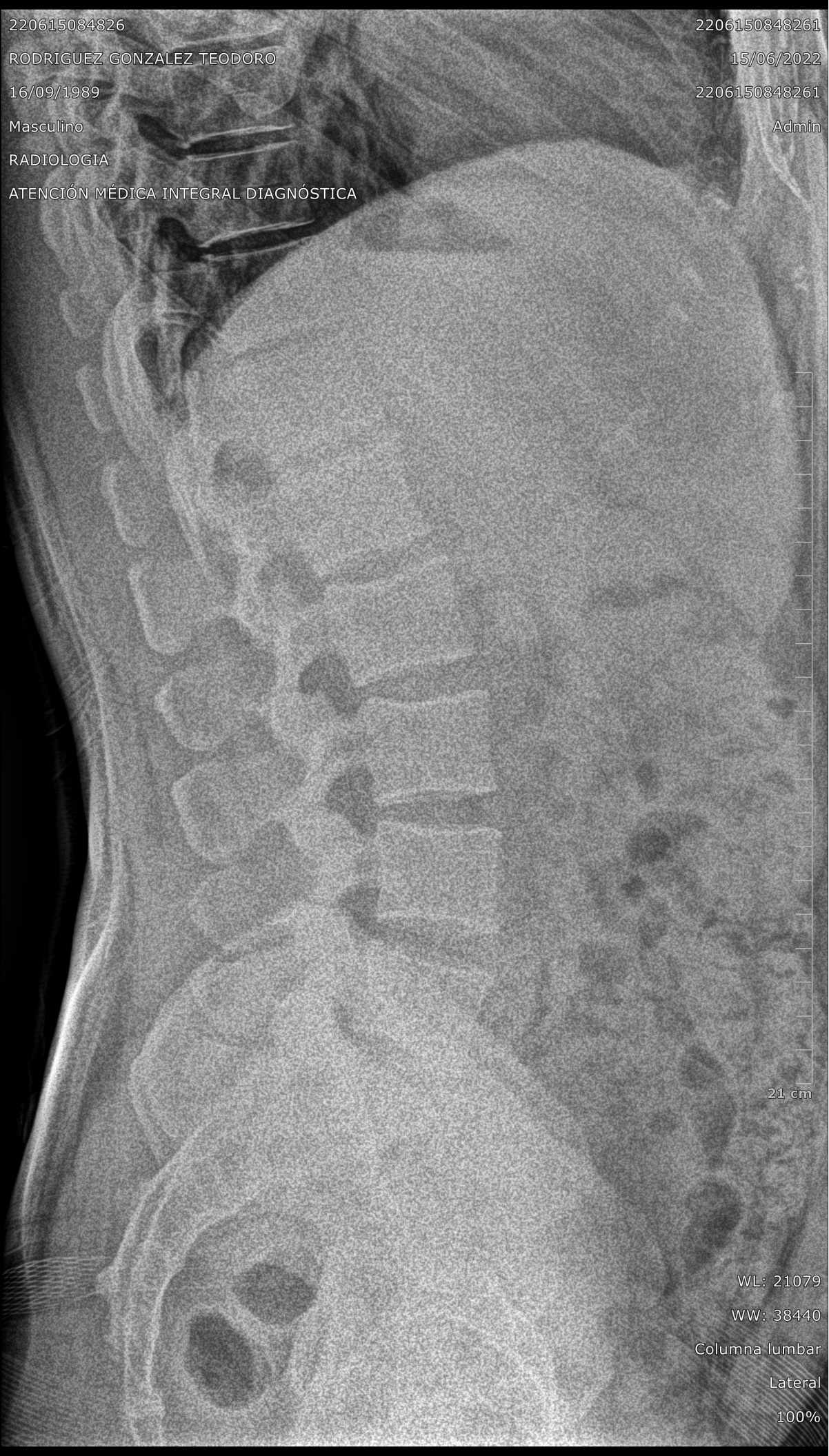

21 cm

WL: 21079

WW: 38440

Columna lumbar

Lateral

100%