

EXAMEN DE ESPIROMETRIA

EMPRESA: PLASTIGAS

NOMBRE: PEREZ ALVARADO JUAN CARLOS

	 BTL-08 Spiro	Médico: GUZMAN LETICIA Certificado a: GRUPO MEDICO AMI MAGUEY , SAN LUIS POTOSI, MÉXICO	
	PEREZ ALVARADO JUAN CARLOS		
	Fecha del Examen: 15/06/2022 11:26 a. m.		
	Identificación del paciente.:		
Espirometría forzada (FVC)			

Sexo: Masculino	Fecha de nacimiento: 24/06/1995 (27.0 Años)	Tipo: Mexicano
Peso: 75 kg	Altura: 170 cm	



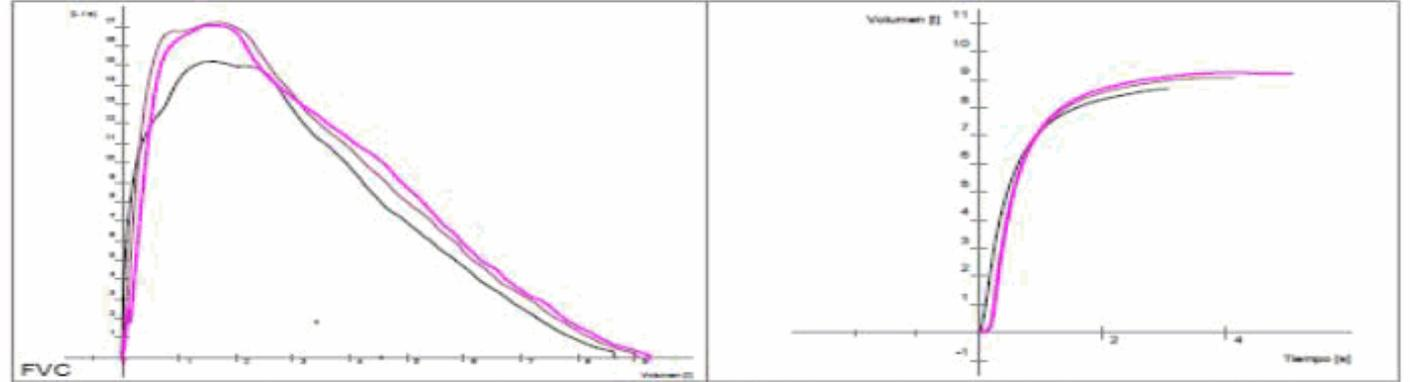

fecha / hora				15/06/2022 11:26 a. m. PRE		15/06/2022 11:26 a. m. PRE		15/06/2022 11:26 a. m. PRE	
medicamento									
parámetro	unidad	Pred	LLN	Medida	% Pred	Medida	% Pred	Medida	% Pred
FVC	l	4.55	3.72	8.65	190	9.07	199	9.25	203
FEV1	l	3.66	3.09	7.28	189	7.61	197	7.75	201
PEF	l/s	-	-	15.29	-	17.22	-	17.12	-
FEV1/FVC	%	80.07	74.64	84.13	99	83.94	99	83.74	98
MMEF	l/s	4.16	2.62	7.68	184	7.95	191	8.08	194
MEF75	l/s	-	-	14.94	-	16.44	-	15.41	-
MEF50	l/s	-	-	8.66	-	9.29	-	9.90	-
MEF25	l/s	1.83	1.00	3.59	196	3.60	197	3.57	195
FIVC	l	-	-	0.04	-	-	-	0.02	-
Aex	l^2/s	-	-	71.15	-	80.01	-	79.87	-

Interpretación ATS: espirometría normal
 Predicción: GLI 2012. Examinado de acuerdo con las recomendaciones ATS/ERS 2005.
 En la repetición: -FVC +FEV1 -ACC3, Aceptabilidad: +EV 0.268l -TEX 5.1s -Plateau

DX: ESPIROMETRIA DENTRO DE LOS PARAMETROS NORMALES



PACIENTE: PEREZ ALVARADO JUAN CARLOS **FECHA:** 16-06-2022
FECHA NACIMIENTO: 24-06-1995 **EDAD:** 26
ESTUDIO: **CONVENIO:** PLASTIGAS
MEDICO: **EPISODIO:**
RAYOS X DE COLUMNA LUMBAR ANTEROPOSTERIOR Y LATERAL.

Columna lumbar con adecuada alineación. Lordosis conservada. Sin desplazamiento anterior o posterior de cuerpos vertebrales. Angulo lumbosacro en limite normal.
Cuerpos vertebrales normales en número, morfología y tamaño. Bordes regulares. Elementos posteriores sin alteraciones. Espacios intersomaticos así como anchura del canal medular dentro de la normalidad.
Imagen del sacro de morfología y densidad normal. Afilamiento gradual. Articulación sacro iliaca bilateral sin alteraciones.
El resto de estructuras óseas y tejidos blandos visibles de morfología y densidad normal.

IMPRESIÓN DIAGNÓSTICA.

IMAGEN DE COLUMNA LUMBOSACRA CON ADECUADA ALINEACIÓN. LORDOSIS CONSERVADA, SIN ALTERACIÓN ÓSEA.

RAYOS X DE TORAX POSTEROANTERIOR.

Morfología torácica conservada. Lo valorable de tejidos blandos superficiales normales. Estructuras óseas de morfología y densidad normal. Ambos hemidiafragmas de situación y morfología normal. Senos costofrenicos y cardiofrenicos libres.
Parénquima pulmonar bilateral con neumatización normal, sin zonas de consolidación ni reforzamiento de la trama vascular. Hilios de situación y morfología normal.
Tráquea central. Sin ensanchamiento mediastinal que sugiera crecimientos ganglionares.
Silueta cardiaca de situación, morfología y tamaño normal.

IMPRESIÓN DIAGNOSTICA.

IMAGEN DEL TORAX DENTRO DE LA NORMALIDAD.

ATENTAMENTE



ATENTAMENTE
DR. NEHEMIAS VALDIVIEZO TOLEDO
MEDICO RADIOLOGO
CED. DE ESP. 6982961.



220615101620
PEREZ ALVARADO JUAN CARLOS
24/06/1995
Masculino
RADIOLOGIA
ATENCIÓN MÉDICA INTEGRAL DIAGNÓSTICA

2206151016202
15/06/2022
2206151016202
Admin



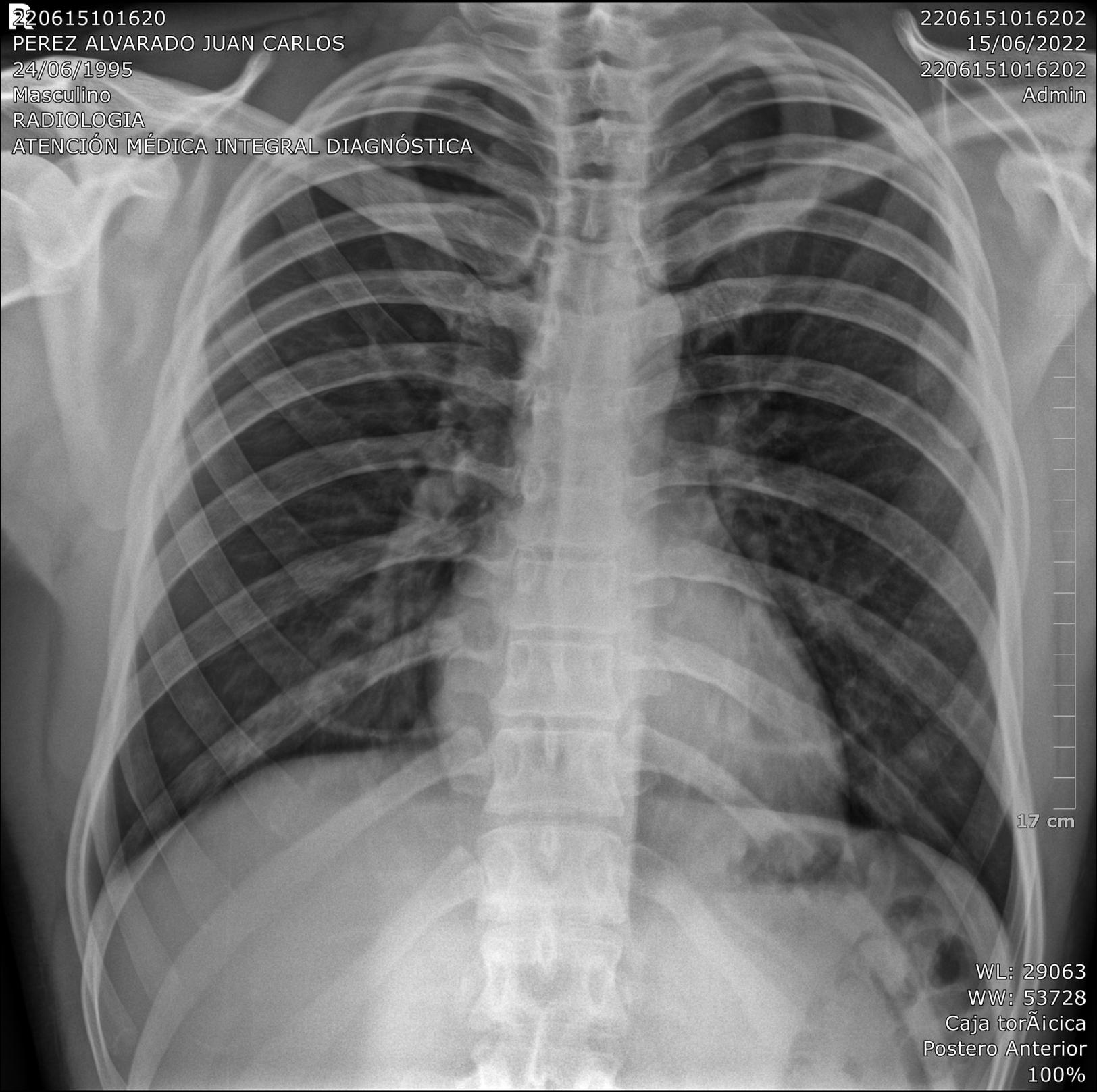

17 cm

WL: 29063
WW: 53728
Caja torácica
Postero Anterior
100%

220615101620

PEREZ ALVARADO JUAN CARLOS

24/06/1995

Masculino

RADIOLOGIA

ATENCIÓN MÉDICA INTEGRAL DIAGNÓSTICA

2206151016201

15/06/2022

2206151016201

Admin



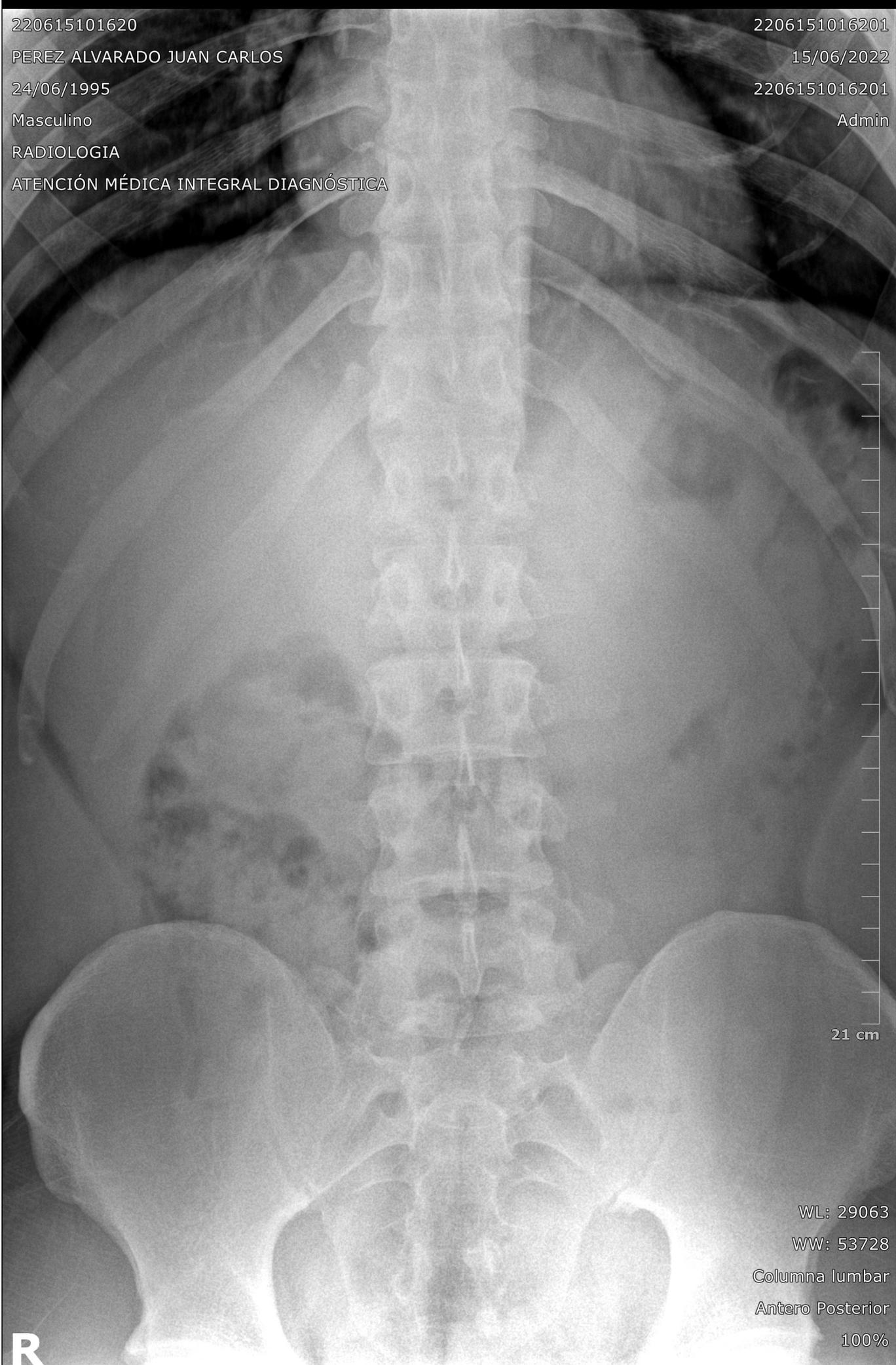

21 cm

WL: 29063

WW: 53728

Columna lumbar

Antero Posterior

100%

R

220615101620

PEREZ ALVARADO JUAN CARLOS

24/06/1995

Masculino

RADIOLOGIA

ATENCIÓN MÉDICA INTEGRAL DIAGNÓSTICA

2206151016201

15/06/2022

2206151016201

Admin



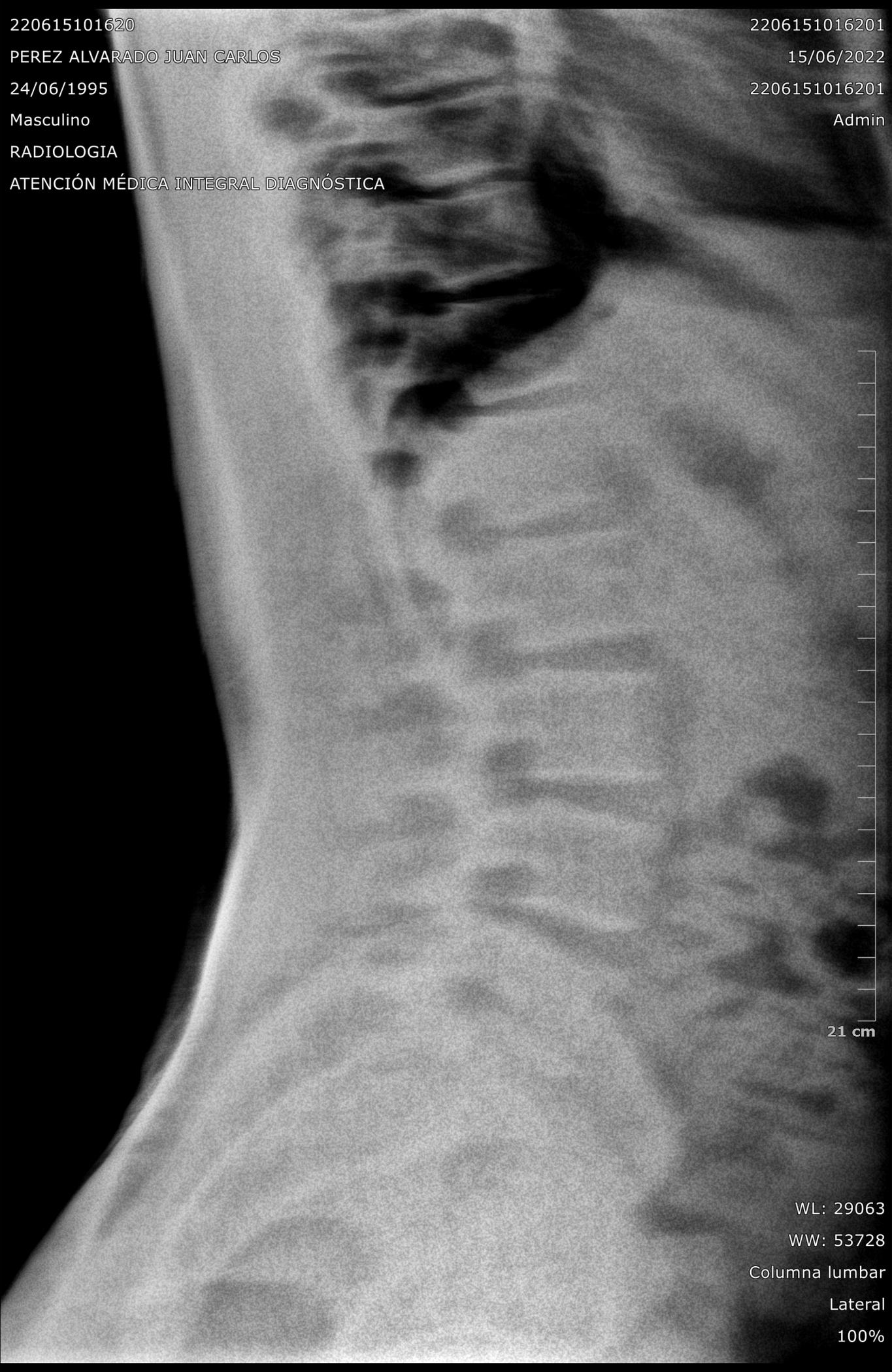

21 cm

WL: 29063

WW: 53728

Columna lumbar

Lateral

100%