

A 05 de julio del 2021

Dr. Jorge Salazar Hernández.

Médico de Salud Ocupacional
Plastiglas de México S.A. de C.V.
Presente.

RESULTADOS

Paciente: **PEREZ ALVARADO JOSE EDUARDO.**

Edad: **28 años**

Estudio: Columna Lumbar 2 Posiciones.

1. Se observa escoliosis de convexidad derecha.
2. No se observa desbalance pélvico.
3. Se observa incremento de lordosis fisiológica.
4. Se observa espondilolistesis en L5-S1.
5. Espacios intervertebrales de amplitud normal.
6. Pedículos, apófisis transversa y espinosa sin alteración.
7. Plano para y pre vertebral sin alteración aparente.
8. No hay lesiones.
9. Tejidos blandos normales.

Estudio: Tórax

1. Silueta cardíaca con índice cardio torácico menor de 0.5
2. Mediastino de amplitud normal, aorta sin alteración.
3. Las estructuras óseas comprendidas en el estudio son normales.
4. Los hilios pulmonares y la trama vascular pulmonar son normales.
5. Ambos pulmones con adecuada insuflación, sin ocupación del espacio aéreo.
6. No hay nódulos ni infiltrados inflamatorios ni zonas de condensación en los pulmones.
7. Tejidos blandos sin alteración.
8. Diafragma en situación normal.
9. Los senos costofrénicos y cardiofrénicos están conservados.

COMENTARIOS:

1. Corazón y Pulmones de aspecto radiológico normal.
2. Se observa escoliosis de convexidad derecha.
3. Se observa incremento de lordosis fisiológica.
4. Se observa espondilolistesis en L5-S1.

***Correlacionar clínicamente.**

Atentamente



Atte: Dr. Marco Antonio Rivera Ávalos
Médico Radiólogo
Ced. Prof. 8327117/11187200





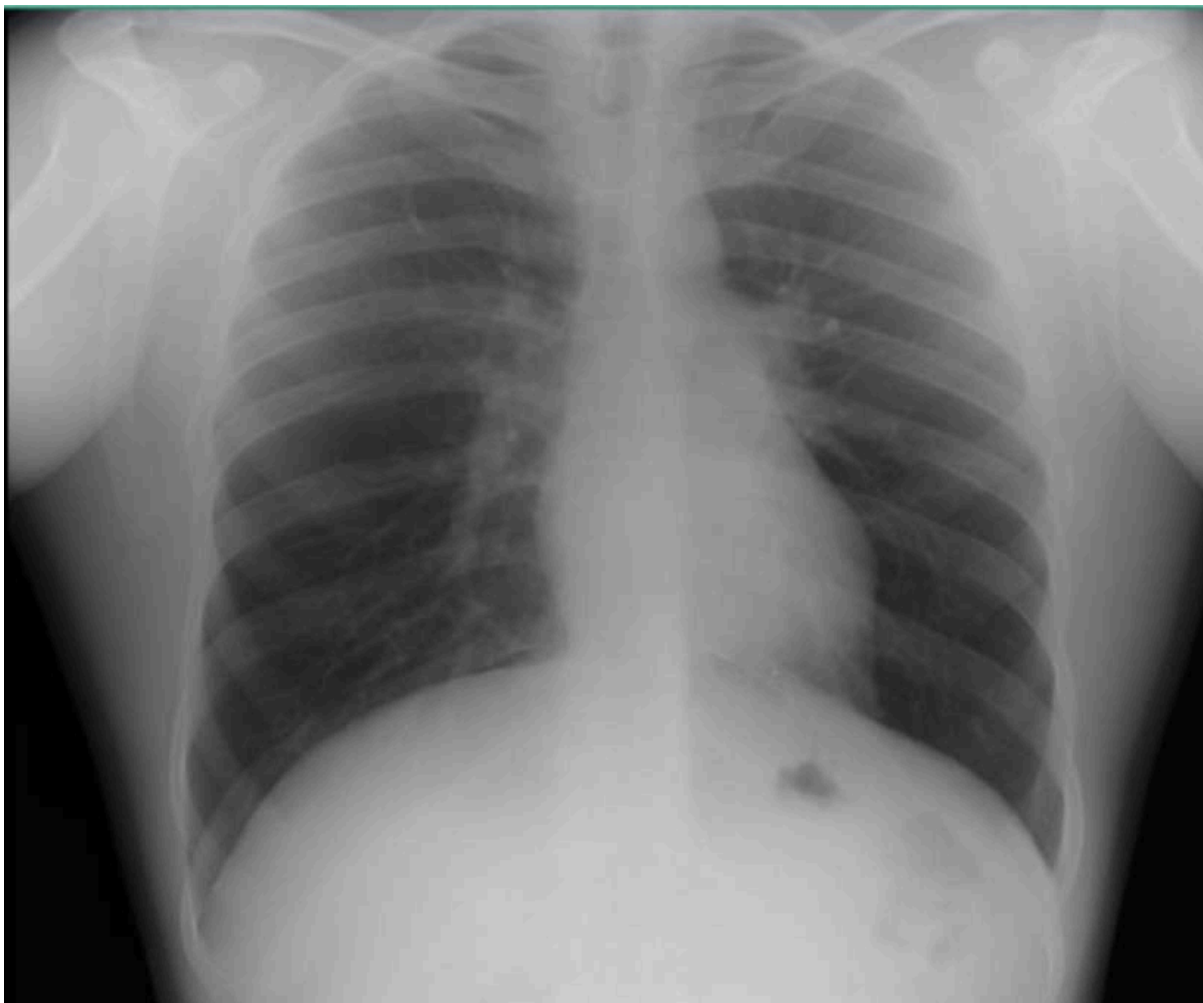

Santos Degollado #998 Col. Tequisquiapan
San Luis Potosi, SLP.



444 447 9376

contacto@lebendiagnosticos.com



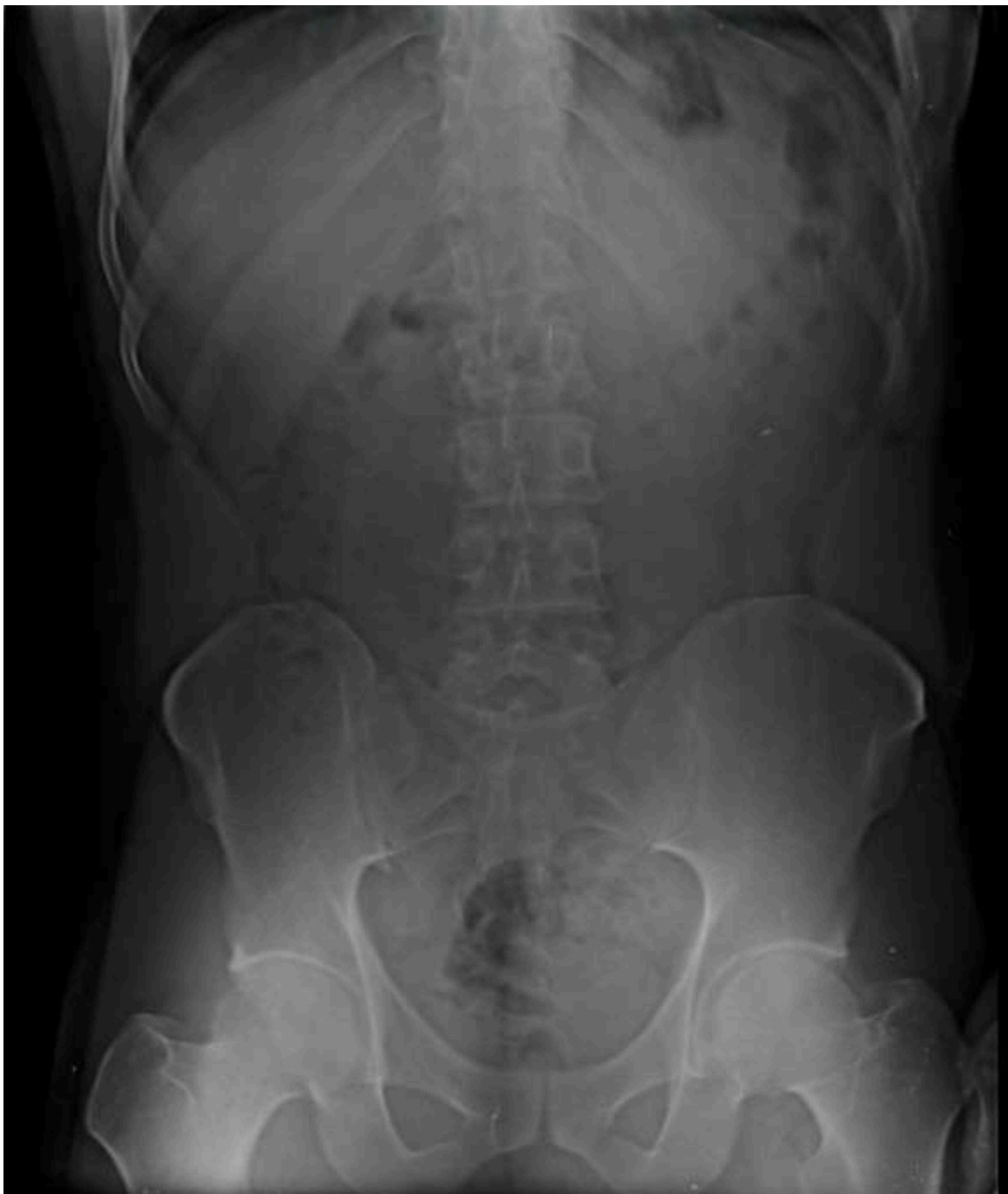

Santos Degollado #998 Col. Tequisquiapan
San Luis Potosi, SLP.



444 447 9376

contacto@lebendiagnosticos.com



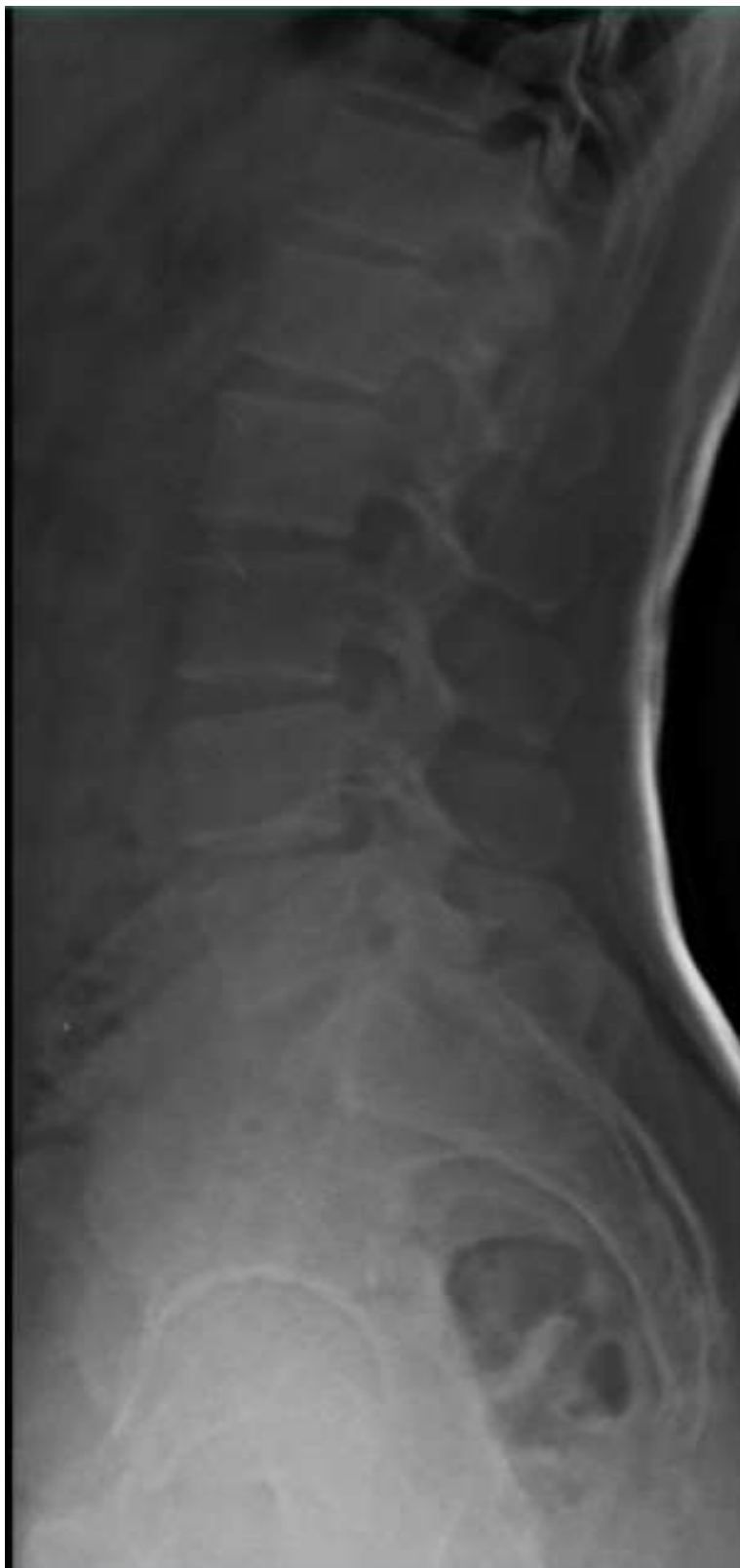

Santos Degollado #998 Col. Tequisquiapan
San Luis Potosi, SLP.



444 447 9376

contacto@lebendiagnosticos.com