

EXAMEN DE ESPIROMETRIA

EMPRESA: PLASTIGAS

NOMBRE: MARTINEZ FERRETIZ MARCELINO

	 BTL-08 Spiro	Médico: GUZMAN LETICIA Certificado a: GRUPO MEDICO AMI MAGUEY , SAN LUIS POTOSI, MÉXICO
	MARTINEZ FERRETIZ MARCELINO	
	Fecha del Examen: 15/06/2022 09:35 a. m.	
	Identificación del paciente.: Espirometría forzada (FVC)	

Sexo: Masculino	Fecha de nacimiento: 29/04/1995 (27.1 Años)	Tipo: Mexicano
Peso: 90 kg	Altura: 170 cm	



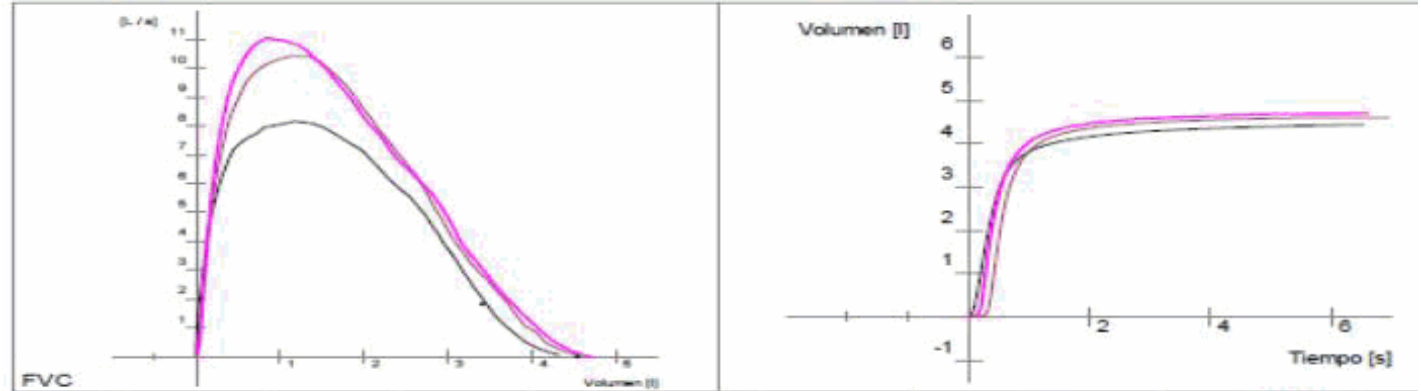

fecha / hora				15/06/2022 09:35 a. m. PRE		15/06/2022 09:35 a. m. PRE		15/06/2022 09:35 a. m. PRE	
medicamento									
parámetro	unidad	Pred	LLN	Medida	% Pred	Medida	% Pred	Medida	% Pred
FVC									
FVC	l	4.55	3.71	4.45	98	4.60	101	4.70	103
FEV1	l	3.85	3.08	3.97	101	4.14	107	4.20	109
PEF	l/s	-	-	8.19	-	10.48	-	11.09	-
FEV1/FVC	%	85.03	74.61	87.15	103	89.86	106	89.32	105
MMEF	l/s	4.16	2.61	5.42	130	6.17	149	6.03	145
MEF75	l/s	-	-	8.12	-	10.44	-	10.88	-
MEF50	l/s	-	-	6.46	-	7.52	-	7.04	-
MEF25	l/s	1.82	1.00	2.33	128	2.73	150	2.59	142
FIVC	l	-	-	-	-	0.01	-	0.02	-
Aex	l^2 / s	-	-	21.75	-	27.06	-	28.17	-

Interpretación ATS: espirometría normal
 Predicción: GLI 2012. Examinado de acuerdo con las recomendaciones ATS/ERS 2005.
 En la repetición: +FVC +FEV1 -ACC3. Aceptabilidad: +EV 0.146l +TEX 8.8s +Plateau

DX: ESPIROMETRIA DENTRO DE LOS PARAMETROS NORMALES



PACIENTE: MARTINEZ FERRETIZ MARCELINO **FECHA:** 16-06-2022
FECHA NACIMIENTO: 29-04-1995 **EDAD:** 27
ESTUDIO: **CONVENIO:** PLASTIGAS
MEDICO: **EPISODIO:**
RAYOS X DE COLUMNA LUMBAR ANTEROPOSTERIOR Y LATERAL.

Columna lumbar con adecuada alineación. Lordosis conservada. Sin desplazamiento anterior o posterior de cuerpos vertebrales. Angulo lumbosacro en limite normal.
Cuerpos vertebrales normales en número, morfología y tamaño. Bordes regulares. Elementos posteriores sin alteraciones. Espacios intersomaticos así como anchura del canal medular dentro de la normalidad.
Imagen del sacro de morfología y densidad normal. Afilamiento gradual. Articulación sacro iliaca bilateral sin alteraciones.
El resto de estructuras óseas y tejidos blandos visibles de morfología y densidad normal.

IMPRESIÓN DIAGNÓSTICA.

IMAGEN DE COLUMNA LUMBOSACRA CON ADECUADA ALINEACIÓN. LORDOSIS CONSERVADA, SIN ALTERACIÓN ÓSEA.

RAYOS X DE TORAX POSTEROANTERIOR.

Morfología torácica conservada. Lo valorable de tejidos blandos superficiales normales. Estructuras óseas de morfología y densidad normal. Ambos hemidiafragmas de situación y morfología normal. Senos costofrenicos y cardiofrenicos libres.
Parénquima pulmonar bilateral con neumatización normal, sin zonas de consolidación ni reforzamiento de la trama vascular. Hilios de situación y morfología normal.
Tráquea central. Sin ensanchamiento mediastinal que sugiera crecimientos ganglionares.
Silueta cardiaca de situación, morfología y tamaño normal.

IMPRESIÓN DIAGNOSTICA.

IMAGEN DEL TORAX DENTRO DE LA NORMALIDAD.

ATENTAMENTE



ATENTAMENTE
DR. NEHEMIAS VALDIVIEZO TOLEDO
MEDICO RADIOLOGO
CED. DE ESP. 6982961.



220615082452
MARTINEZ FERRETIZ MARCELINO
29/04/1995
Masculino
RADIOLOGIA
ATENCIÓN MÉDICA INTEGRAL DIAGNÓSTICA

2206150824522
15/06/2022
2206150824522
Admin



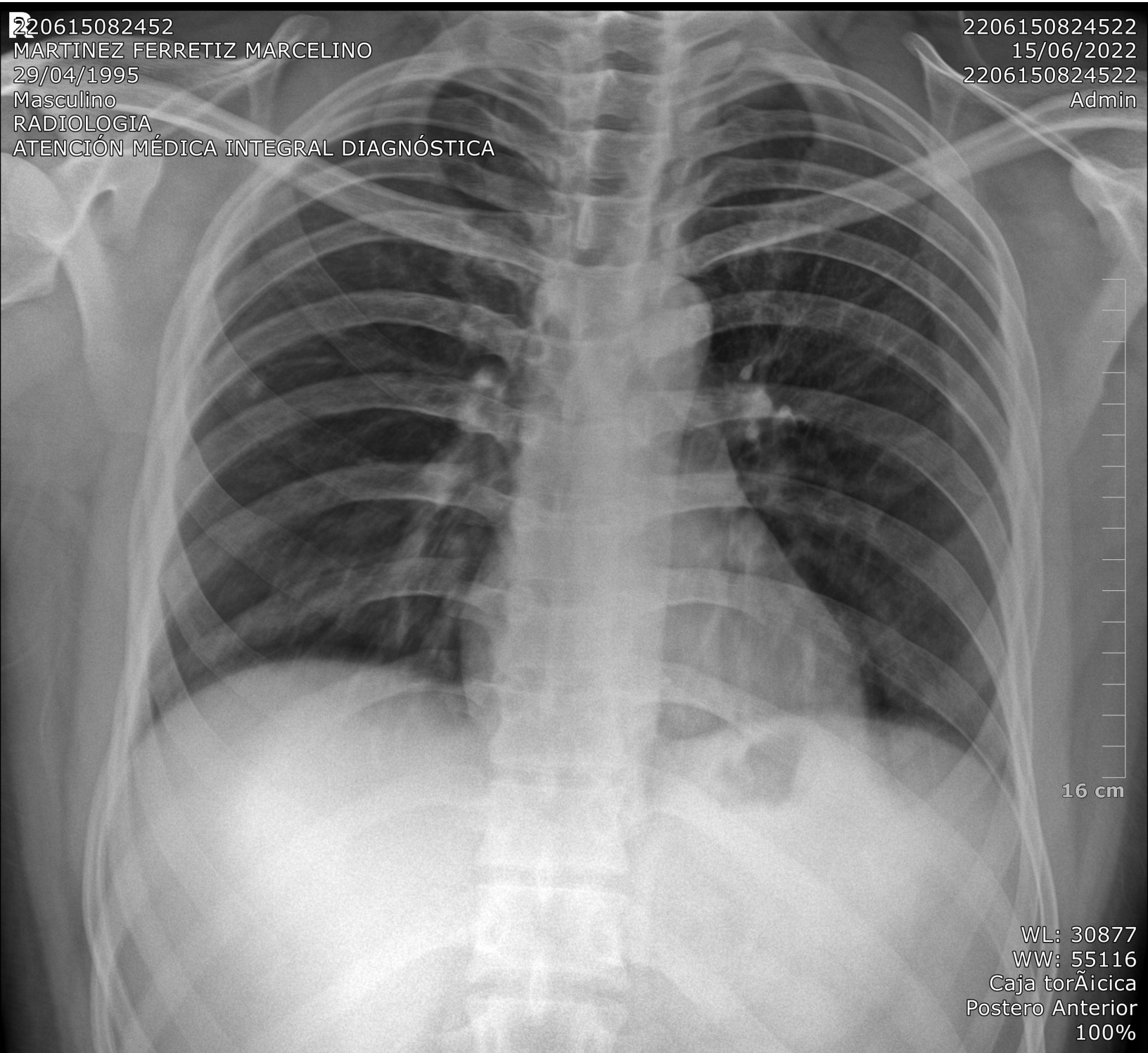

WL: 30877
WW: 55116
Caja torácica
Postero Anterior
100%

220615082452

MARTINEZ FERRETIZ MARCELINO

29/04/1995

Masculino

RADIOLOGIA

ATENCIÓN MÉDICA INTEGRAL DIAGNÓSTICA

2206150824521

15/06/2022

2206150824521

Admin

21 cm

WL: 30877

WW: 55116

Columna lumbar

Antero Posterior

100%

R

220615082452

2206150824521

MARTINEZ FERRETIZ MARCELINO

15/06/2022

29/04/1995

2206150824521

Masculino

Admin

RADIOLOGIA

ATENCIÓN MÉDICA INTEGRAL DIAGNÓSTICA



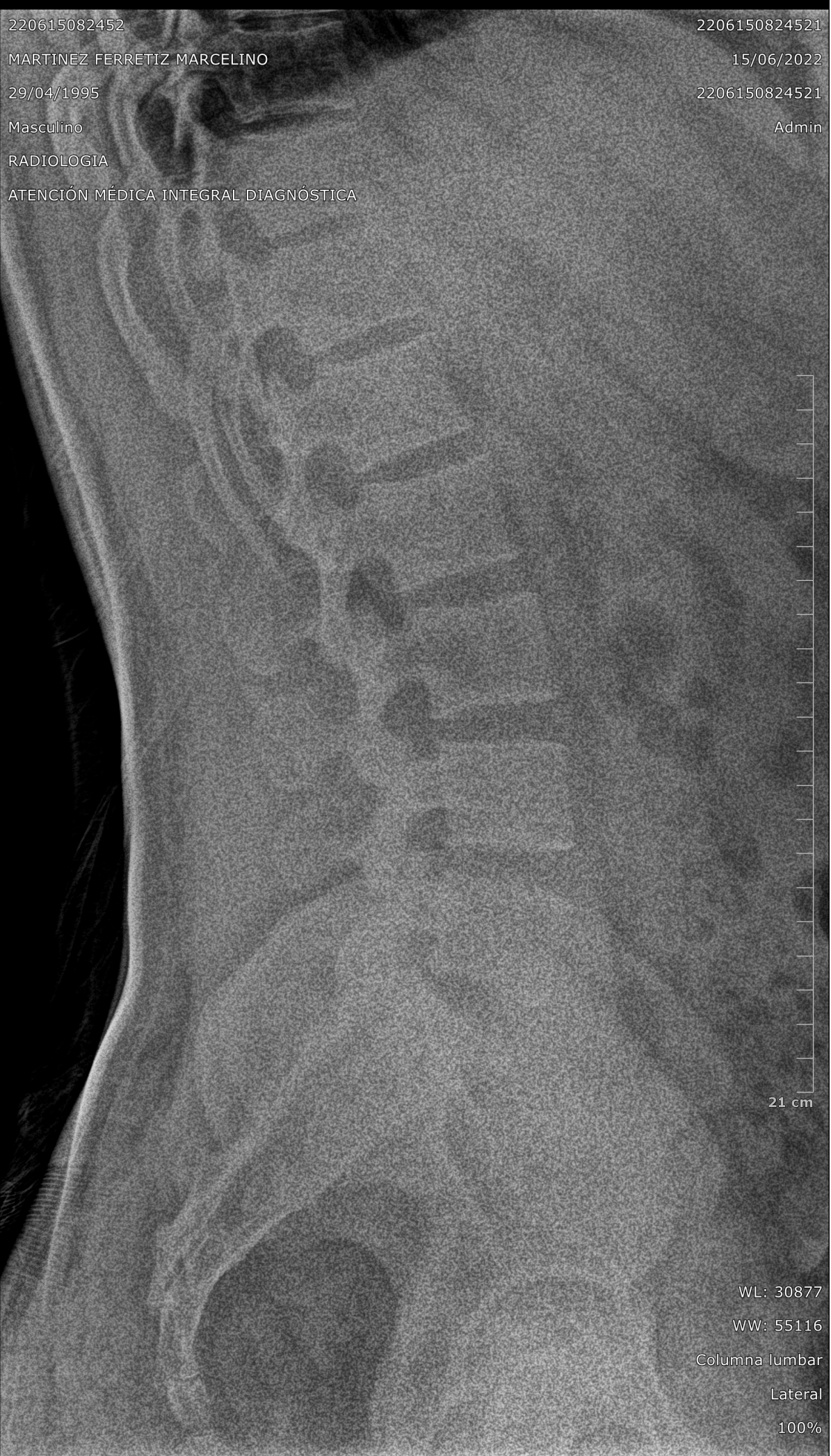

21 cm

WL: 30877

WW: 55116

Columna lumbar

Lateral

100%