

INTERPRETACION

Nombre: Marcelino Martínez Ferretiz
Edad: 27 años

Fecha: 20/06/2022

Ritmo: Sinusal

Frecuencia cardíaca: 75 lpm

Segmento PR: 0.12 seg

QRS: 0.04 seg

AQRS: + 60 grados

QTc: 386 mseg

rSVI-RsV6. Sin alteración de la repolarización ventricular. R-R irregular.

Diagnóstico: Electrocardiograma con arritmia sinusal respiratoria (normal).



Dr. José Linares Avila
Medicina Interna
Cardiología clínica
Cardiología intervencionista

Dr. José Linares Avila
Medicina Interna
Cardiología clínica
Cardiología intervencionista
Ced. 1181572 / 11855696

COR SALUTE.



AUTO 5mm/mV

Sólo fecha

HR

PR Interval

P Duration

QRS Duration

T Duration

QT/QTc

P/QRS/T Ax

R(V5)/S(V1)

R(V5)+S(V1)



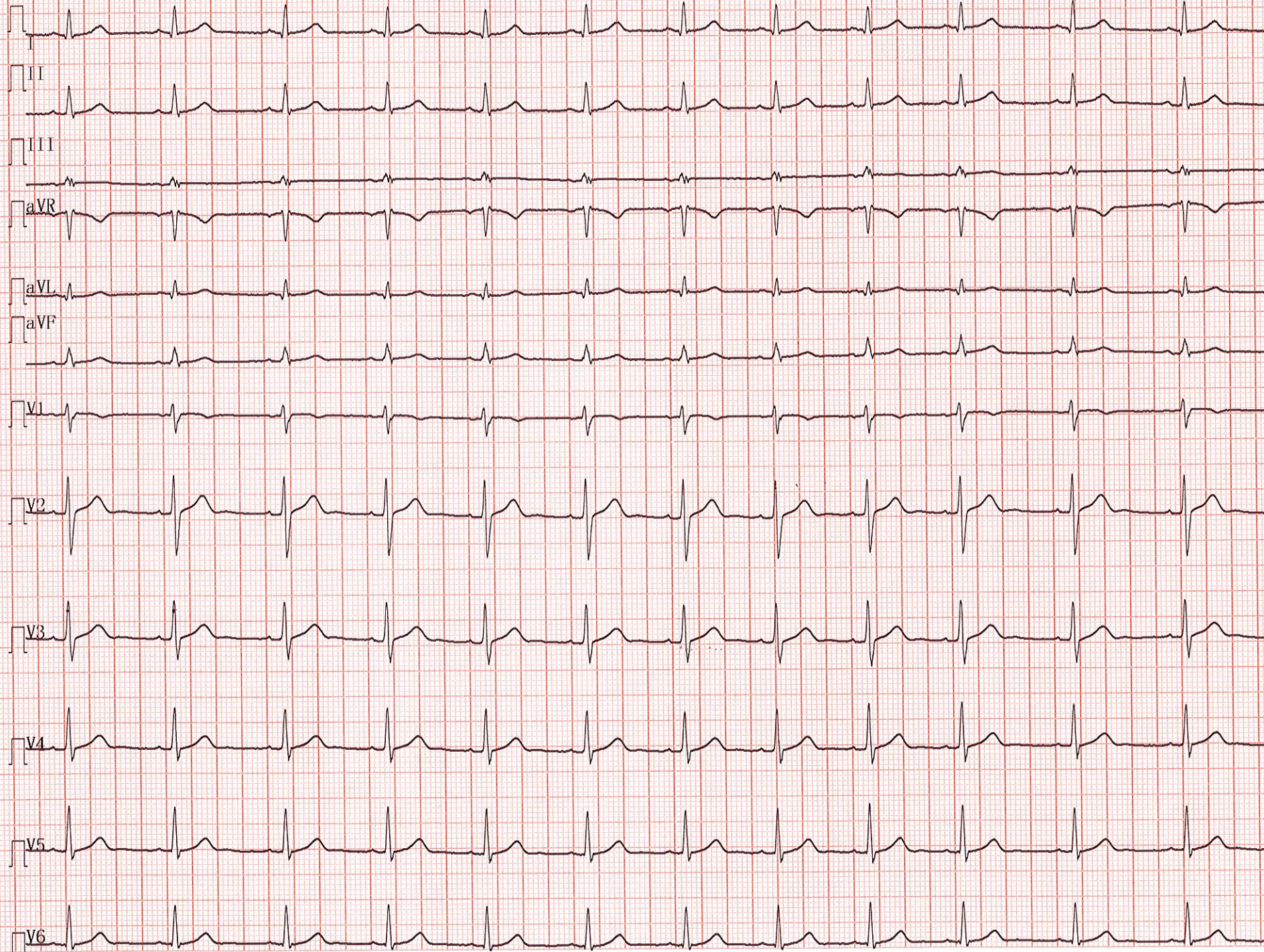

LEBEN

2022-06-15 22:37

Nombre: martinez ferretiz

Sexo : M Edad: 27

Unidad: 1

Pieza N°:

Cama N°:

ID:

Operador: montse

Custom1:

Custom2:

Custom3:

<< Conclusión >>

Médico: _____