## EXAMEN DE ESPIROMETRIA

EMPRESA: PLASTIGAS

NOMBRE: HERNANDEZ SANTIAGO PANFILA

	 BTL-08 Spiro	Médico: GUZMAN LETICIA Certificado a: GRUPO MEDICO AMI MAGUEY , SAN LUIS POTOSI, MEXICO
	<b>HERNANDEZ SANTIAGO PANFILA</b>	
	Fecha del Examen: 15/06/2022 09:10 a. m.	
	Identificación del paciente.: <b>Espirometría forzada (FVC)</b>	

Sexo: Femenino	Fecha de nacimiento: 01/06/1959 (63.0 Años)	Tipo: Mexicano
Peso: 62 kg	Altura: 150 cm	



fecha / hora				15/06/2022 09:10 a. m. PRE		15/06/2022 09:11 a. m. PRE		15/06/2022 09:11 a. m. PRE	
medicamento									
parámetro	unidad	Pred	LLN	Medida	% Pred	Medida	% Pred	Medida	% Pred
FVC	l	2.36	1.80	2.94	126	2.74	116	2.64	112
FEV1	l	1.69	1.41	2.29	121	2.28	120	2.24	118
PEF	l / s	-	-	5.13	-	4.81	-	3.98	-
FEV1/FVC	%	80.52	69.04	78.03	97	83.10	103	84.55	105
MMEF	l / s	1.61	0.90	2.16	119	2.66	147	2.76	152
MEF75	l / s	-	-	5.00	-	4.69	-	3.66	-
MEF50	l / s	-	-	3.63	-	3.93	-	3.90	-
MEF25	l / s	0.48	0.19	0.60	125	0.95	197	1.04	216
FIVC	l	-	-	0.01	-	0.05	-	0.02	-
Aax	l * 2 / s	-	-	7.75	-	7.64	-	6.02	-

Interpretación ATS: espirometría normal  
 Predicción: GLI 2012. Examinado de acuerdo con las recomendaciones ATS/ERS 2005.  
 En la repetición: -FVC +FEV1 -ACC3, Aceptabilidad: +EV 0.112l +TEX 6.9s -Plateau

**DX: ESPIROMETRIA DENTRO DE LOS PARAMETROS NORMALES**



**PACIENTE:** HERNANDEZ SANTIAGO PANFILA      **FECHA:** 16-06-2022  
**FECHA NACIMIENTO:** 01-06-1959      **EDAD:** 63  
**ESTUDIO:**      **CONVENIO:** PLASTIGAS  
**MEDICO:**      **EPISODIO:**  
RAYOS X DE COLUMNA LUMBAR ANTEROPOSTERIOR Y LATERAL.

Columna lumbar con rotoescoliosis leve de convexidad derecha, apice en L3 (ángulo de 7 grados). Rectificación de la lordosis. Sin desplazamiento anterior o posterior de cuerpos vertebrales. Angulo lumbosacro en limite normal. Cuerpos vertebrales normales en número, morfología y tamaño. Osteofitos marginales anterolaterales. Elementos posteriores sin alteraciones. Espacios intersomaticos así como anchura del canal medular dentro de la normalidad. Imagen del sacro de morfología y densidad normal. Afilamiento gradual. Articulación sacro iliaca bilateral sin alteraciones. Basculación pélvica, diferencia de 15 mm, de menor altura el iliaco derecho. El resto de estructuras óseas y tejidos blandos visibles de morfología y densidad normal.

**IMPRESIÓN DIAGNÓSTICA.**

IMAGEN DE COLUMNA LUMBAR CON ROTOESCOLIOSIS GRADO I (MENOR A 10 GRADOS) DE CONVEXIDAD DERECHA. RECTIFICACIÓN DE LA LORDOSIS. CAMBIOS OSTEOARTROSICOS O DEGENERATIVOS LEVES. BASCULACIÓN PELVICA, DIFERENCIA DE 15 MM, DE MENOR ALTURA EL ILIACO DERECHO.

**RAYOS X DE TORAX POSTEROANTERIOR.**

Morfología torácica conservada. Lo valorable de tejidos blandos superficiales normales. Columna dorsal con leve escoliosis de convexidad izquierda y osteofitos marginales, demás estructuras óseas de morfología y densidad normal. Ambos hemidiafragmas de situación y morfología normal. Senos costofrenicos y cardiofrenicos libres. Parénquima pulmonar bilateral con neumatización normal, sin zonas de consolidación ni reforzamiento de la trama vascular. Hilios de situación y morfología normal. Tráquea central. Sin ensanchamiento mediastinal que sugiera crecimientos ganglionares. Silueta cardiaca de situación, tamaño y morfología normal.

**IMPRESIÓN DIAGNOSTICA.**

COLUMNA DORSAL CON LEVE ESCOLIOSIS DE CONVEXIDAD IZQUIERDA Y CAMBIOS OSTEOARTROSICOS O DEGENERATIVOS INICIALES. EL RESTO DE LA IMAGEN DEL TORAX DENTRO DE LA NORMALIDAD.



ATENTAMENTE

ATENTAMENTE  
DR. NEHEMIAS VALDIVIEZO TOLEDO  
MEDICO RADIOLOGO  
CED. DE ESP. 6982961.



220615075709  
HERNANDEZ SANTIAGO PANFILA  
01/06/1959  
Masculino  
RADIOLOGIA  
ATENCIÓN MÉDICA INTEGRAL DIAGNÓSTICA

2206150757092  
15/06/2022  
2206150757092  
Admin



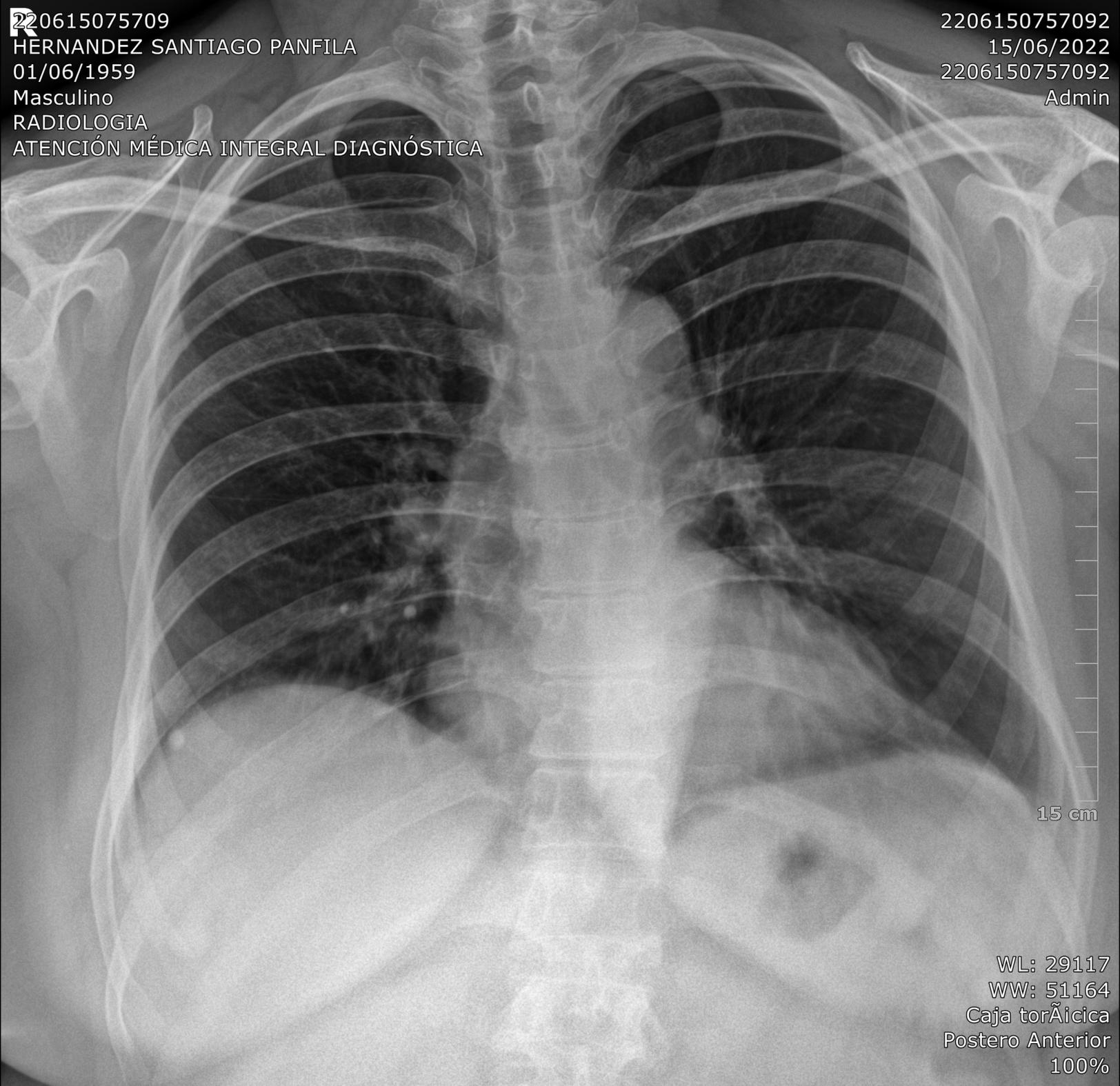

15 cm

WL: 29117  
WW: 51164  
Caja torÁicica  
Postero Anterior  
100%

220615075709

HERNANDEZ SANTIAGO PANFILA

01/06/1959

Masculino

RADIOLOGIA

ATENCIÓN MÉDICA INTEGRAL DIAGNÓSTICA

2206150757091

15/06/2022

2206150757091

Admin



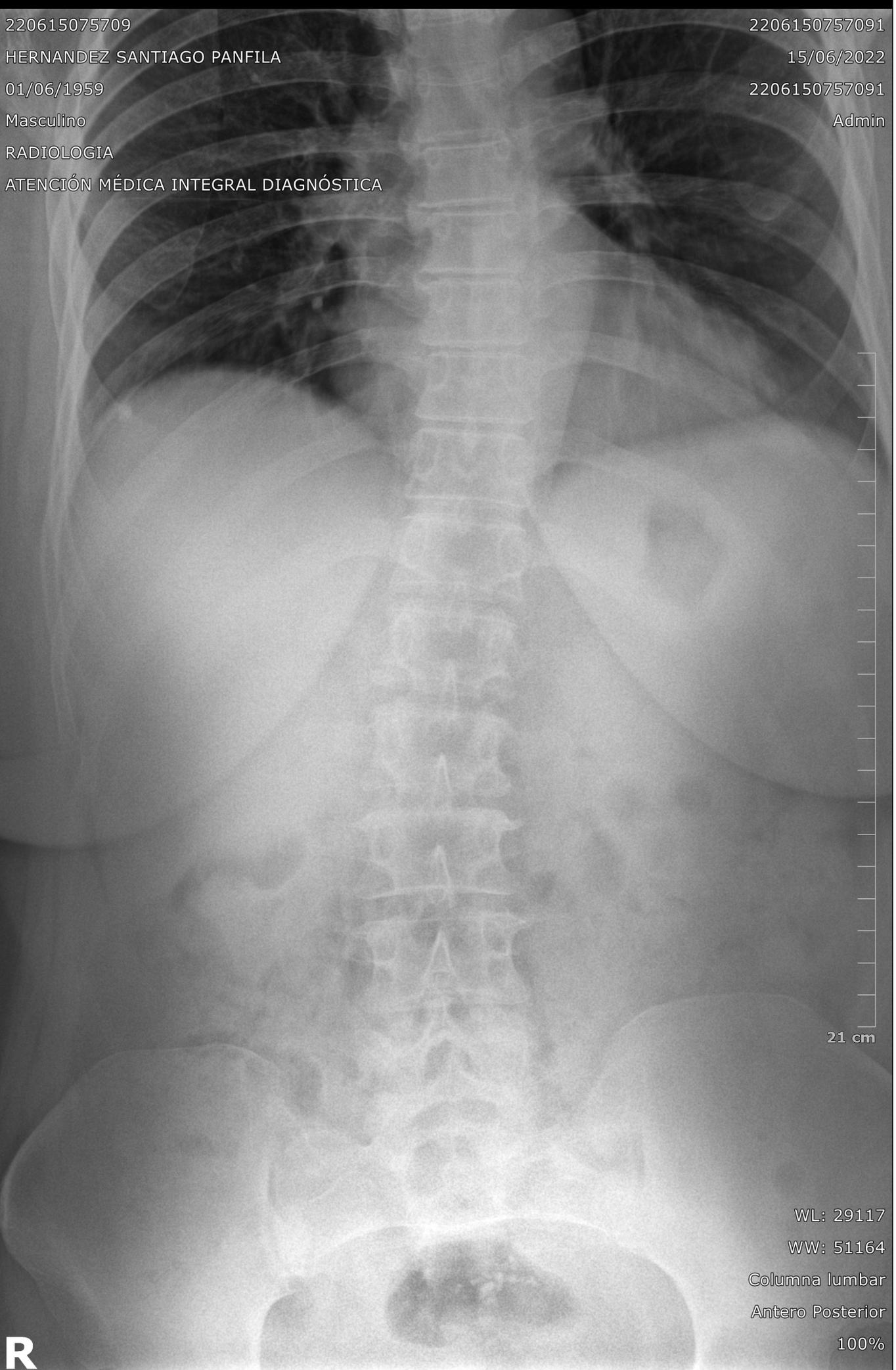

21 cm

WL: 29117

WW: 51164

Columna lumbar

Antero Posterior

100%

R

220615075709

HERNANDEZ SANTIAGO PANFILA

01/06/1959

Masculino

RADIOLOGIA

ATENCIÓN MÉDICA INTEGRAL DIAGNÓSTICA

2206150757091

15/06/2022

2206150757091

Admin



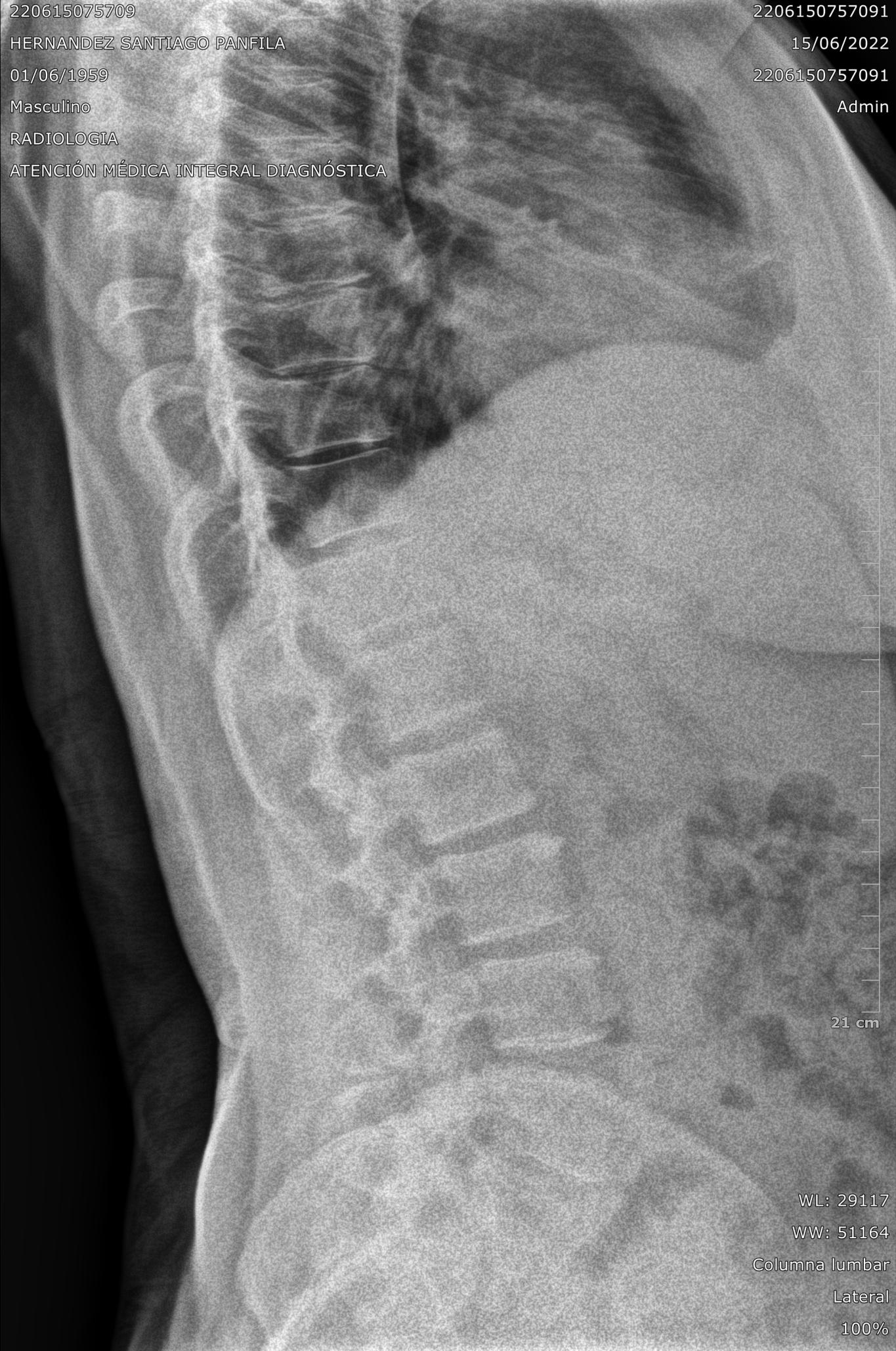

21 cm

WL: 29117

WW: 51164

Columna lumbar

Lateral

100%