

EXAMEN DE ESPIROMETRIA

EMPRESA: PLASTIGAS

NOMBRE: GARCIA GAYTAN JOSE ANTONIO

	BTL-08 Spiro	Medico: GUZMAN Certificado a: GRUPO MEDICO AMI AV. CENTRAL, SAN LUIS POTOSI, MEXICO
	GARCIA GAYTAN JOSE ANTONIO	
	Fecha del Examen: 06/06/2022 11:05 p. m.	
	Identificación del paciente: .	
De vencimiento de la espirometra forzada (FVC Ex)		

Sexo: Masculino	Fecha de nacimiento: 06/12/1968 (53.5 Años)	Tipo: Mexicano
Peso: 84.5 kg	Altura: 176 cm	



fecha / hora	06/06/2022 11:05 p. m. PRE		06/06/2022 11:06 p. m. PRE		06/06/2022 11:06 p. m. PRE				
medicamento	unidad	Pred	LLN	Medida	% Pred	Medida	% Pred	Medida	% Pred
FVC	l	4.38	3.45	4.53	103	4.23	97	4.29	98
FEV1	l	3.48	2.68	3.61	104	3.39	97	3.59	103
PEF	l/s	-	-	10.38	-	7.88	-	8.97	-
FEV1/FVC	%	79.51	69.14	79.76	100	80.05	101	83.69	105
MMEF	l/s	3.15	1.65	3.31	105	3.27	104	3.95	126
MEF75	l/s	-	-	8.63	-	7.53	-	8.50	-
MEF50	l/s	-	-	4.08	-	4.86	-	5.11	-
MEF25	l/s	1.07	0.48	1.26	118	1.17	109	1.59	148
Aex	l^2/s	-	-	19.97	-	17.02	-	19.84	-

Interpretación ATS: espirometria normal
 Predicción: GLI 2012. Examinado de acuerdo con las recomendaciones ATS/ERS 2005.
 En la repetición: -FVC +FEV1 -ACC3, Aceptabilidad: +EV 0.124l +TEX 6.4s -Plateau

Calibración: 02/05/2022 / 003000035511 Firma: Impreso: 06/06/2022
 ATP: 31/813/26 [°C/Imbar/%] Copyright © BTL Industries Ltd. 2017
 BTL CardioPoint 2.33.153.0 | F/W: 194 | SpiroOxig... 9.15.12.25 Licenciado a: GRUPO MEDICO AMI

DX: ESPIROMETRIA NORMAL



Leticia Guzman Carbajal
 MEDICO CIRUJANO
 CED. PROF. 3912072
 U.A.S.L.P.
 S.S.A 6203-2010 M.C.



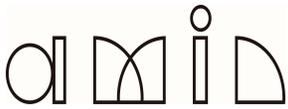

LETICIA GUZMÁN CARBAJAL

MEDICO CIRUJANO

CED. PROF. 3912072 U.A.S.L.P. S.S.A 6203-2010 M.C.

CALLE MAGUEY 175-A COL. CASANOVA C.P. 78397

TEL. 444 772.5780 CEL. 444 453.6404



PACIENTE: GARCIA GAYTAN JOSE ANTONIO **FECHA:** 07-06-2022

FECHA NACIMIENTO: 08-12-1968 **EDAD:** 53

ESTUDIO: **CONVENIO:** PLASTIGAS

MEDICO: **EPISODIO:**

RAYOS X DE COLUMNA LUMBAR ANTEROPOSTERIOR Y LATERAL.

Columna lumbar con rotoescoliosis leve de convexidad derecha, apice en L3 (ángulo de 7 grados).

Rectificación de la lordosis. Sin desplazamiento anterior o posterior de cuerpos vertebrales. Angulo lumbosacro en limite normal. Cuerpos vertebrales normales en número, morfología y tamaño.

Espículas oseas marginales anterolaterales de L2 a L4. Elementos posteriores sin alteraciones.

Disminuido el espacio intervertebral de L5/S1, demás espacios intersomaticos así como anchura del canal medular dentro de la normalidad. Imagen del sacro de morfología y densidad normal. Afilamiento gradual.

Articulación sacro iliaca bilateral sin alteraciones. El resto de estructuras óseas y tejidos blandos visibles de morfología y densidad normal.

IMPRESIÓN DIAGNÓSTICA. IMAGEN DE COLUMNA LUMBAR CON ROTOESCOLIOSIS GRADO I

(MENOR A 10 GRADOS) DE CONVEXIDAD DERECHA. RECTIFICACIÓN DE LA LORDOSIS.

CAMBIOS OSTEOARTROSICOS O DEGENERATIVOS INICIALES.

DISMINUIDO EL ESPACIO INTERTEBRAL DE L5/S1 PROBABLE POR DEGENERACIÓN DISCAL.

RAYOS X DE TORAX POSTEROANTERIOR.

Morfología torácica conservada. Lo valorable de tejidos blandos superficiales normales. Columna dorsal con osteofitos marginales en cuerpos vertebrales, demás estructuras óseas de morfología y densidad normal. Ambos hemidiafragmas de situación y morfología normal. Senos costofrenicos y cardiofrenicos libres.

Parénquima pulmonar bilateral con neumatización normal, sin zonas de consolidación ni reforzamiento de la trama vascular. Hilios de situación y morfología normal.

Tráquea central. Sin ensanchamiento mediastinal que sugiera crecimientos ganglionares. Silueta cardiaca de situación, morfología y tamaño normal.

IMPRESIÓN DIAGNOSTICA.

COLUMNA DORSAL CON CAMBIOS OSTEOARTROSICOS O DEGENERATIVOS LEVES.

EL RESTO DE LA IMAGEN DEL TORAX DENTRO DE LA NORMALIDAD.

ATENTAMENTE

ATENTAMENTE
DR. NEHEMIAS VALDIVIEZO TOLEDO
MEDICO RADIOLOGO
CED. DE ESP. 6982961.



220606145630
GARCIA GAYTAN JOSE ANTONIO
08/12/1968
Masculino
RADIOLOGIA
ATENCIÓN MÉDICA INTEGRAL DIAGNÓSTICA

2206061456301
06/06/2022
2206061456301
Admin



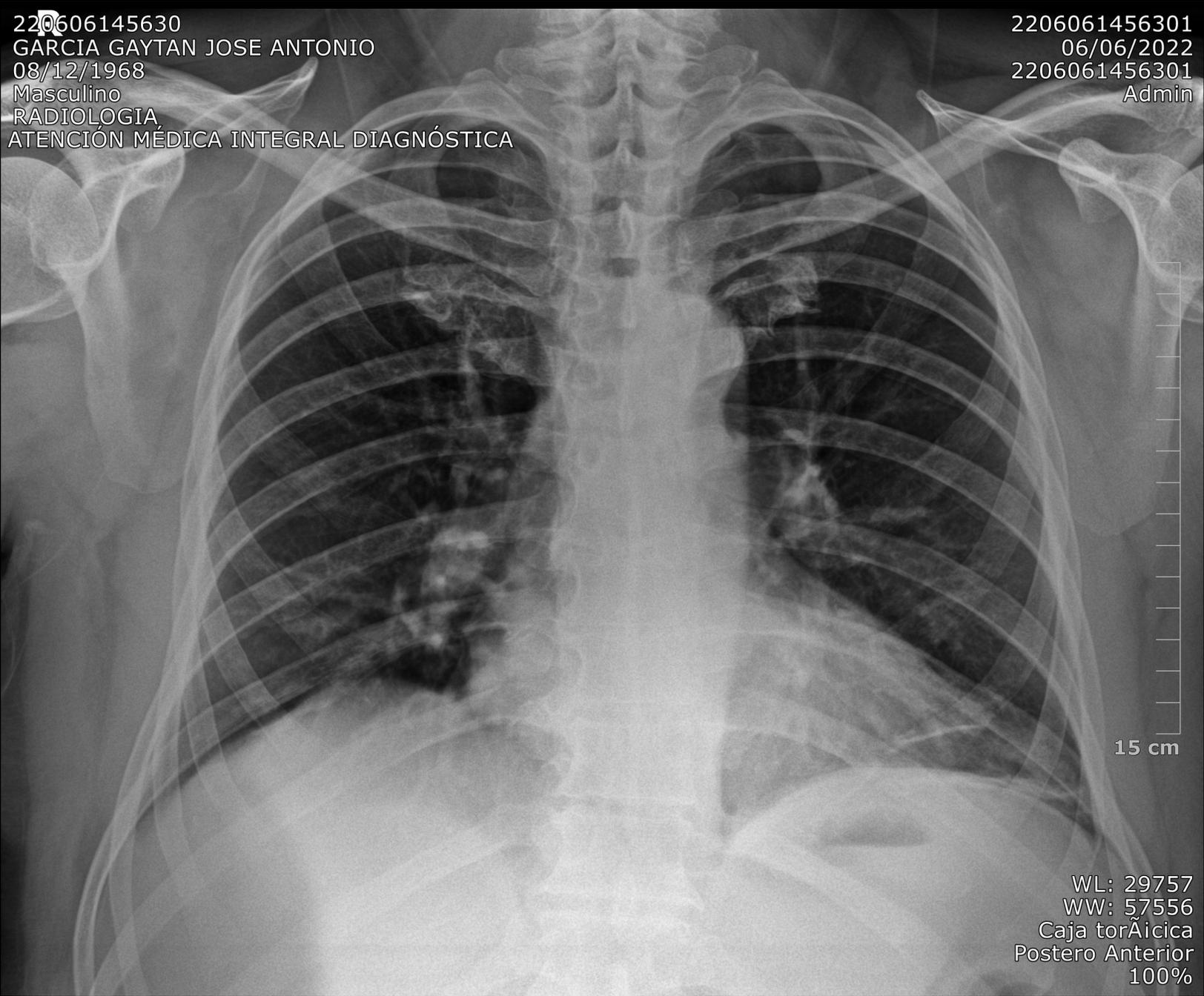

WL: 29757
WW: 57556
Caja torÁtica
Postero Anterior
100%

220606145630

2206061456302

GARCIA GAYTAN JOSE ANTONIO

06/06/2022

08/12/1968

2206061456302

Masculino

Admin

RADIOLOGIA

ATENCIÓN MÉDICA INTEGRAL DIAGNÓSTICA



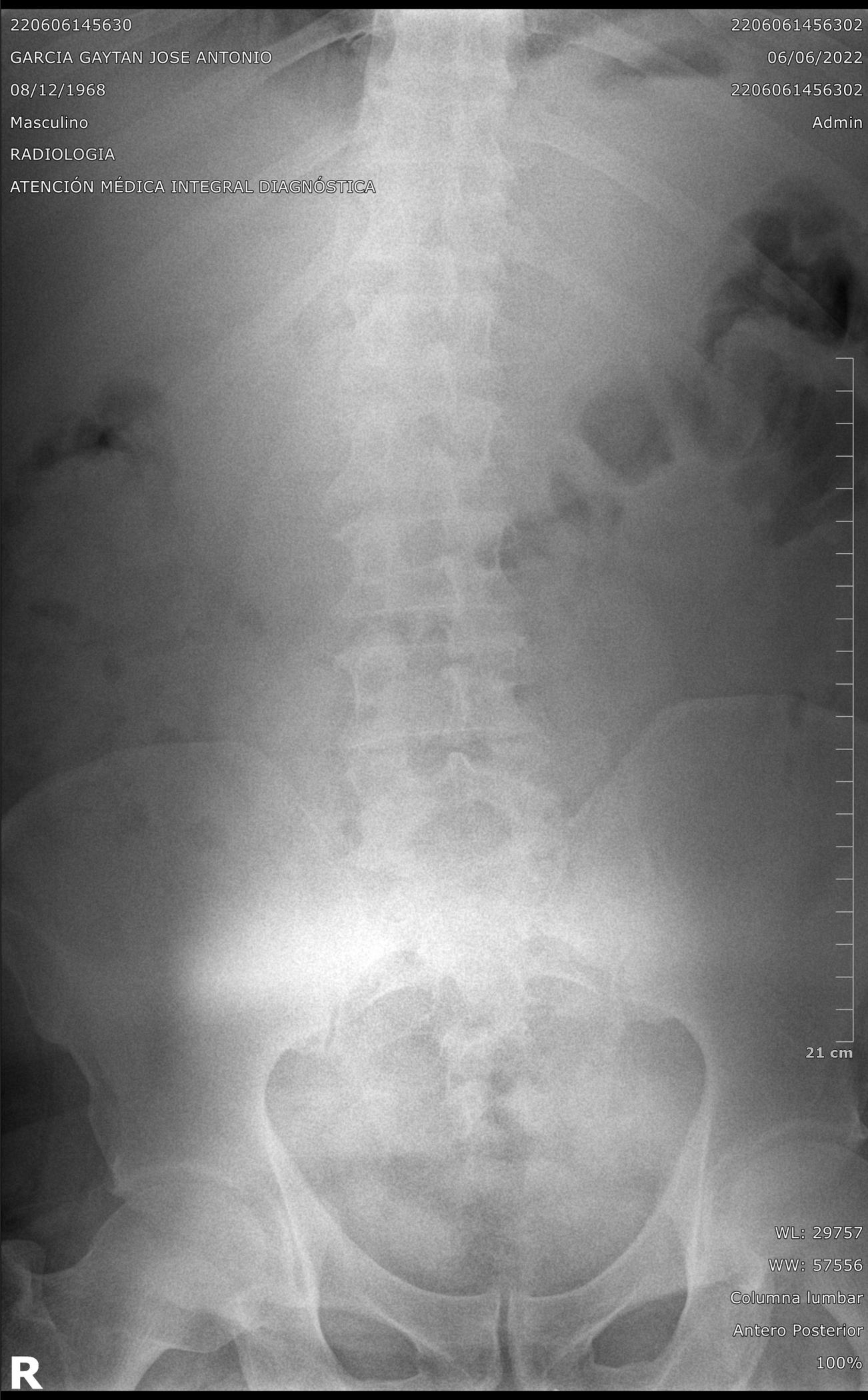

21 cm

WL: 29757

WW: 57556

Columna lumbar

Antero Posterior

100%

R

220606145630

GARCIA GAYTAN JOSE ANTONIO

08/12/1968

Masculino

RADIOLOGIA

ATENCIÓN MÉDICA INTEGRAL DIAGNÓSTICA

2206061456302

06/06/2022

2206061456302

Admin



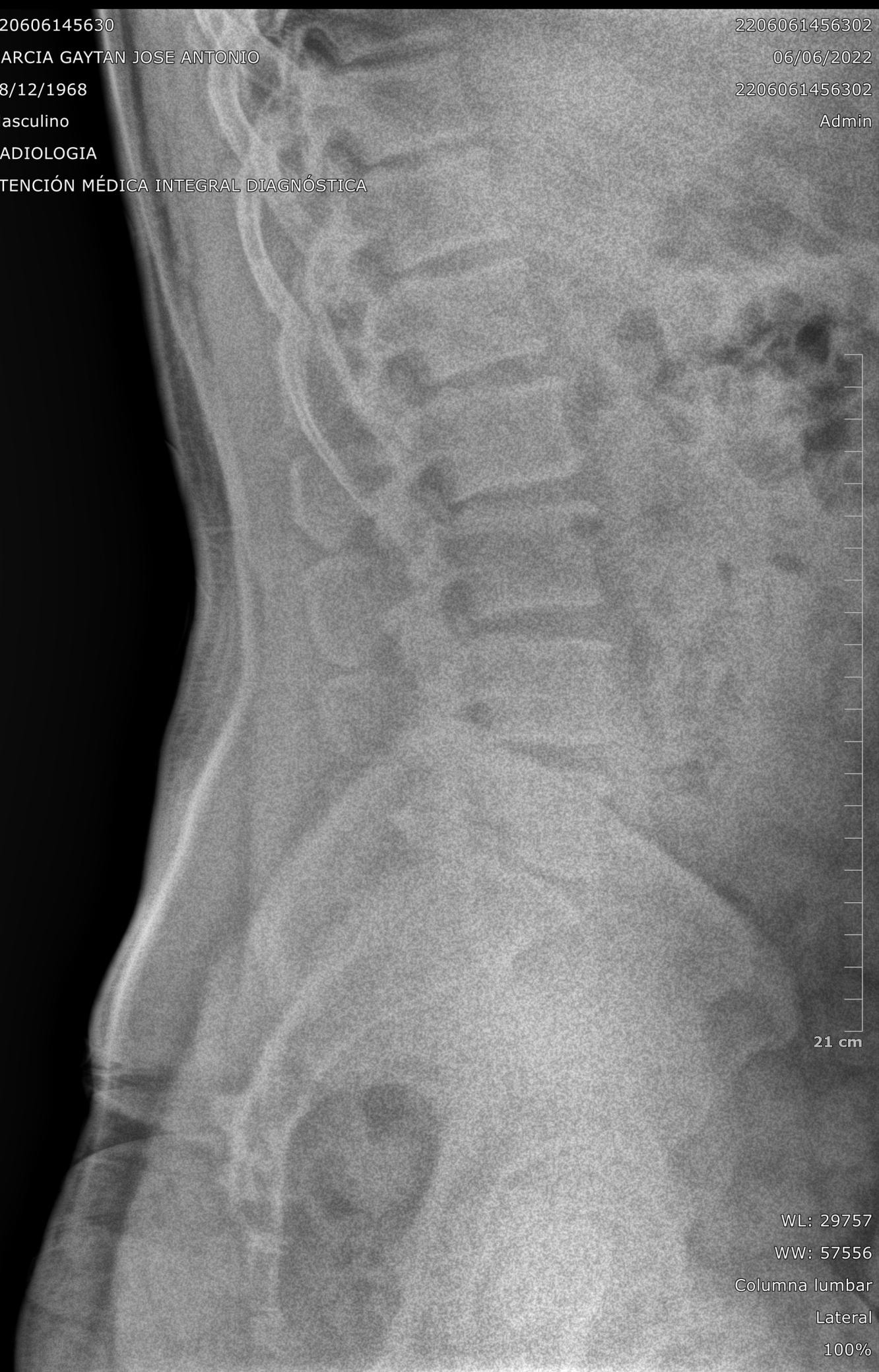

21 cm

WL: 29757

WW: 57556

Columna lumbar

Lateral

100%