



LETICIA GUZMÁN CARBAJAL

MEDICO CIRUJANO

CED. PROF. 3912072 U.A.S.L.P. S.S.A 6203-2010 M.C.

CALLE MAGUEY 175-A COL. CASANOVA C.P. 78397



EXAMEN DE ESPIROMETRIA

EMPRESA: PLASTIGAS

NOMBRE: DAVALOS RAMIREZ ROGELIO MISAEL

	BTL-08 Spiro		Médico: GUZMAN						
	DAVALOS RAMIREZ ROGELIO MISAEL		Certificado a: GRUPO MEDICO AMI						
	Fecha del Examen: 06/06/2022 03:29 p. m.		AV. CENTRAL, SAN LUIS POTOSI, MEXICO						
	Identificación del paciente:..								
De vencimiento de la espirometría forzada (FVC Ex)									
Sexo: Masculino		Fecha de nacimiento: 12/04/1999 (23.2 Años)		Tipo: Mexicano					
Peso: 69 kg		Altura: 169 cm		Fumador: 1 cigarrillos / día					
FVC		Tiempo (s)							
fecha / hora		06/06/2022 03:29 p. m.		06/06/2022 03:29 p. m.		06/06/2022 03:30 p. m.			
medicamento		PRE		PRE		PRE			
parámetro	unidad	Pred	LLN	Medida	% Pred	Medida	% Pred	Medida	% Pred
FVC									
FVC	l	4.52	3.70	6.03	134	5.90	131	6.03	133
FEV1	l	3.88	3.13	5.48	141	5.22	135	5.35	138
PEF	l / s	-	-	16.85	-	15.55	-	13.65	-
FEV1/FVC	%	86.33	75.51	90.82	105	88.48	102	88.77	103
MMEF	l / s	4.31	2.78	8.64	201	6.33	147	7.61	177
MEF75	l / s	-	-	16.34	-	13.14	-	12.54	-
MEF50	l / s	-	-	10.39	-	8.14	-	8.57	-
MEF25	l / s	2.02	1.13	3.59	178	2.90	144	4.36	216
Aex	l ^ 2 / s	-	-	53.25	-	41.98	-	44.39	-

Interpretación ATS: espirometría normal

Predicción: GLI 2012. Examinado de acuerdo con las recomendaciones ATS/ERS 2005.

En la repetición: +FVC +FEV1 -ACC3, Aceptabilidad: +EV 0.185l -TEX 4.8s -Plateau

DX: ESPIROMETRIA DENTRO DE LOS PARAMETROS NORMALES



Leticia Guzman Carbajal
MEDICO CIRUJANO
CED. PROF. 3912072
U.A.S.L.P.
S.S.A 6203-2010 M.C.

CONSEJO NACIONAL DE NEUMOLOGIA AVAL: CNN-22-01-2017

FOLIO: 2017-009



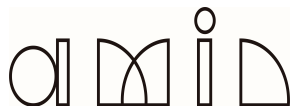

LETICIA GUZMÁN CARBAJAL

MEDICO CIRUJANO

CED. PROF. 3912072 U.A.S.L.P. S.S.A 6203-2010 M.C.

CALLE MAGUEY 175-A COL. CASANOVA C.P. 78397

TEL. 444 772.5780 CEL. 444 453.6404



PACIENTE: DAVALOS RAMIREZ ROGELIO MISAE **FECHA:** 07-06-2022

FECHA NACIMIENTO: 12-04-1999 **EDAD:** 23

ESTUDIO: **CONVENIO:** PLASTIGAS

MEDICO: **EPISODIO:**

RAYOS X DE COLUMNA LUMBAR ANTEROPOSTERIOR Y LATERAL.

Columna lumbar con adecuada alineación. Lordosis conservada. Sin desplazamiento anterior o posterior de cuerpos vertebrales. Angulo lumbosacro en limite normal.

Cuerpos vertebrales normales en número, morfología y tamaño. Bordes regulares. Elementos posteriores sin alteraciones. Espacios intersomaticos así como anchura del canal medular dentro de la normalidad.

Imagen del sacro de morfología y densidad normal. Afilamiento gradual. Articulación sacro iliaca bilateral sin alteraciones.

El resto de estructuras óseas y tejidos blandos visibles de morfología y densidad normal.

IMPRESIÓN DIAGNÓSTICA.

IMAGEN DE COLUMNA LUMBOSACRA CON ADECUADA ALINEACIÓN. LORDOSIS CONSERVADA, SIN ALTERACIÓN ÓSEA.

RAYOS X DE TORAX POSTEROANTERIOR.

Morfología torácica conservada. Lo valorable de tejidos blandos superficiales normales. Estructuras óseas de morfología y densidad normal. Ambos hemidiafragmas de situación y morfología normal.

Senos costofrenicos y cardiofrenicos libres.

Parénquima pulmonar bilateral con neumatización normal, sin zonas de consolidación ni reforzamiento de la trama vascular. Hilios de situación y morfología normal.

Tráquea central. Sin ensanchamiento mediastinal que sugiera crecimientos ganglionares.

Silüeta cardiaca de situación, morfología y tamaño normal.

IMPRESIÓN DIAGNOSTICA.

IMAGEN DEL TORAX DENTRO DE LA NORMALIDAD.

ATENTAMENTE

ATENTAMENTE
DR. NEHEMIAS VALDIVIEZO TOLEDO
MEDICO RADIOLOGO
CED. DE ESP. 6982961.



220606072225

DAVALOS RAMIREZ ROGELIO MISAEL

12/04/1999

Masculino

RADIOLOGIA

ATENCIÓN MÉDICA INTEGRAL DIAGNÓSTICA

2206060722252

06/06/2022

2206060722252

Admin

21 cm

WL: 31347

WW: 57776

Columna lumbar

Antero Posterior

100%

R

220606072225

DAVALOS RAMIREZ ROGELIO MISAEL

12/04/1999

Masculino

RADIOLOGIA

ATENCIÓN MÉDICA INTEGRAL DIAGNÓSTICA

2206060722252

06/06/2022

2206060722252

Admin



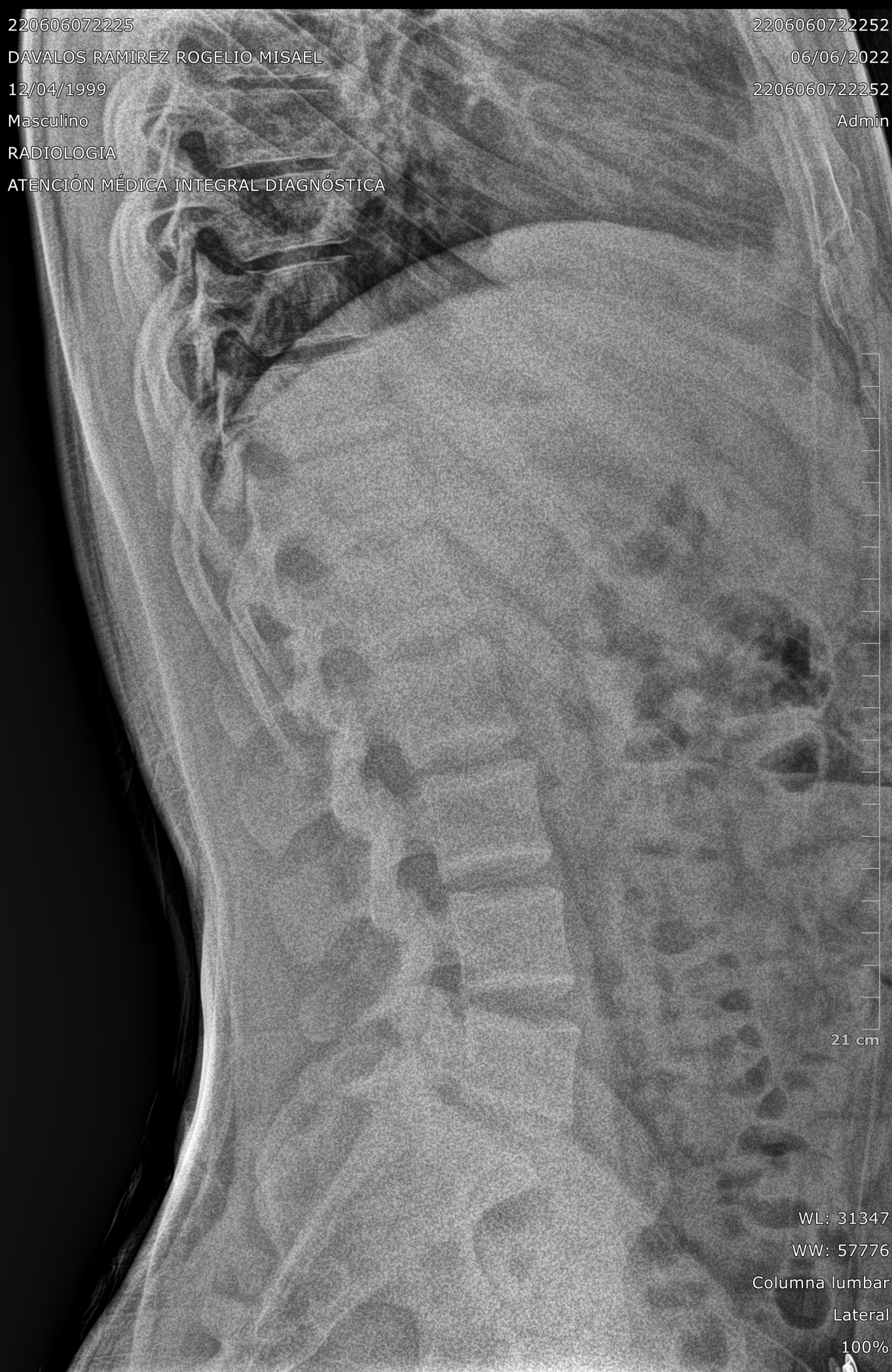

21 cm

WL: 31347

WW: 57776

Columna lumbar

Lateral

100%

220606072225
DAVALOS RAMIREZ ROGELIO MISAE
12/04/1999
Masculino
RADIOLOGIA
ATENCIÓN MÉDICA INTEGRAL DIAGNÓSTICA

2206060722251
06/06/2022
2206060722251
Admin



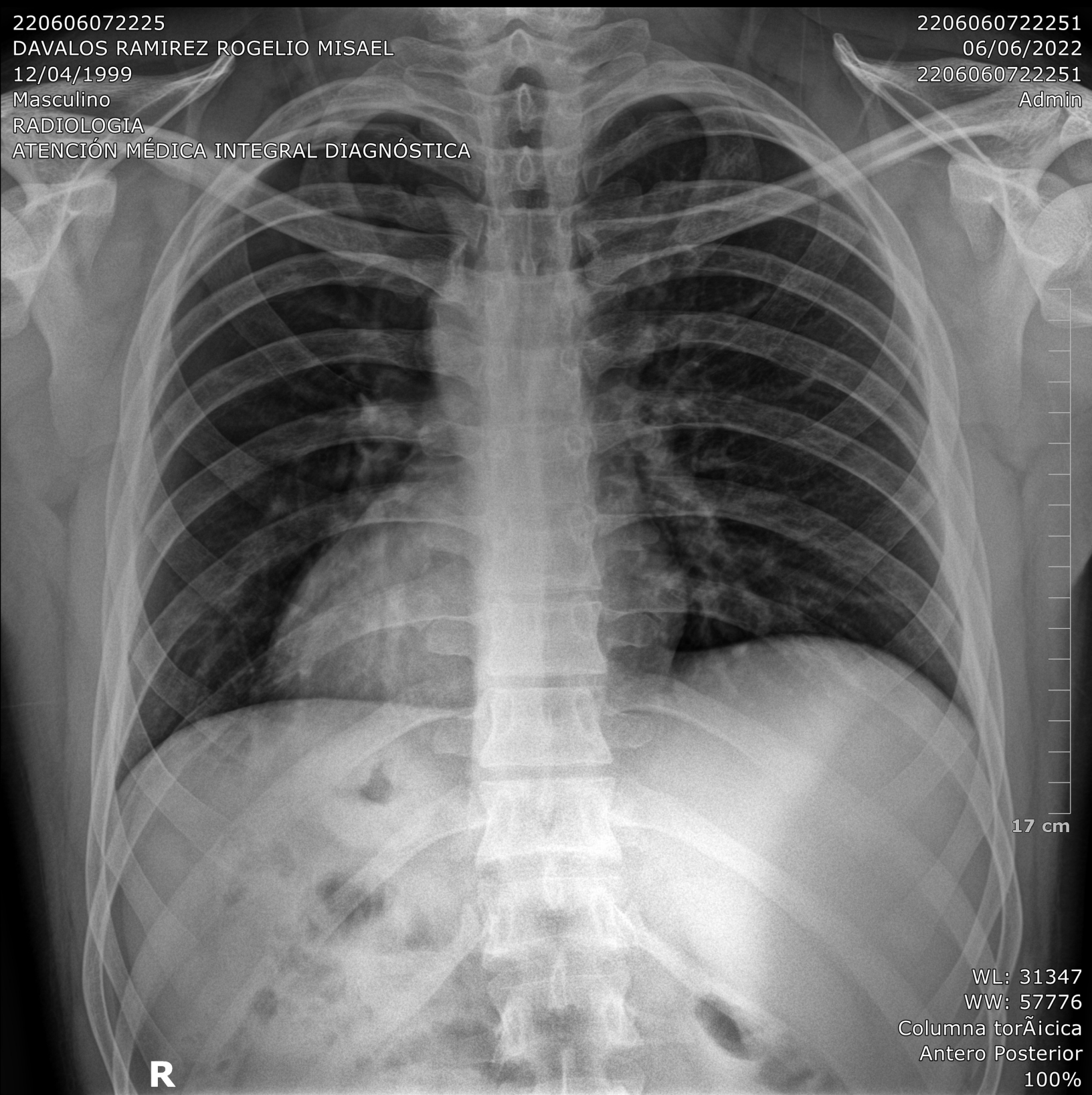

WL: 31347
WW: 57776
Columna torácica
Antero Posterior
100%