

EXAMEN DE ESPIROMETRIA

EMPRESA: PLASTIGAS

NOMBRE: CASTILLO LOPEZ DAVID



BTL-08 Spiro

CASTILLO LOPEZ DAVID

Fecha del Examen: 15/06/2022 09:28 a. m.

Identificación del paciente.:

Espirometría forzada (FVC)

Medico: GUZMAN LETICIA
Certificado a: GRUPO MEDICO AMI
MAGUEY, SAN LUIS POTOSI, MÉXICO

Sexo: Masculino

Fecha de nacimiento: 25/10/1987 (34.6 Años)

Tipo: Mexicano

Peso: 80 kg

Altura: 172 cm



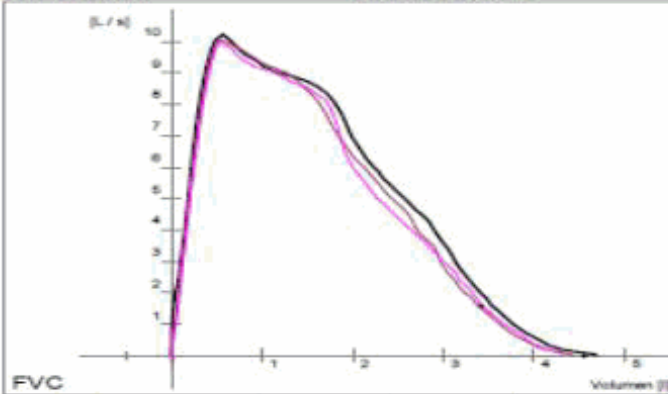

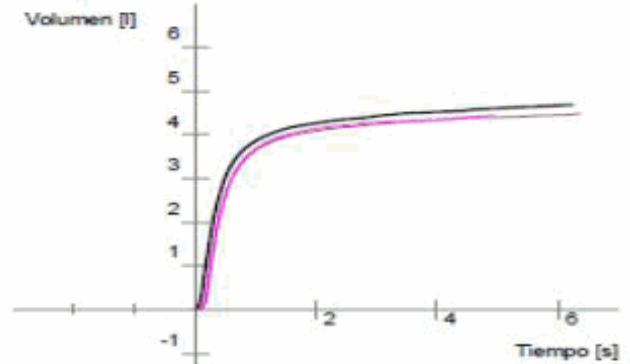

fecha / hora				15/06/2022 09:28 a. m. PRE		15/06/2022 09:28 a. m. PRE		15/06/2022 09:28 a. m. PRE	
medicamento									
parámetro	unidad	Pred	LLN	Medida	% Pred	Medida	% Pred	Medida	% Pred
FVC									
FVC	l	4.55	3.69	4.68	103	4.48	98	4.44	97
FEV1	l	3.78	3.00	3.92	104	3.78	100	3.81	101
PEF	l / s	-	-	10.31	-	10.11	-	10.16	-
FEV1/FVC	%	83.16	73.35	83.65	101	84.29	101	85.82	103
MMEF	l / s	3.90	2.35	4.65	119	4.55	116	4.66	119
MEF75	l / s	-	-	9.03	-	9.21	-	9.06	-
MEF50	l / s	-	-	5.65	-	5.67	-	5.23	-
MEF25	l / s	1.58	0.82	1.72	109	1.70	108	1.96	124
FIVC	l	-	-	0.02	-	0.02	-	0.03	-
Aex	l ^ 2 / s	-	-	23.76	-	22.20	-	21.87	-

Interpretación ATS: espirometría normal

Predicción: GLI 2012. Examinado de acuerdo con las recomendaciones ATS/ERS 2005.

En la repetición: -FVC +FEV1 -ACC3, Aceptabilidad: +EV 0.134l +TEX 6.3s -Plateau

DX: ESPIROMETRIA DENTRO DE LOS PARAMETROS NORMALES



PACIENTE: CASTILLO LOPEZ DAVID **FECHA:** 16-06-2022
FECHA NACIMIENTO: 25-10-1987 **EDAD:** 34
ESTUDIO: **CONVENIO:** PLASTIGAS
MEDICO: **EPISODIO:**
RAYOS X DE COLUMNA LUMBAR ANTEROPOSTERIOR Y LATERAL.

Columna lumbar con adecuada alineación. Lordosis conservada. Sin desplazamiento anterior o posterior de cuerpos vertebrales. Angulo lumbosacro en limite normal.
Cuerpos vertebrales normales en número, morfología y tamaño. Bordes regulares. Elementos posteriores sin alteraciones. Espacios intersomaticos así como anchura del canal medular dentro de la normalidad.
Imagen del sacro de morfología y densidad normal. Afilamiento gradual. Articulación sacro iliaca bilateral sin alteraciones.
El resto de estructuras óseas y tejidos blandos visibles de morfología y densidad normal.

IMPRESIÓN DIAGNÓSTICA.

IMAGEN DE COLUMNA LUMBOSACRA CON ADECUADA ALINEACIÓN. LORDOSIS CONSERVADA, SIN ALTERACIÓN ÓSEA.

RAYOS X DE TORAX POSTEROANTERIOR.

Morfología torácica conservada. Lo valorable de tejidos blandos superficiales normales. Estructuras óseas de morfología y densidad normal. Ambos hemidiafragmas de situación y morfología normal. Senos costofrenicos y cardiofrenicos libres.
Parénquima pulmonar bilateral con neumatización normal, sin zonas de consolidación ni reforzamiento de la trama vascular. Hilios de situación y morfología normal.
Tráquea central. Sin ensanchamiento mediastinal que sugiera crecimientos ganglionares.
Silueta cardiaca de situación, morfología y tamaño normal.

IMPRESIÓN DIAGNOSTICA.

IMAGEN DEL TORAX DENTRO DE LA NORMALIDAD.

ATENTAMENTE





ATENTAMENTE
DR. NEHEMIAS VALDIVIEZO TOLEDO
MEDICO RADIOLOGO
CED. DE ESP. 6982961.

220615082008
CASTILLO LOPEZ DAVID
25/10/1987

Masculino
RADIOLOGIA
ATENCIÓN MÉDICA INTEGRAL DIAGNÓSTICA

2206150820081
15/06/2022

2206150820081
Admin



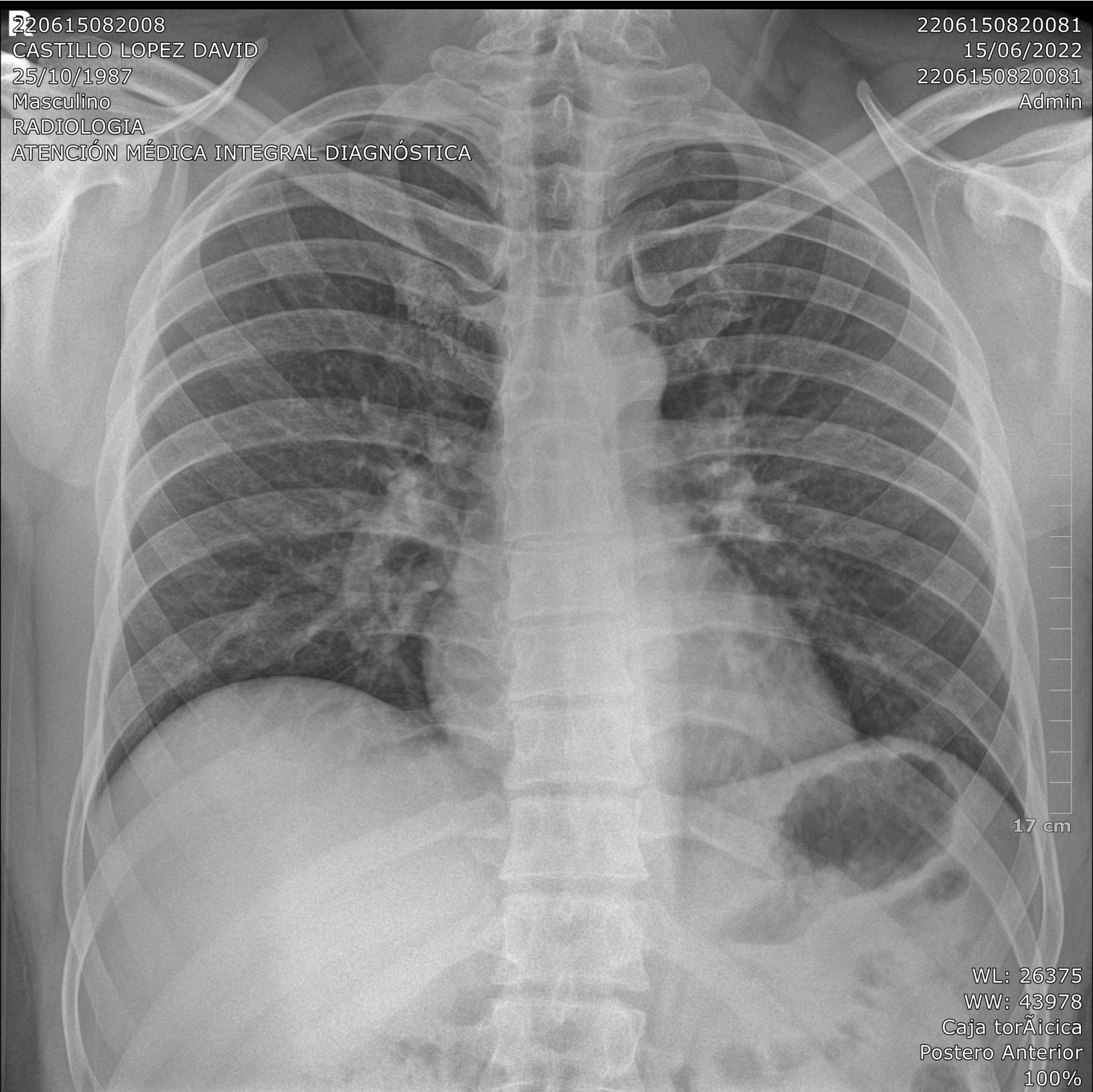

17 cm

WL: 26375
WW: 43978
Caja torácica
Postero Anterior
100%

220615082008

CASTILLO LOPEZ DAVID

25/10/1987

Masculino

RADIOLOGIA

ATENCIÓN MÉDICA INTEGRAL DIAGNÓSTICA

2206150820082

15/06/2022

2206150820082

Admin



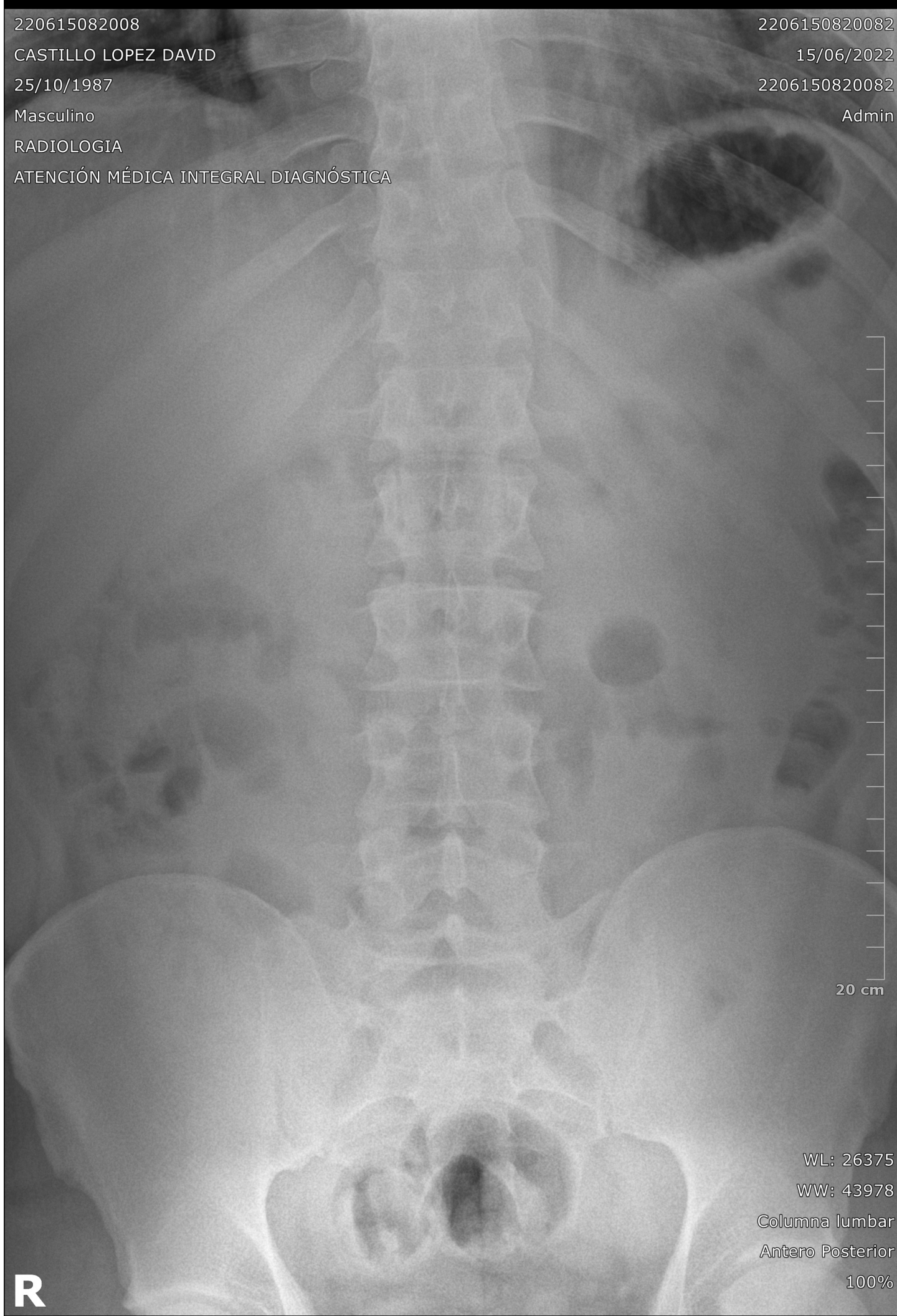

20 cm

WL: 26375

WW: 43978

Columna lumbar

Antero Posterior

100%

R

220615082008

2206150820082

CASTILLO LOPEZ DAVID

15/06/2022

25/10/1987

2206150820082

Masculino

Admin

RADIOLOGIA

ATENCIÓN MÉDICA INTEGRAL DIAGNÓSTICA



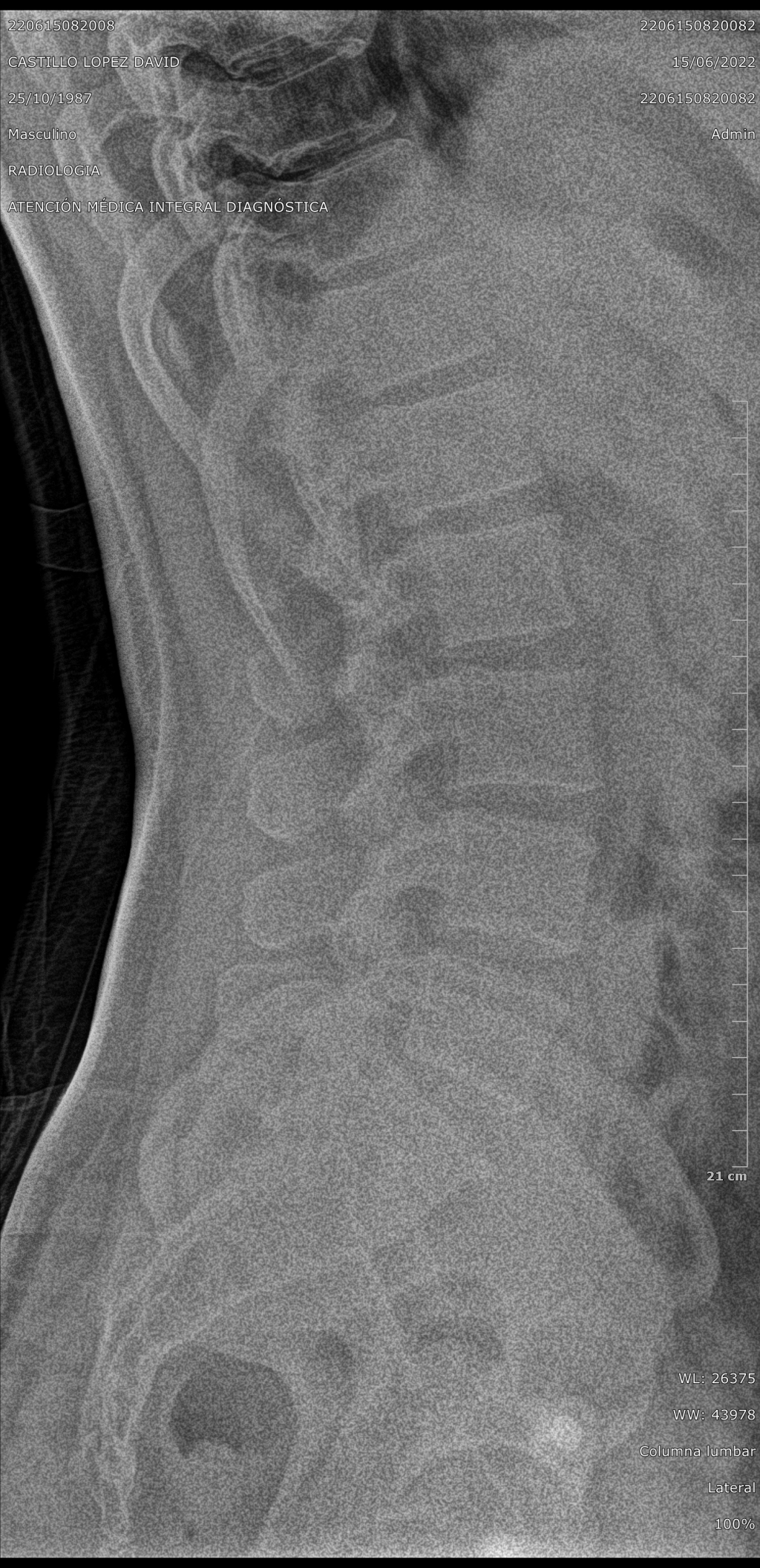

21 cm

WL: 26375

WW: 43978

Columna lumbar

Lateral

100%