



LETICIA GUZMÁN CARBAJAL

MEDICO CIRUJANO

CED. PROF. 3912072 U.A.S.L.P. S.S.A 6203-2010 M.C.

CALLE MAGUEY 175-A COL. CASANOVA C.P. 78397



EXAMEN DE ESPIROMETRIA

EMPRESA: PLASTIGAS

NOMBRE: VARGAS GUEVARA LIZBETH



BTL-08 Spiro
VARGAS GUEVARA LIZBETH
Fecha del Examen: 06/06/2022 03:44 p. m.
Identificación del paciente.:
De vencimiento de la espirometría forzada (FVC Ex)

Médico: GUZMAN
Certificado a: GRUPO MEDICO AMI
AV. CENTRAL, SAN LUIS POTOSI, MEXICO

Sexo: Femenino Fecha de nacimiento: 14/09/1981 (40.7 Años) Tipo: Mexicano
Peso: 72 kg Altura: 152 cm



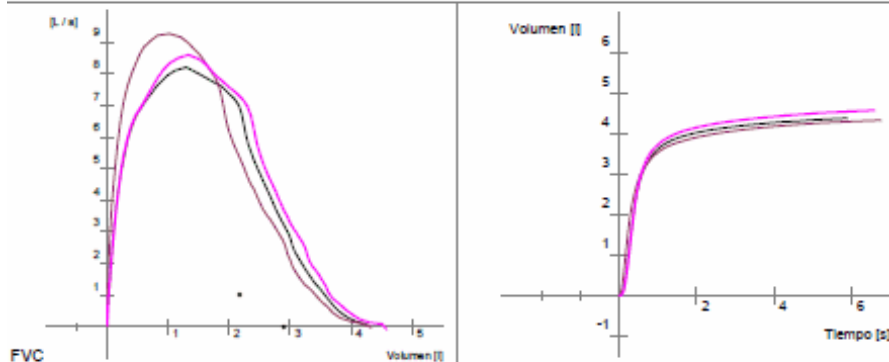

fecha / hora				06/06/2022 03:43 p. m. PRE		06/06/2022 03:44 p. m. PRE		06/06/2022 03:44 p. m. PRE	
medicamento									
parámetro	unidad	Pred	LLN	Medida	% Pred	Medida	% Pred	Medida	% Pred
FVC									
FVC	l	2.90	2.34	4.38	151	4.33	149	4.58	158
FEV1	l	2.42	1.92	3.72	154	3.59	148	3.84	158
PEF	l / s	-	-	8.21	-	9.29	-	8.62	-
FEV1/FVC	%	83.66	73.47	84.92	102	82.81	99	83.77	100
MMEF	l / s	2.72	1.64	4.76	175	4.12	152	4.84	178
MEF75	l / s	-	-	8.04	-	9.26	-	8.46	-
MEF50	l / s	-	-	6.92	-	5.44	-	7.03	-
MEF25	l / s	1.02	0.50	1.73	170	1.31	129	1.74	171
Aex	l ^ 2 / s	-	-	20.26	-	21.01	-	21.73	-

Interpretación ATS: espirometría normal

Predicción: GLI 2012. Examinado de acuerdo con las recomendaciones ATS/ERS 2005.

En la repetición: -FVC +FEV1 -ACC3, Aceptabilidad: +EV 0.1971 +TEX 5.66 -Plateau

DX: ESPIROMETRIA DENTRO DE LOS PARAMETROS NORMALES



Leticia Guzman Carbajal
MEDICO CIRUJANO
CED. PROF. 3912072
U.A.S.L.P.
S.S.A 6203-2010 M.C.

CONSEJO NACIONAL DE NEUMOLOGIA AVAL: CNN-22-01-2017

FOLIO: 2017-009



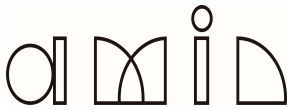

LETICIA GUZMÁN CARBAJAL

MEDICO CIRUJANO

CED. PROF. 3912072 U.A.S.L.P. S.S.A 6203-2010 M.C.

CALLE MAGUEY 175-A COL. CASANOVA C.P. 78397

TEL. 444 772.5780 CEL. 444 453.6404



PACIENTE: VARGAS GUEVARA LIZBETH **FECHA:** 07-06-2022
FECHA NACIMIENTO: 14-09-1981 **EDAD:** 40
ESTUDIO: **CONVENIO:** PLASTIGAS
MEDICO: **EPISODIO:**
RAYOS X DE COLUMNA LUMBAR ANTEROPOSTERIOR Y LATERAL.

Columna lumbar con adecuada alineación. Lordosis conservada. Sin desplazamiento anterior o posterior de cuerpos vertebrales. Angulo lumbosacro en limite normal.

Cuerpos vertebrales normales en número, morfología y tamaño. Bordes regulares. Elementos posteriores sin alteraciones. Espacios intersomaticos así como anchura del canal medular dentro de la normalidad.

Imagen del sacro de morfología y densidad normal. Afilamiento gradual. Articulación sacro iliaca bilateral sin alteraciones.

El resto de estructuras óseas y tejidos blandos visibles de morfología y densidad normal.

IMPRESIÓN DIAGNÓSTICA.

IMAGEN DE COLUMNA LUMBOSACRA CON ADECUADA ALINEACIÓN. LORDOSIS CONSERVADA, SIN ALTERACIÓN ÓSEA.

ATENTAMENTE

ATENTAMENTE
DR. NEHEMIAS VALDIVIEZO TOLEDO
MEDICO RADIOLOGO
CED. DE ESP. 6982961.



220606074746

VARGAS GUEVARA LIZBETH

14/09/1981

Femenino

RADIOLOGIA

ATENCIÓN MÉDICA INTEGRAL DIAGNÓSTICA

2206060747461

06/06/2022

2206060747461

Admin



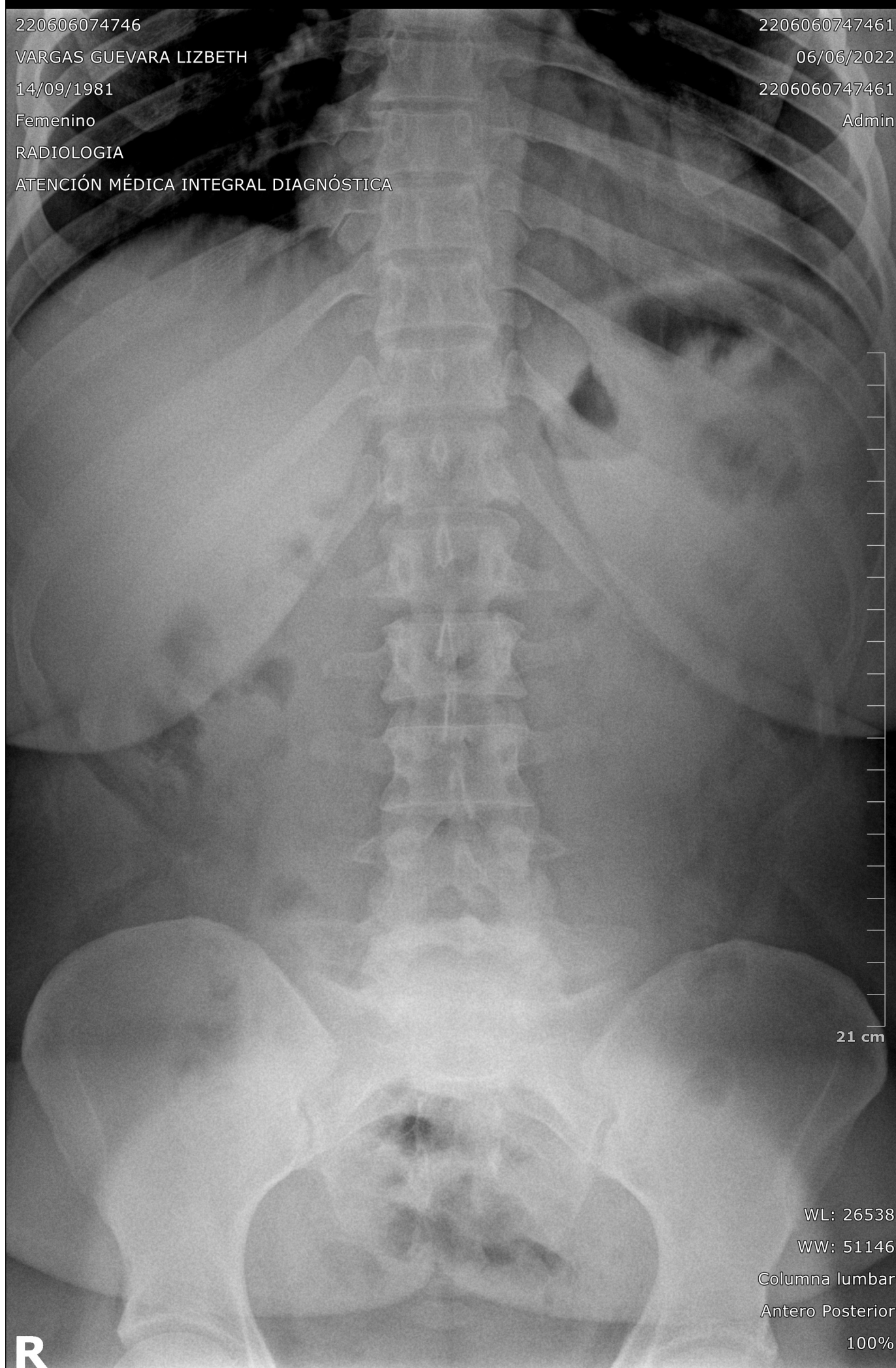

21 cm

WL: 26538

WW: 51146

Columna lumbar

Antero Posterior

100%

R

220606074746

2206060747461

VARGAS GUEVARA LIZBETH

06/06/2022

14/09/1981

2206060747461

Femenino

Admin

RADIOLOGÍA

ATENCIÓN MÉDICA INTEGRAL DIAGNÓSTICA



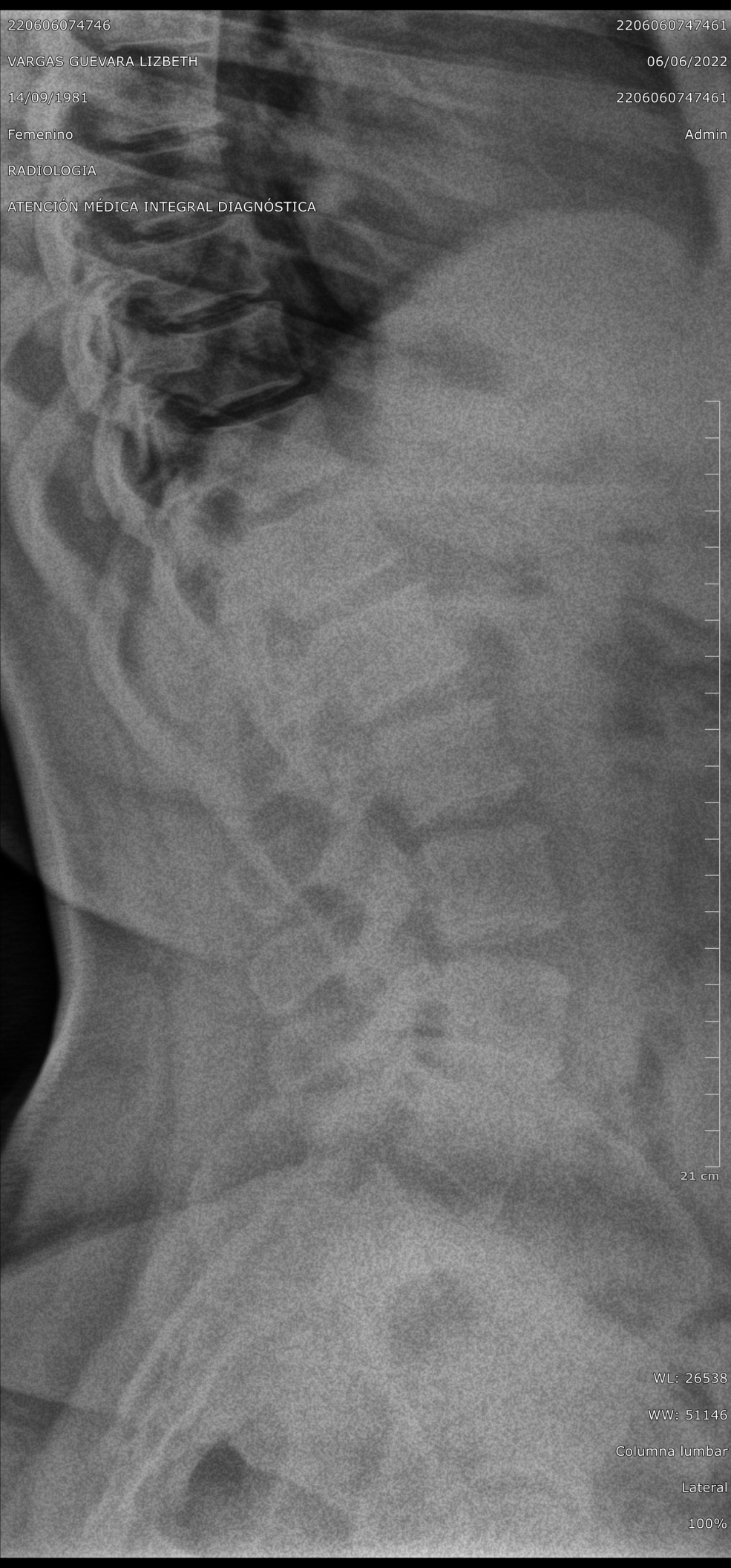

WL: 26538

WW: 51146

Columna lumbar

Lateral

100%