

Nombre: Salazar Rivera

Fecha: 13/06/2022

Edad: 20 años

Ritmo: Sinusal

Frecuencia cardíaca: 68 lpm

Segmento PR: 0.12 seg

QRS: 0.04 seg

AQRS: + 90 grados

QTc: 360 mseg

rSVI-RV6. Sin alteración de la repolarización ventricular.

Diagnóstico: Electrocardiograma normal.

Dr. José Linares Avila
Medicina Interna
Cardiología clínica
Cardiología intervencionista

COR SALUTE.



AUTO 5mm/mV



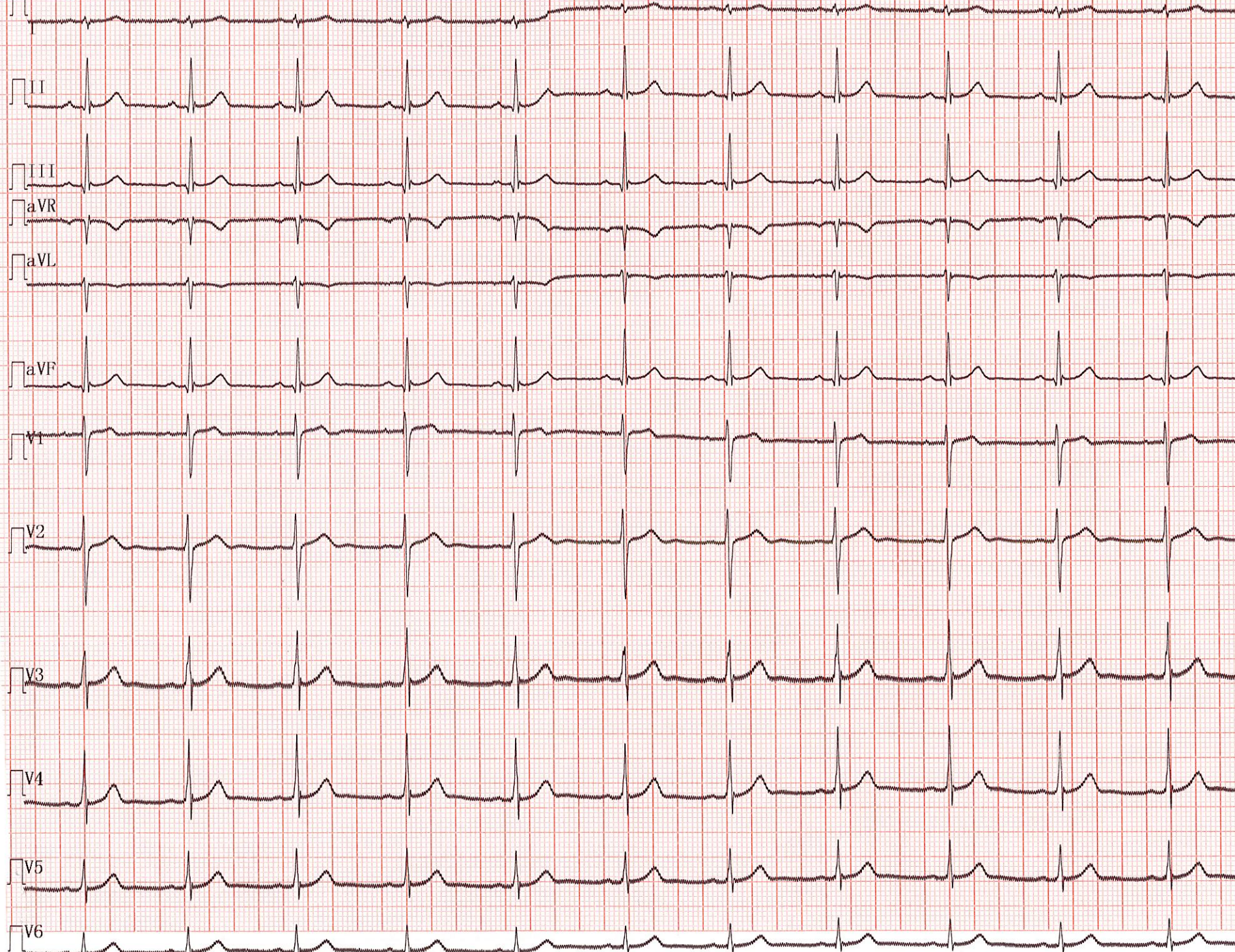

LEBEN

2022-06-06 22:54

Nombre: salazar rivera

Sexo : M Edad: 20

Unidad: 1

Pieza N°:

Cama N°:

ID:

Operador: montse

Custom1:

Custom2:

Custom3:

<< Conclusión >>