



LETICIA GUZMÁN CARBAJAL

MEDICO CIRUJANO

CED. PROF. 3912072 U.A.S.L.P. S.S.A 6203-2010 M.C.

CALLE MAGUEY 175-A COL. CASANOVA C.P. 78397



EXAMEN DE ESPIROMETRIA

EMPRESA: PLASTIGAS

NOMBRE: SALAZAR RIVERA JUAN DIEGO

	BTL-08 Spiro		Médico: GUZMAN						
	SALAZAR RIVERA JUAN DIEGO		Certificado a: GRUPO MEDICO AMI						
	Fecha del Examen: 06/06/2022 04:56 p. m.		AV. CENTRAL, SAN LUIS POTOSI, MEXICO						
	Identificación del paciente.:								
De vencimiento de la espirometría forzada (FVC Ex)									
Sexo: Femenino		Fecha de nacimiento: 09/12/2001 (20.5 Años)		Tipo: Mexicano					
Peso: 56 kg		Altura: 179 cm							
FVC		Tiempo [s]							
fecha / hora		06/06/2022 04:56 p. m.		06/06/2022 04:56 p. m.		06/06/2022 04:57 p. m.			
medicamento		PRE		PRE		PRE			
parámetro	unidad	Pred	LLN	Medida	% Pred	Medida	% Pred	Medida	% Pred
FVC	l	4.35	3.52	5.46	126	5.26	121	5.37	123
FEV1	l	3.80	3.05	5.18	136	4.98	130	5.10	134
PEF	l / s	-	-	12.83	-	10.86	-	12.02	-
FEV1/FVC	%	88.30	77.87	94.96	108	94.31	107	94.97	108
MMEF	l / s	4.27	2.84	7.18	168	7.32	172	7.34	172
MEF75	l / s	-	-	11.84	-	10.83	-	11.80	-
MEF50	l / s	-	-	7.37	-	8.12	-	7.99	-
MEF25	l / s	2.33	1.31	4.26	183	4.48	192	4.42	190
Aex	l ^ 2 / s	-	-	38.91	-	34.13	-	37.39	-

Interpretación ATS: espirometría normal
Predicción: GLI 2012. Examinado de acuerdo con las recomendaciones ATS/ERS 2005.
En la repetición: +FVC +FEV1 -ACC3, Aceptabilidad: +EV 0.143l -TEX 2.7s -Plateau

DX: ESPIROMETRIA DENTRO DE LOS PARAMETROS NORMALES



Leticia Guzman Carbajal
MEDICO CIRUJANO
CED. PROF. 3912072
U.A.S.L.P.
S.S.A 6203-2010 M.C.



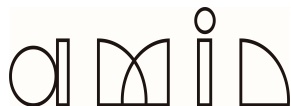

LETICIA GUZMÁN CARBAJAL

MEDICO CIRUJANO

CED. PROF. 3912072 U.A.S.L.P. S.S.A 6203-2010 M.C.

CALLE MAGUEY 175-A COL. CASANOVA C.P. 78397

TEL. 444 772.5780 CEL. 444 453.6404



PACIENTE: SALAZAR RIVERA JUAN DIEGO **FECHA:** 07-06-2022
FECHA NACIMIENTO: 09-12-2001 **EDAD:** 20
ESTUDIO: **CONVENIO:** PLASTIGAS

MEDICO: **EPISODIO:**

RAYOS X DE COLUMNA LUMBAR ANTEROPOSTERIOR Y LATERAL.

Columna lumbar con adecuada alineación. Lordosis conservada. Sin desplazamiento anterior o posterior de cuerpos vertebrales. Angulo lumbosacro en limite normal.

Cuerpos vertebrales normales en número, morfología y tamaño. Bordes regulares. Elementos posteriores sin alteraciones. Espacios intersomaticos así como anchura del canal medular dentro de la normalidad.

Imagen del sacro de morfología y densidad normal. Afilamiento gradual. Articulación sacro iliaca bilateral sin alteraciones.

El resto de estructuras óseas y tejidos blandos visibles de morfología y densidad normal.

IMPRESIÓN DIAGNÓSTICA.

IMAGEN DE COLUMNA LUMBOSACRA CON ADECUADA ALINEACIÓN. LORDOSIS CONSERVADA, SIN ALTERACIÓN ÓSEA.

RAYOS X DE TORAX POSTEROANTERIOR.

Morfología torácica conservada. Lo valorable de tejidos blandos superficiales normales. Columna dorsal con leve escoliosis de convexidad derecha, demás estructuras óseas de morfología y densidad normal. Ambos hemidiafragmas de situación y morfología normal. Senos costofrenicos y cardiofrenicos libres.

Parénquima pulmonar bilateral con neumatización normal, sin zonas de consolidación ni reforzamiento de la trama vascular. Hilios de situación y morfología normal.

Tráquea central. Sin ensanchamiento mediastinal que sugiera crecimientos ganglionares.

Silüeta cardiaca de situación, morfología y tamaño normales.

IMPRESIÓN DIAGNOSTICA.

COLUMNA DORSAL CON LEVE ESCOLIOSIS DE CONVEXIDAD DERECHA.

EL RESTO DE LA IMAGEN DEL TORAX DENTRO DE LA NORMALIDAD.

ATENTAMENTE

ATENTAMENTE
DR. NEHEMIAS VALDIVIEZO TOLEDO
MEDICO RADIOLOGO
CED. DE ESP. 6982961.



220606084509
SALAZAR RIVERA JUAN DIEGO
09/12/2001
Masculino
RADIOLOGIA
ATENCIÓN MÉDICA INTEGRAL DIAGNÓSTICA

2206060845091
06/06/2022
2206060845091
Admin



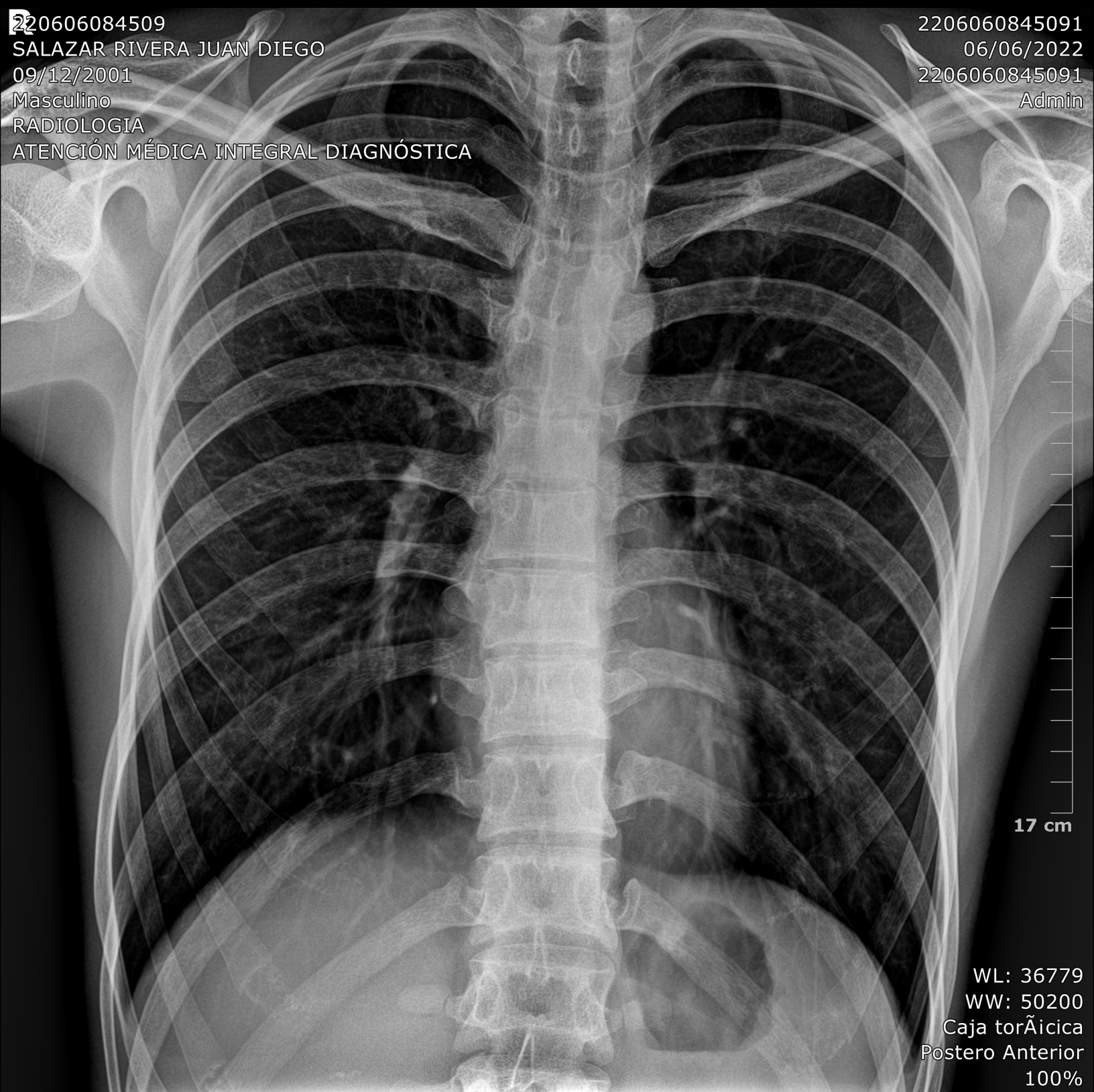

17 cm

WL: 36779
WW: 50200
Caja torácica
Postero Anterior
100%

220606084509

SALAZAR RIVERA JUAN DIEGO

09/12/2001

Masculino

RADIOLOGIA

ATENCIÓN MÉDICA INTEGRAL DIAGNÓSTICA

2206060845092

06/06/2022

2206060845092

Admin



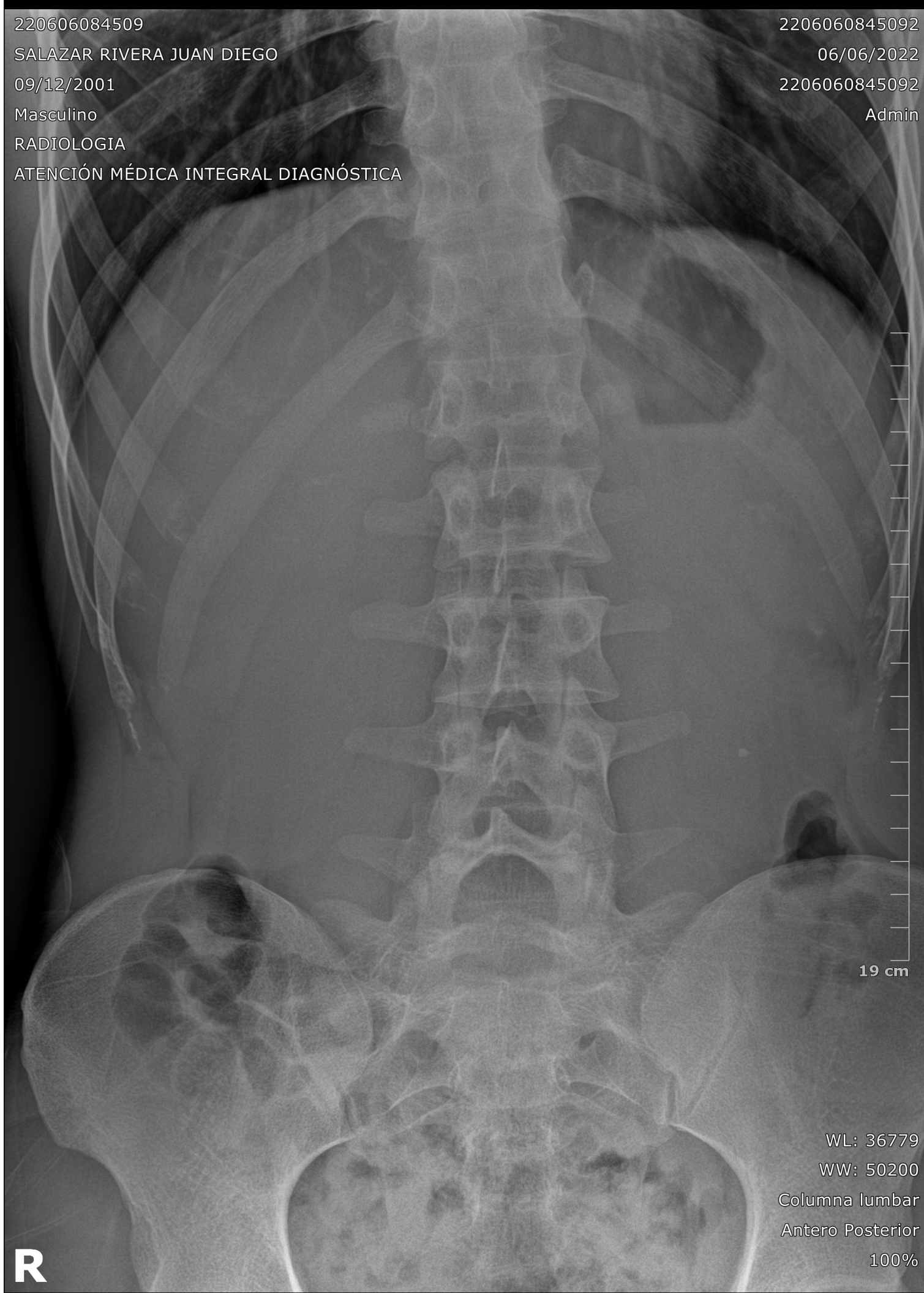

19 cm

WL: 36779

WW: 50200

Columna lumbar

Antero Posterior

100%

R

220606084509

2206060845092

SALAZAR RIVERA JUAN DIEGO

06/06/2022

09/12/2001

2206060845092

Masculino

Admin

RADIOLOGIA

ATENCIÓN MÉDICA INTEGRAL DIAGNÓSTICA



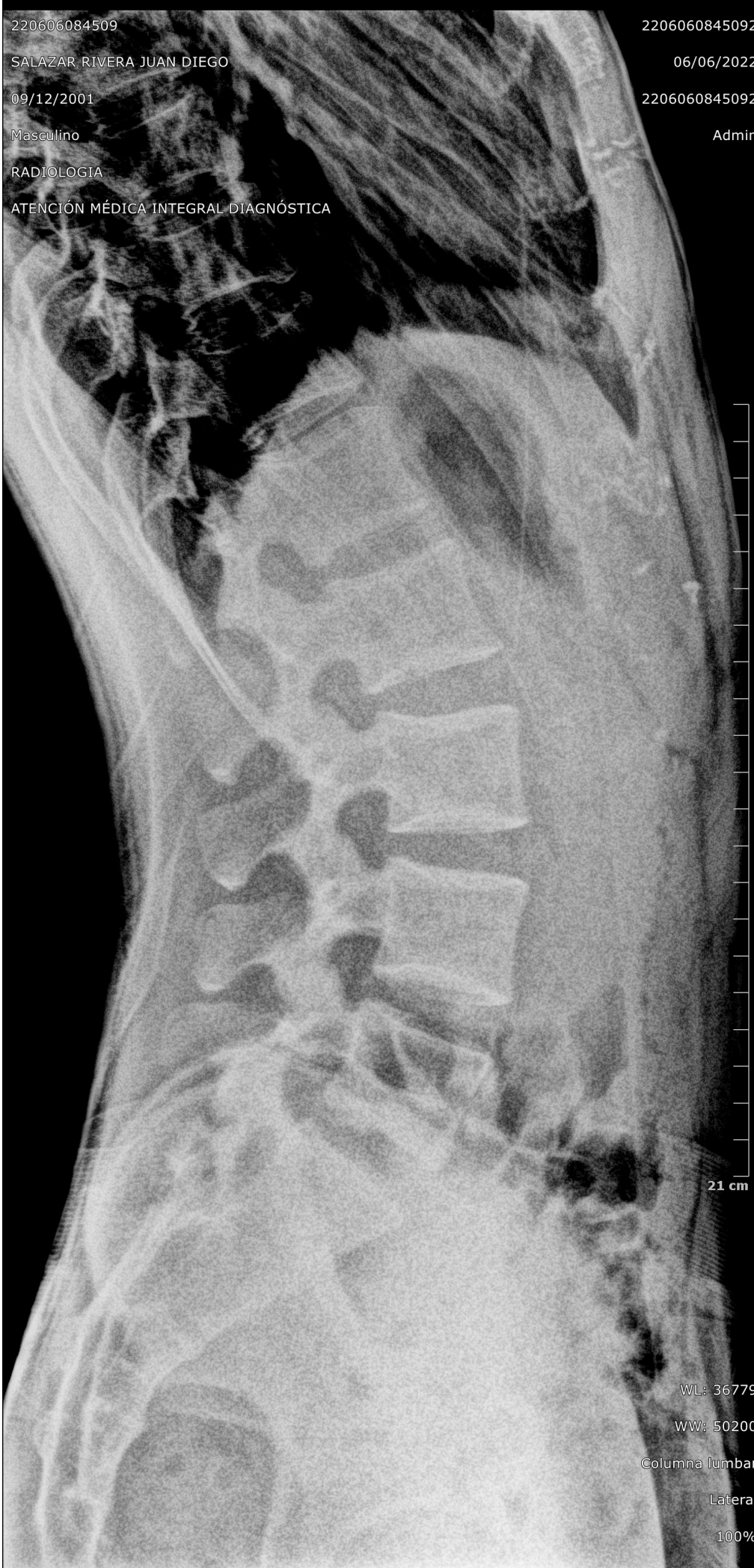

WL: 36779

WW: 50200

Columna lumbar

Lateral

100%