

Nombre: Rojas Hernández

Fecha: 13/06/2022

Edad: 32 años

Ritmo: Sinusal

Frecuencia cardíaca: 66 lpm

Segmento PR: 0.16 seg

QRS: 0.08 seg

AQRS: + 0 grados

QTc: 423 mseg

RSVI-RV6. Sin alteración de la repolarización ventricular.

Diagnóstico: Electrocardiograma normal.


Dr. José Linares Ávila
Medicina Interna
Cardiología clínica
Cardiología intervencionista

Dr. José V. Linares Ávila
C. de Medicina Interna
Clínica de Cardiología
C. de Cardiología Intervencionista
Céd. 11815724/11855696

COR SALUTE.





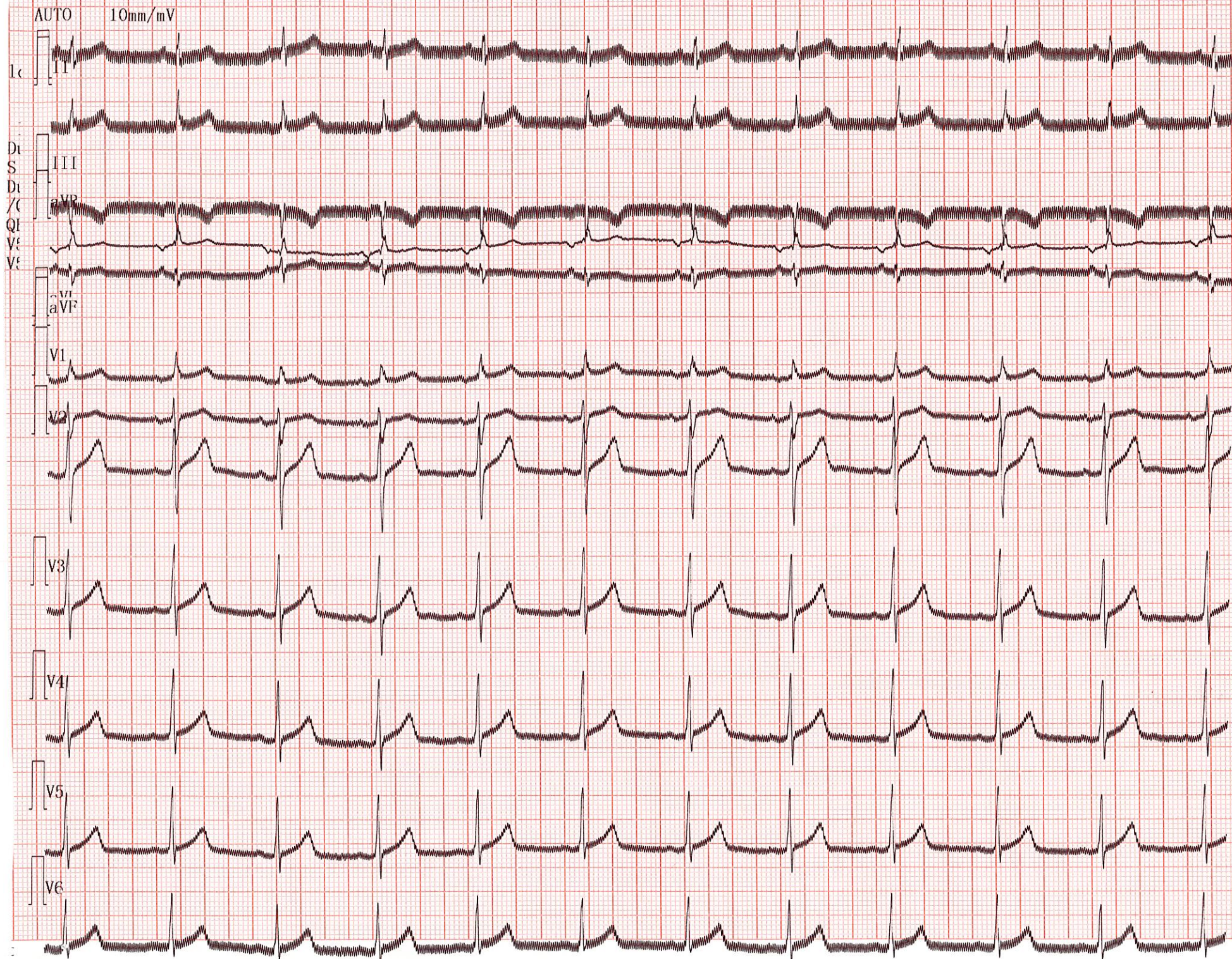

LEBEN

2022-06-06 22:12

Nombre: rojas hernandez

Sexo : M Edad: 32

Unidad: 1

Pieza N°:

Cama N°:

ID:

Operador: montse

Custom1:

Custom2:

Custom3:

<< Conclusión >>