



## LETICIA GUZMÁN CARBAJAL

MEDICO CIRUJANO

CED. PROF. 3912072 U.A.S.L.P. S.S.A 6203-2010 M.C.

CALLE MAGUEY 175-A COL. CASANOVA C.P. 78397

TEL. 444 772.5780 CEL. 444 453.6404



**PACIENTE:** ROJAS HERNANDEZ JULIO CESAR **FECHA:** 07-06-2022  
**FECHA NACIMIENTO:** 20-07-1984 **EDAD:** 37  
**ESTUDIO:** **CONVENIO:** PLASTIGAS  
**MEDICO:** **EPISODIO:**  
RAYOS X DE COLUMNA LUMBAR ANTEROPOSTERIOR Y LATERAL.

Columna lumbar con adecuada alineación. Rectificación de la lordosis. Sin desplazamiento anterior o posterior de cuerpos vertebrales. Angulo lumbosacro en limite normal.

Cuerpos vertebrales normales en número, morfología y tamaño. Bordes regulares. Elementos posteriores sin alteraciones. Espacios intersomaticos así como anchura del canal medular dentro de la normalidad.

Imagen del sacro de morfología y densidad normal. Afilamiento gradual. Articulación sacro iliaca bilateral sin alteraciones.

El resto de estructuras óseas y tejidos blandos visibles de morfología y densidad normal.

### IMPRESIÓN DIAGNÓSTICA.

IMAGEN DE COLUMNA LUMBOSACRA CON ADECUADA ALINEACIÓN. RECTIFICACIÓN DE LA LORDOSIS, SIN ALTERACIÓN ÓSEA.

### ATENTAMENTE

ATENTAMENTE  
DR. NEHEMIAS VALDIVIEZO TOLEDO  
MEDICO RADIOLOGO  
CED. DE ESP. 6982961.



220606071702

ROJAS HERNANDEZ JULIO CESAR

20/07/1989

Masculino

RADIOLOGIA

ATENCIÓN MÉDICA INTEGRAL DIAGNÓSTICA

2206060717021

06/06/2022

2206060717021

Admin



21 cm

WL: 21957

WW: 31204

Columna lumbar

Antero Posterior

100%

R

220606071702

ROJAS HERNANDEZ JULIO CESAR

20/07/1989

Masculino

RADIOLOGIA

ATENCIÓN MÉDICA INTEGRAL DIAGNÓSTICA

2206060717021

06/06/2022

2206060717021

Admin



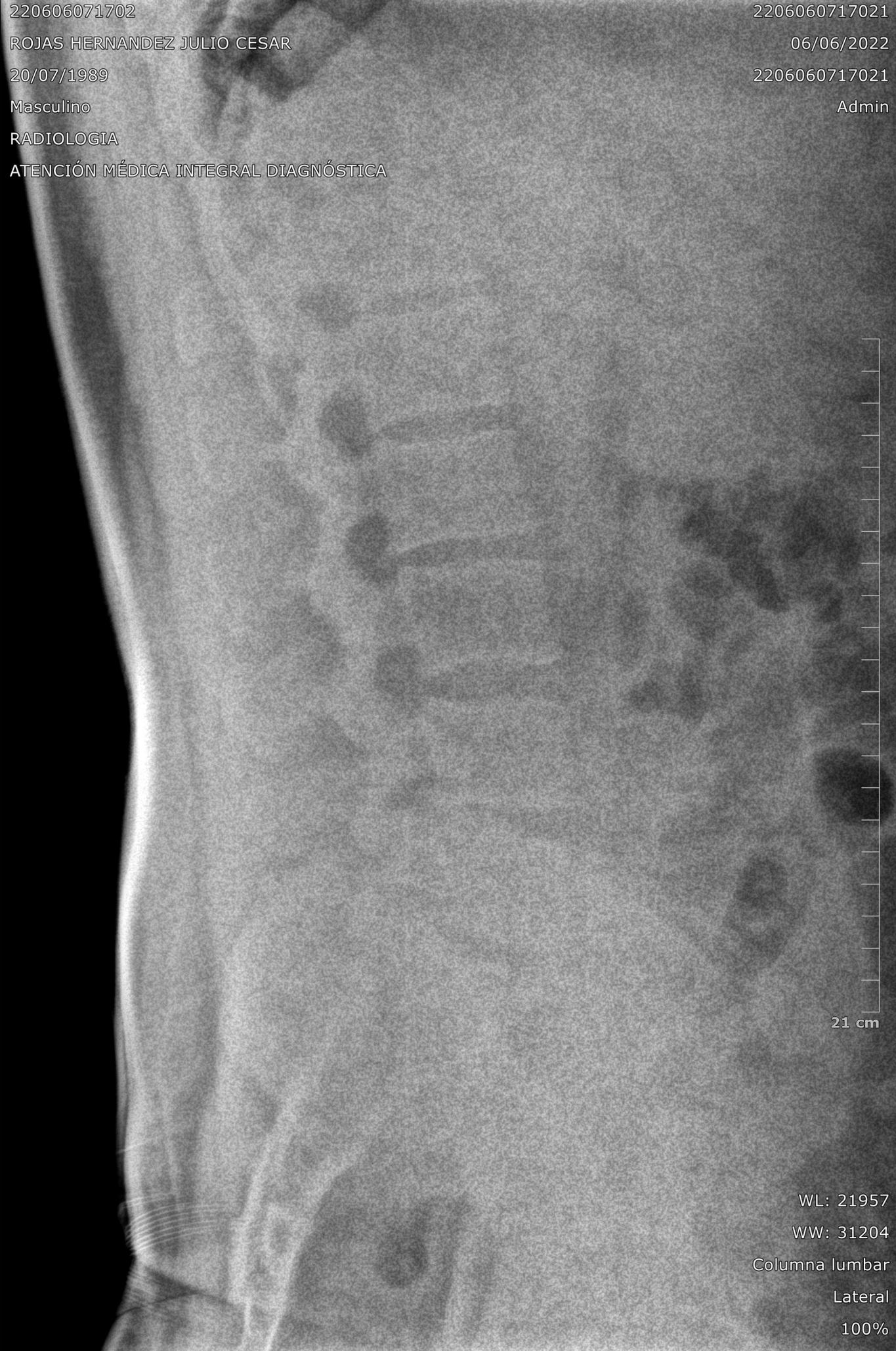

21 cm

WL: 21957

WW: 31204

Columna lumbar

Lateral

100%