

PACIENTE: RODRIGUEZ DESANTIAGO ISIDRO **FECHA:** 16-06-2022
FECHA NACIMIENTO: 15-05-1970 **EDAD:** 52
ESTUDIO: **CONVENIO:** PLASTIGAS
MEDICO: **EPISODIO:**
RAYOS X DE COLUMNA LUMBAR ANTEROPOSTERIOR Y LATERAL.

Columna lumbar con rotoescoliosis leve de convexidad izquierda, apice en L3 (ángulo de 7 grados). Lordosis conservada. Sin desplazamiento anterior o posterior de cuerpos vertebrales. Angulo lumbosacro en limite normal. Cuerpos vertebrales normales en número, morfología y tamaño. Osteofitos marginales anterolaterales. Elementos posteriores sin alteraciones. Espacios intersomaticos así como anchura del canal medular dentro de la normalidad. Imagen del sacro de morfología y densidad normal. Afilamiento gradual. Articulación sacro iliaca bilateral sin alteraciones. El resto de estructuras óseas y tejidos blandos visibles de morfología y densidad normal.

IMPRESIÓN DIAGNÓSTICA.

IMAGEN DE COLUMNA LUMBAR CON ROTOESCOLIOSIS GRADO I (MENOR A 10 GRADOS) DE CONVEXIDAD IZQUIERDA. LORDOSIS CONSERVADA. CAMBIOS OSTEOARTROSICOS O DEGENERATIVOS INICIALES.

RAYOS X DE TORAX POSTEROANTERIOR.

Morfología torácica conservada. Lo valorable de tejidos blandos superficiales normales. Estructuras óseas de morfología y densidad normal. Ambos hemidiafragmas de situación y morfología normal. Senos costofrenicos y cardiofrenicos libres. Parénquima pulmonar bilateral con neumatización normal, sin zonas de consolidación ni reforzamiento de la trama vascular. Hilios de situación y morfología normal. Tráquea central. Sin ensanchamiento mediastinal que sugiera crecimientos ganglionares. Silueta cardiaca de situación, morfología y tamaño normal.

IMPRESIÓN DIAGNOSTICA.

IMAGEN DEL TORAX DENTRO DE LA NORMALIDAD.

ATENTAMENTE



ATENTAMENTE
DR. NEHEMIAS VALDIVIEZO TOLEDO
MEDICO RADIOLOGO
CED. DE ESP. 6982961.



220615065122
RODRIGUEZ DESANTIAGO ISIDRO
31/01/1900
Masculino
RADIOLOGIA
ATENCIÓN MÉDICA INTEGRAL DIAGNÓSTICA

2206150651222
15/06/2022
2206150651222
Admin



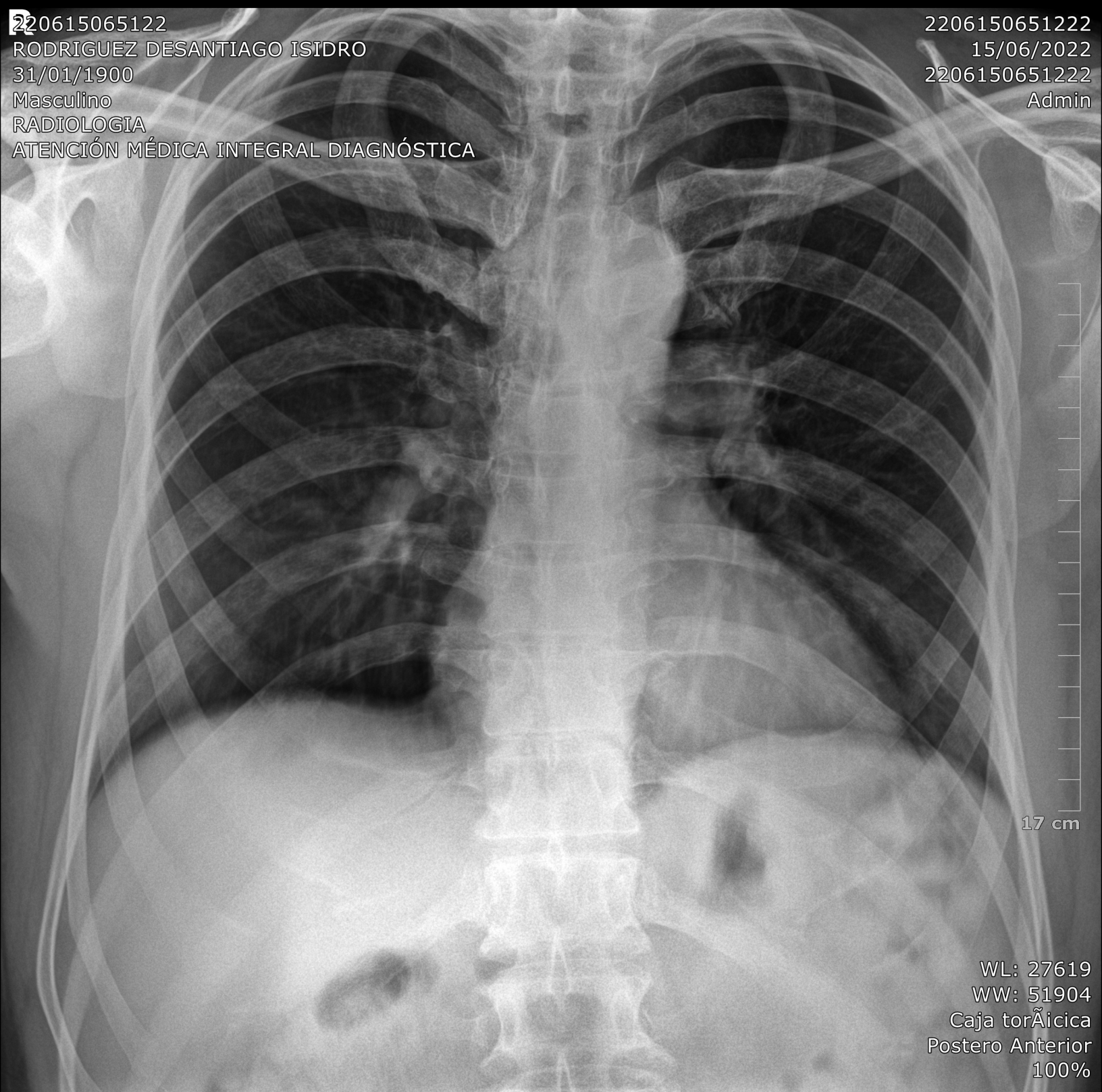

220615065122

RODRIGUEZ DESANTIAGO ISIDRO

31/01/1900

Masculino

RADIOLOGIA

ATENCIÓN MÉDICA INTEGRAL DIAGNÓSTICA

2206150651221

15/06/2022

2206150651221

Admin



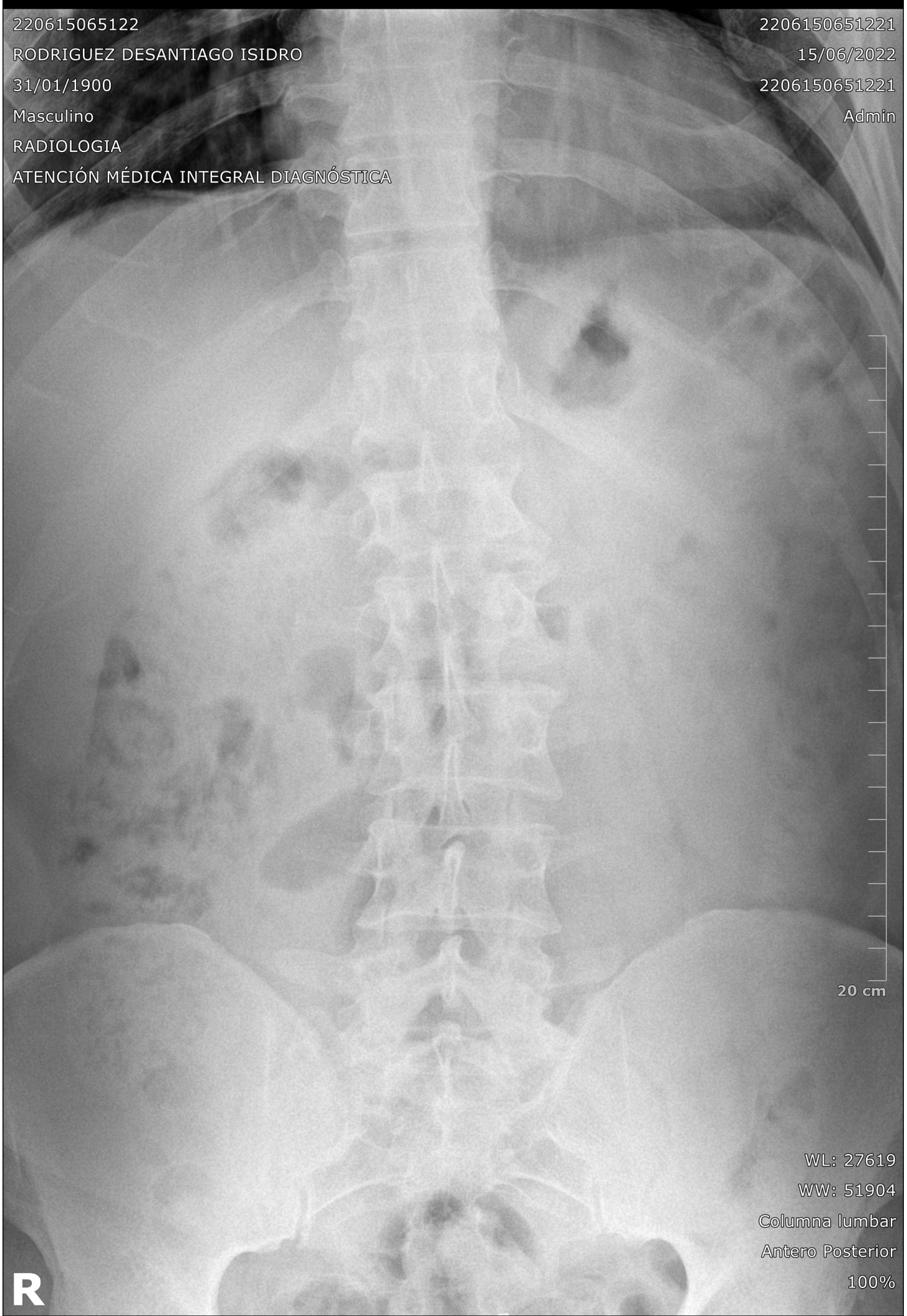

20 cm

WL: 27619

WW: 51904

Columna lumbar

Antero Posterior

100%

R

220615065122

2206150651221

RODRIGUEZ DESANTIAGO ISIDRO

15/06/2022

31/01/1900

2206150651221

Masculino

Admin

RADIOLOGIA

ATENCIÓN MÉDICA INTEGRAL DIAGNÓSTICA



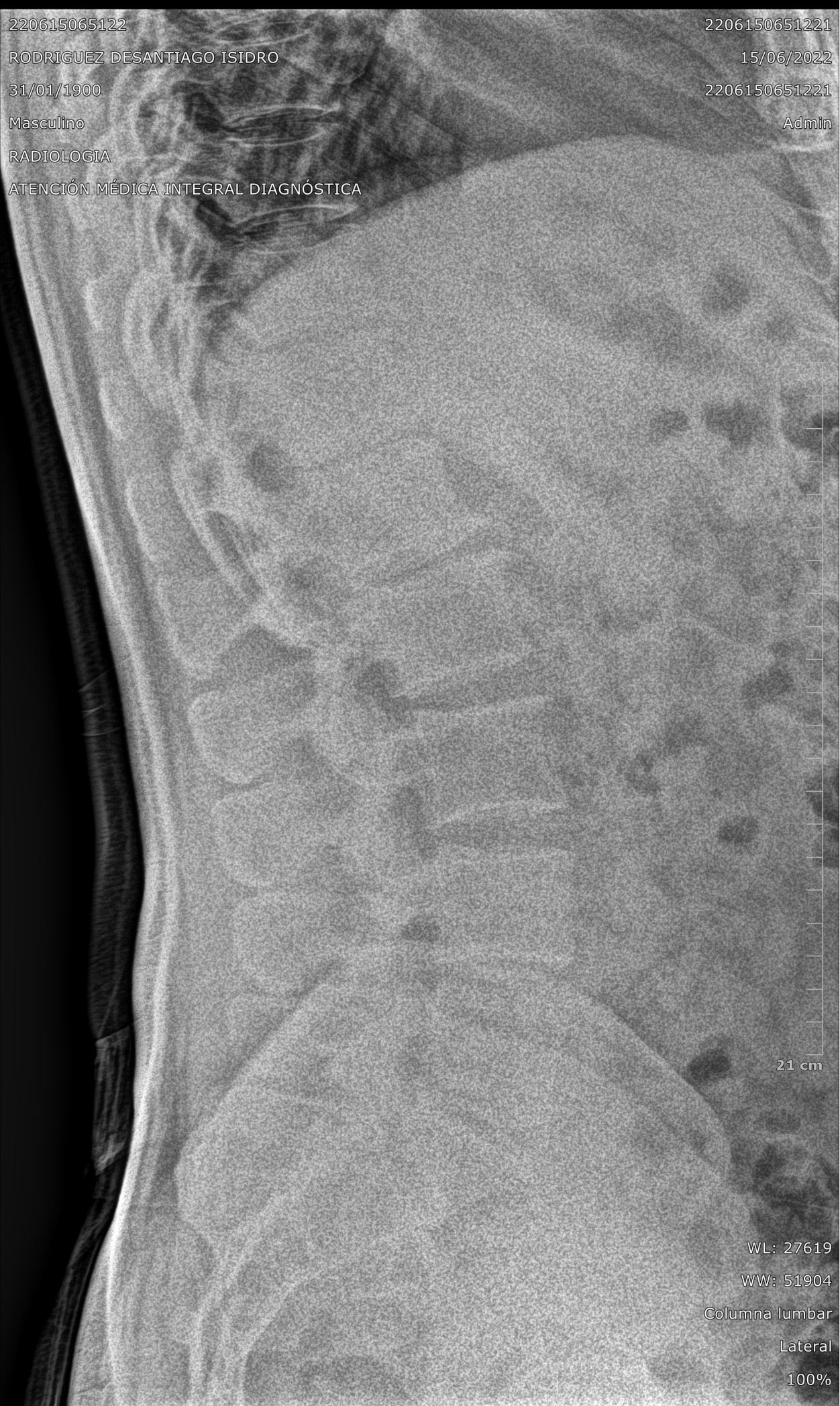

21 cm

WL: 27619

WW: 51904

Columna lumbar

Lateral

100%