

EXAMEN DE ESPIROMETRIA

EMPRESA: PLASTIGAS

NOMBRE: PEREZ ALVARADO JOSE EDUARDO

	 BTL-08 Spiro	Médico: GUZMAN LETICIA
	PEREZ ALVARADO JOSE EDUARDO	Certificado a: GRUPO MEDICO AMI
	Fecha del Examen: 15/06/2022 08:28 a. m.	MAGUEY , SAN LUIS POTOSI, MÉXICO
	Identificación del paciente.: Espirometría forzada (FVC)	

Sexo: Masculino	Fecha de nacimiento: 10/09/1992 (29.8 Años)	Tipo: Mexicano
Peso: 80 kg	Altura: 180 cm	



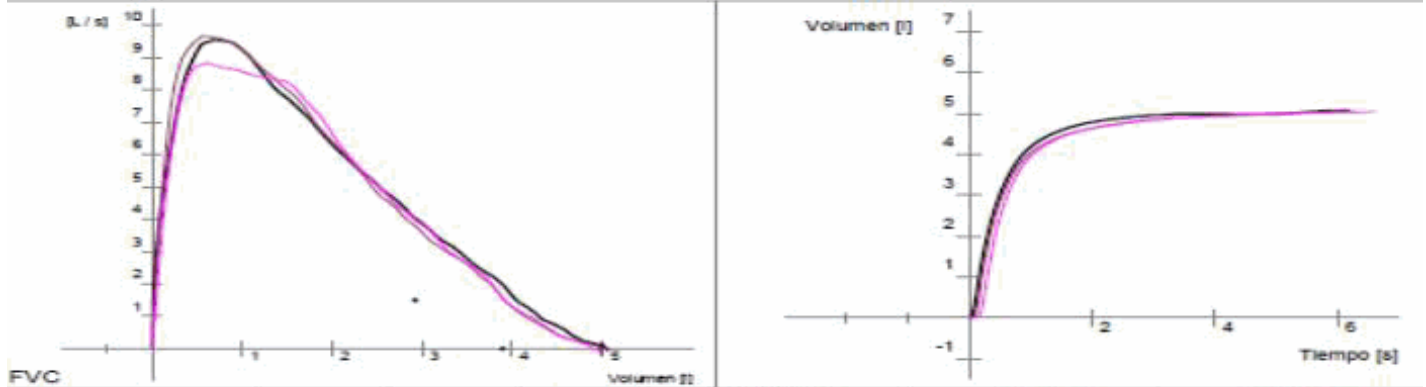

Fecha / hora				15/06/2022 08:28 a. m. PRE		15/06/2022 08:29 a. m. PRE		15/06/2022 08:29 a. m. PRE	
medicamento									
parámetro	unidad	Pred	LLN	Medida	% Pred	Medida	% Pred	Medida	% Pred
FVC									
FVC	l	3.89	3.17	5.07	130	5.04	129	5.04	129
FEV1	l	3.31	2.64	4.25	128	4.15	125	4.16	126
PEF	l / s	-	-	9.61	-	9.71	-	8.87	-
FEV1/FVC	%	85.16	74.91	83.79	98	82.34	97	82.61	97
MMEF	l / s	3.63	2.25	4.42	122	4.26	117	4.40	121
MEF75	l / s	-	-	8.43	-	8.60	-	8.39	-
MEF50	l / s	-	-	4.97	-	4.80	-	5.05	-
MEF25	l / s	1.50	0.61	2.21	147	1.97	131	1.98	132
FIVC	l	-	-	-	-	-	-	0.01	-
Sex	l ^ 2 / s	-	-	24.34	-	24.20	-	23.59	-

Interpretación ATS: espirometría normal
 Predicción: GLI 2012. Examinado de acuerdo con las recomendaciones ATS/ERS 2005.
 En la repetición: +FVC +FEV1 -ACC3. Aceptabilidad: +EV 0.118l +TEX 6.2s -Plateau

DX: ESPIROMETRIA DENTRO DE LOS PARAMETROS NORMALES



PACIENTE: PEREZ ALVARADO JOSE EDUARDO **FECHA:** 16-06-2022
FECHA NACIMIENTO: 10-09-1992 **EDAD:** 29
ESTUDIO: **CONVENIO:** PLASTIGAS
MEDICO: **EPISODIO:**
RAYOS X DE COLUMNA LUMBAR ANTEROPOSTERIOR Y LATERAL.

Columna lumbar con adecuada alineación. Lordosis conservada. Sin desplazamiento anterior o posterior de cuerpos vertebrales. Angulo lumbosacro en limite normal.
Cuerpos vertebrales normales en número, morfología y tamaño. Bordes regulares. Elementos posteriores sin alteraciones. Espacios intersomaticos así como anchura del canal medular dentro de la normalidad.
Imagen del sacro de morfología y densidad normal. Afilamiento gradual. Articulación sacro iliaca bilateral sin alteraciones.
El resto de estructuras óseas y tejidos blandos visibles de morfología y densidad normal.

IMPRESIÓN DIAGNÓSTICA.

IMAGEN DE COLUMNA LUMBOSACRA CON ADECUADA ALINEACIÓN. LORDOSIS CONSERVADA, SIN ALTERACIÓN ÓSEA.

RAYOS X DE TORAX POSTEROANTERIOR.

Morfología torácica conservada. Lo valorable de tejidos blandos superficiales normales. Estructuras óseas de morfología y densidad normal. Ambos hemidiafragmas de situación y morfología normal. Senos costofrenicos y cardiofrenicos libres.
Parénquima pulmonar bilateral con neumatización normal, sin zonas de consolidación ni reforzamiento de la trama vascular. Hilios de situación y morfología normal.
Tráquea central. Sin ensanchamiento mediastinal que sugiera crecimientos ganglionares.
Silueta cardiaca de situación, morfología y tamaño normal.

IMPRESIÓN DIAGNOSTICA.

IMAGEN DEL TORAX DENTRO DE LA NORMALIDAD.

ATENTAMENTE





ATENTAMENTE
DR. NEHEMIAS VALDIVIEZO TOLEDO
MEDICO RADIOLOGO
CED. DE ESP. 6982961.



220615073405
PEREZ ALVARADO JOSE EDUARDO
10/09/1992
Masculino
RADIOLOGIA
ATENCIÓN MÉDICA INTEGRAL DIAGNÓSTICA

2206150734052
15/06/2022
2206150734052
Admin



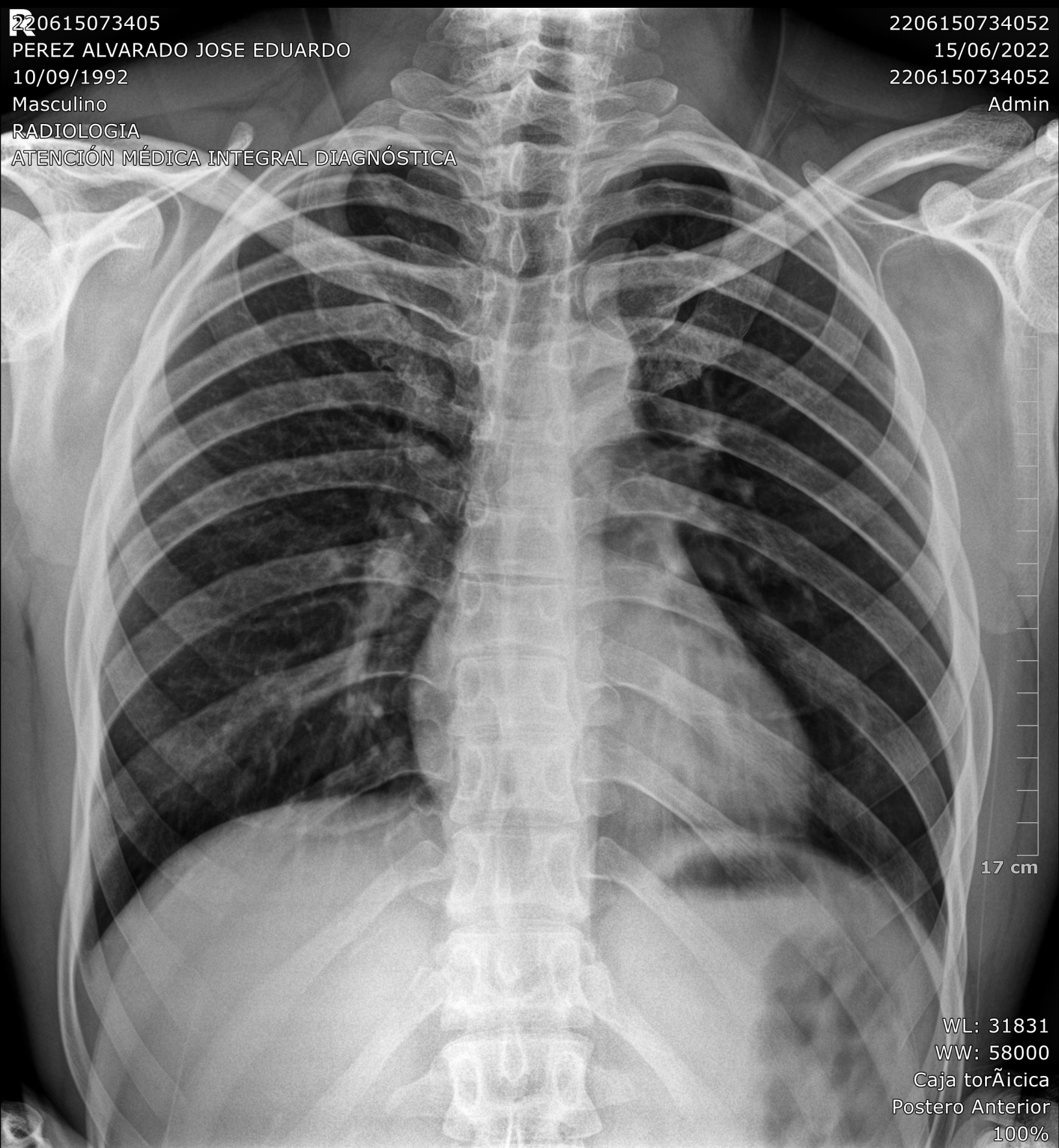

WL: 31831
WW: 58000
Caja torácica
Postero Anterior
100%

220615073405

PEREZ ALVARADO JOSE EDUARDO

10/09/1992

Masculino

RADIOLOGIA

ATENCIÓN MÉDICA INTEGRAL DIAGNÓSTICA

2206150734051

15/06/2022

2206150734051

Admin

21 cm

WL: 31831

WW: 58000

Columna lumbar

Antero Posterior

100%

R



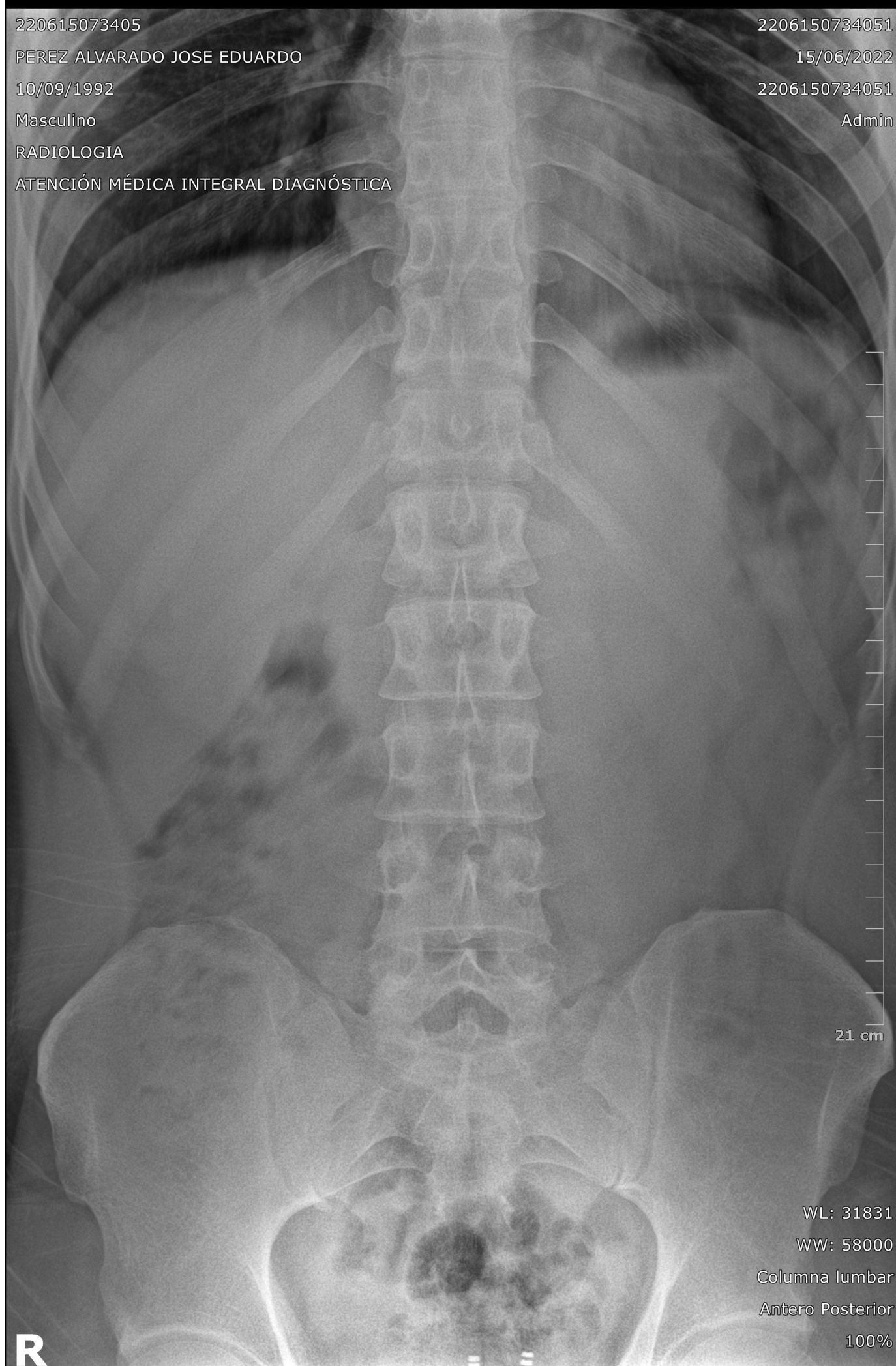

220615073405

PEREZ ALVARADO JOSE EDUARDO

10/09/1992

Masculino

RADIOLOGIA

ATENCIÓN MÉDICA INTEGRAL DIAGNÓSTICA

2206150734051

15/06/2022

2206150734051

Admin



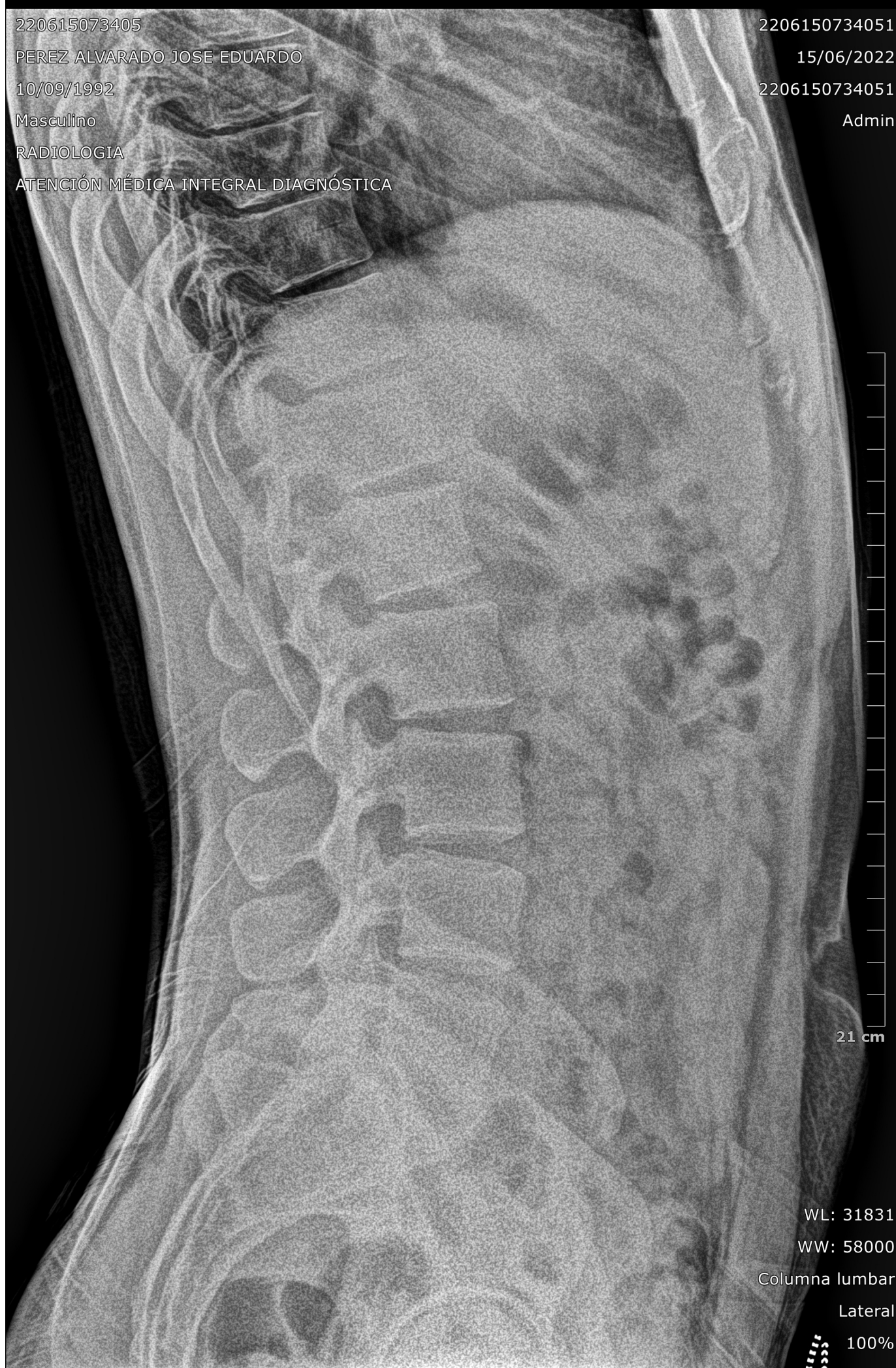

21 cm

WL: 31831

WW: 58000

Columna lumbar

Lateral

100%