



LETICIA GUZMÁN CARBAJAL

MEDICO CIRUJANO

CED. PROF. 3912072 U.A.S.L.P. S.S.A 6203-2010 M.C.

CALLE MAGUEY 175-A COL. CASANOVA C.P. 78397



EXAMEN DE ESPIROMETRIA

EMPRESA: PLASTIGAS

NOMBRE: OJEDA SALINAS MARIA DE LOS ANGELES

	BTL-08 Spiro		Médico: GUZMAN									
	OJEDA SALINAS MARIA DE LOS ANGELES		Certificado a: GRUPO MEDICO AMI									
	Fecha del Examen: 06/06/2022 05:23 p. m.		AV. CENTRAL, SAN LUIS POTOSI, MEXICO									
	Identificación del paciente.:											
De vencimiento de la espirometría forzada (FVC Ex)												
Sexo: Femenino		Fecha de nacimiento: 13/08/1989 (32.8 Años)		Tipo: Mexicano								
Peso: 70 kg		Altura: 159 cm										
FVC		Volumen [L]										
		Tiempo [s]										
fecha / hora	06/06/2022 05:23 p. m.				06/06/2022 05:23 p. m.				06/06/2022 05:23 p. m.			
medicamento	PRE				PRE				PRE			
parámetro	unidad	Pred	LLN	Medida	% Pred	Medida	% Pred	Medida	% Pred	Medida	% Pred	
FVC	L	3.31	2.68	4.16	126	4.23	128	4.37	132			
FEV1	L	2.82	2.25	3.28	116	3.38	120	3.51	125			
PEF	L/s	-	-	7.77	-	8.02	-	8.15	-			
FEV1/FVC	%	85.34	74.87	78.70	92	79.85	94	80.33	94			
MMEF	L/s	3.19	2.02	3.00	94	3.23	101	3.45	108			
MEF75	L/s	-	-	6.94	-	7.48	-	7.71	-			
MEF50	L/s	-	-	3.83	-	3.96	-	4.11	-			
MEF25	L/s	1.36	0.71	1.08	80	1.18	87	1.29	95			
Aex	L^2/s	-	-	15.04	-	15.94	-	17.15	-			

Interpretación ATS: espirometría normal

Predicción: GLI 2012. Examinado de acuerdo con las recomendaciones ATS/ERS 2005.

En la repetición: +FVC +FEV1 -ACC3. Aceptabilidad: +EV 0.154l -TEX 5.7s -Plateau

DX: ESPIROMETRIA DENTRO DE LOS PARAMETROS NORMALES



Leticia Guzman Carbajal
MEDICO CIRUJANO
CED. PROF. 3912072
U.A.S.L.P.
S.S.A 6203-2010 M.C.

CONSEJO NACIONAL DE NEUMOLOGIA AVAL: CNN-22-01-2017

FOLIO: 2017-009



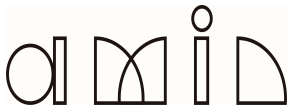

LETICIA GUZMÁN CARBAJAL

MEDICO CIRUJANO

CED. PROF. 3912072 U.A.S.L.P. S.S.A 6203-2010 M.C.

CALLE MAGUEY 175-A COL. CASANOVA C.P. 78397

TEL. 444 772.5780 CEL. 444 453.6404



PACIENTE: OJEDA SALINAS MARIA DE LOS ANG **FECHA:** 07-06-2022

FECHA NACIMIENTO: 13-08-1989 **EDAD:** 32

ESTUDIO: **CONVENIO:** PLASTIGAS

MEDICO: **EPISODIO:**

AYOS X DE COLUMNA LUMBAR ANTEROPOSTERIOR Y LATERAL.

Columna lumbar con adecuada alineación. Lordosis conservada. Sin desplazamiento anterior o posterior de cuerpos vertebrales. Angulo lumbosacro en limite normal.

Cuerpos vertebrales normales en número, morfología y tamaño. Bordes regulares. Elementos posteriores sin alteraciones. Espacios intersomaticos así como anchura del canal medular dentro de la normalidad.

Imagen del sacro de morfología y densidad normal. Afilamiento gradual. Articulación sacro iliaca bilateral sin alteraciones.

El resto de estructuras óseas y tejidos blandos visibles de morfología y densidad normal.

IMPRESIÓN DIAGNÓSTICA.

IMAGEN DE COLUMNA LUMBOSACRA CON ADECUADA ALINEACIÓN. LORDOSIS CONSERVADA, SIN ALTERACIÓN ÓSEA.

RAYOS X DE TORAX POSTEROANTERIOR.

Morfología torácica conservada. Lo valorable de tejidos blandos superficiales normales. Hipoplasia de duodécima costilla bilateral, demás estructuras óseas de morfología y densidad normal. Ambos hemidiafragmas de situación y morfología normal. Senos costofrenicos y cardiofrenicos libres.

Parénquima pulmonar bilateral con neumatización normal, sin zonas de consolidación ni reforzamiento de la trama vascular. Hilios de situación y morfología normal.

Tráquea central. Sin ensanchamiento mediastinal que sugiera crecimientos ganglionares.

Silüeta cardiaca de situación, morfología y tamaño normales.

IMPRESIÓN DIAGNOSTICA.

HIPOPLASIA DE DUODÉCIMA COSTILLA BILATERAL.

EL RESTO DE LA IMAGEN DEL TORAX DENTRO DE LA NORMALIDAD.

ATENTAMENTE

ATENTAMENTE
DR. NEHEMIAS VALDIVIEZO TOLEDO
MEDICO RADIOLOGO
CED. DE ESP. 6982961.





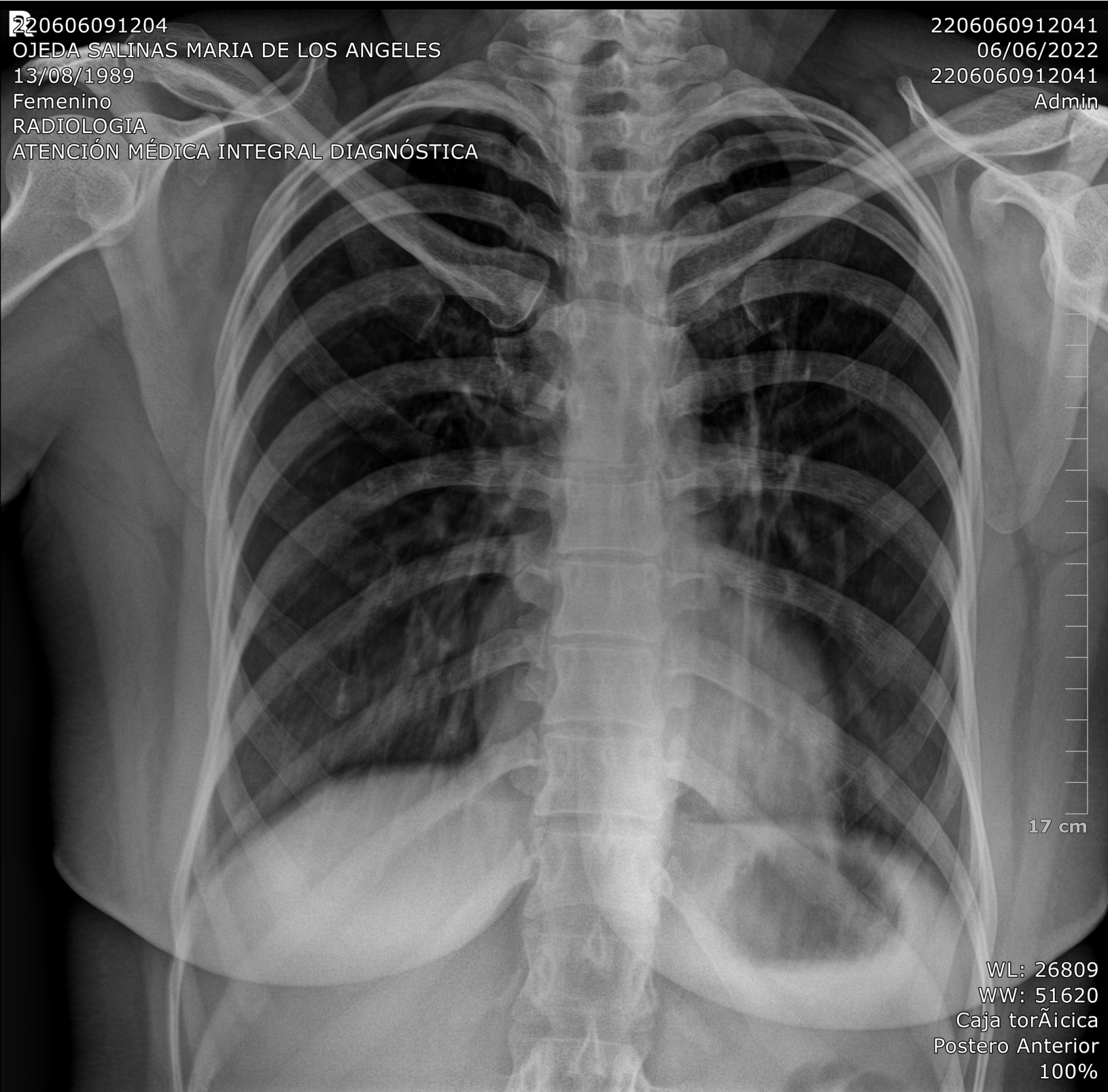

220606091204
OJEDA SALINAS MARIA DE LOS ANGELES
13/08/1989
Femenino
RADIOLOGIA
ATENCIÓN MÉDICA INTEGRAL DIAGNÓSTICA

2206060912041
06/06/2022
2206060912041
Admin

17 cm

WL: 26809
WW: 51620
Caja torácica
Postero Anterior
100%

220606091204

OJEDA SALINAS MARIA DE LOS ANGELES

13/08/1989

Femenino

RADIOLOGÍA

ATENCIÓN MÉDICA INTEGRAL DIAGNÓSTICA

2206060912042

06/06/2022

2206060912042

Admin



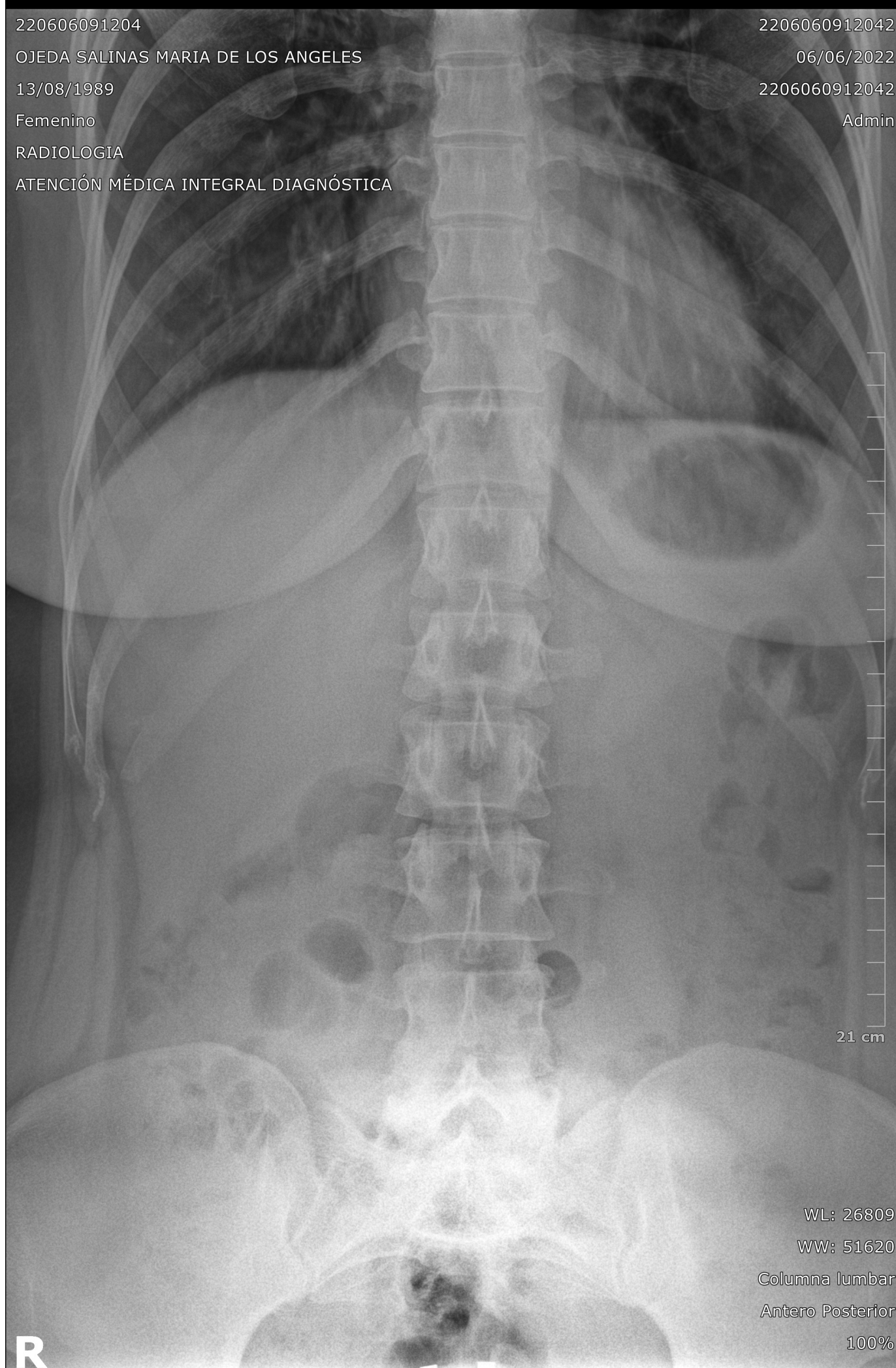

R

WL: 26809

WW: 51620

Columna lumbar

Antero Posterior

100%

220606091204

2206060912042

OJEDA SALINAS MARIA DE LOS ANGELES

06/06/2022

13/08/1989

2206060912042

Femenino

Admin

RADIOLOGIA

ATENCIÓN MÉDICA INTEGRAL DIAGNÓSTICA



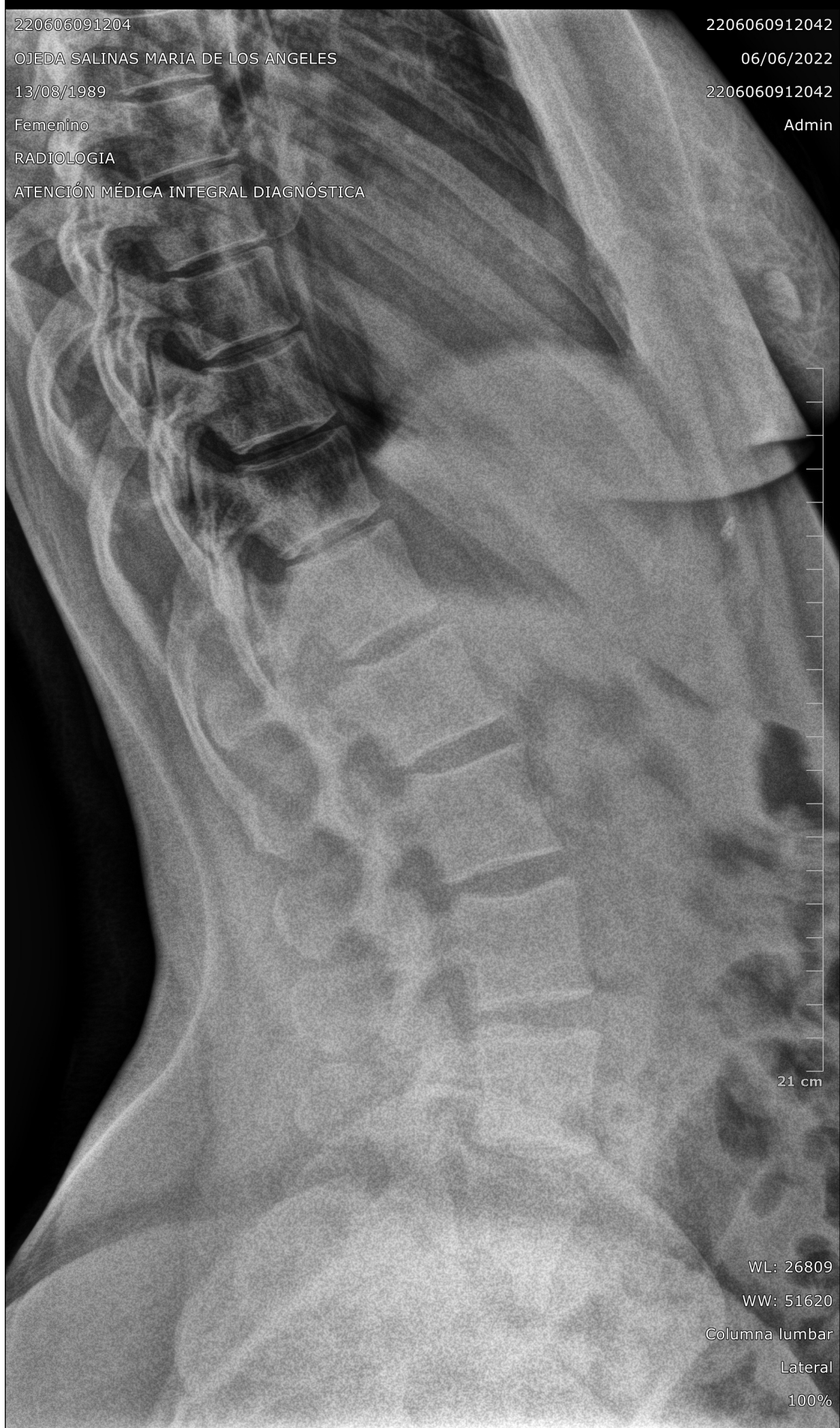

21 cm

WL: 26809

WW: 51620

Columna lumbar

Lateral

100%