

EXAMEN DE ESPIROMETRIA

EMPRESA: PLASTIGAS

NOMBRE: MARTINEZ BRAVO ALMA LETICIA



BTL-08 Spiro  
**MARTINEZ BRAVO ALMA LETICIA**  
 Fecha del Examen: 15/06/2022 07:44 a. m.  
 Identificación del paciente.:  
 Espirometría forzada (FVC)

Médico: GUZMAN LETICIA  
 Certificado a: GRUPO MEDICO AMI  
 MAGUEY , SAN LUIS POTOSI, MÉXICO

Sexo: Femenino	Fecha de nacimiento: 05/07/1997 (24.9 Años)	Tipo: Mexicano
Peso: 71 kg	Altura: 158 cm	



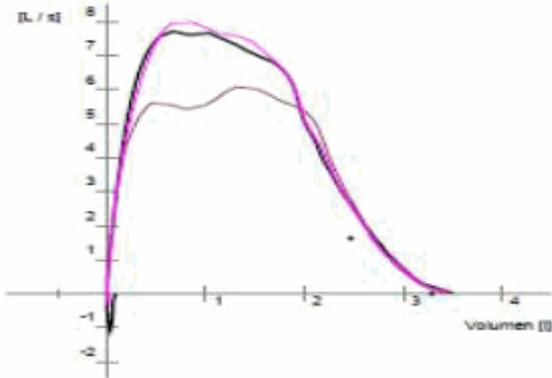

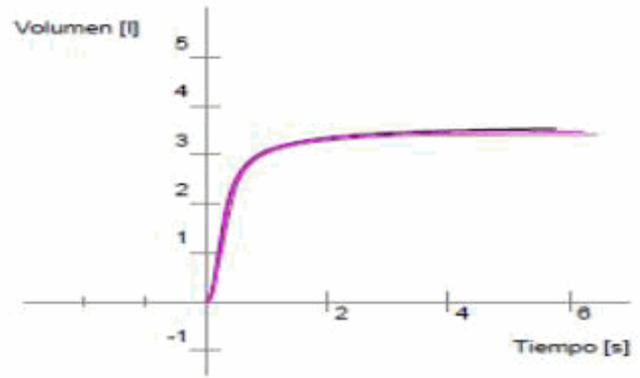

fecha / hora			15/06/2022 07:44 a. m. PRE		15/06/2022 07:44 a. m. PRE		15/06/2022 07:45 a. m. PRE		
medicamento									
parametro	unidad	Pred	LLN	Medida	% Pred	Medida	% Pred	Medida	% Pred
FVC	l	3.29	2.66	3.54	108	3.42	104	3.45	106
FEV1	l	2.88	2.31	3.13	109	3.08	107	3.12	108
PEF	l/s	-	-	7.74	-	6.12	-	8.06	-
FEV1/FVC	%	87.75	77.06	88.38	101	90.05	103	89.55	102
MMEF	l/s	3.45	2.27	4.77	138	4.85	141	5.02	146
MEF75	l/s	-	-	7.62	-	5.44	-	7.98	-
MEF50	l/s	-	-	6.66	-	5.77	-	6.76	-
MEF25	l/s	1.63	0.90	1.89	116	2.31	142	1.98	122
FIVC	l	-	-	-	-	0.03	-	-	-
Aex	l^2/s	-	-	16.08	-	13.60	-	16.24	-

Interpretación ATS: espirometría normal  
 Predicción: GLI 2012. Examinado de acuerdo con las recomendaciones ATS/ERS 2005.  
 En la repetición: +FVC +FEV1 -ACC3, Aceptabilidad: +EV 0.115l -TEX 5.8s +Plateau

**DX: ESPIROMETRIA DENTRO DE LOS PARAMETROS NORMALES**



*Leticia Guzman Carbajal*  
 MEDICO CIRUJANO  
 CED. PROF. 3912072  
 U.A.S.L.P.  
 S.S.A 6203-2010 M.C.

**PACIENTE:** MARTINEZ BRAVO ALMA LETICIA **FECHA:** 16-06-2022  
**FECHA NACIMIENTO:** 05-07-1997 **EDAD:** 24  
**ESTUDIO:** **CONVENIO:** PLASTIGAS  
**MEDICO:** **EPISODIO:**  
RAYOS X DE COLUMNA LUMBAR ANTEROPOSTERIOR Y LATERAL.

Columna lumbar con adecuada alineación. Lordosis conservada. Sin desplazamiento anterior o posterior de cuerpos vertebrales. Angulo lumbosacro en limite normal.  
Cuerpos vertebrales normales en número, morfología y tamaño. Bordes regulares. Elementos posteriores sin alteraciones. Espacios intersomaticos así como anchura del canal medular dentro de la normalidad.  
Imagen del sacro de morfología y densidad normal. Afilamiento gradual. Articulación sacro iliaca bilateral sin alteraciones.  
Hipoplasia de duodécima costilla bilateral. El resto de estructuras óseas y tejidos blandos visibles de morfología y densidad normal.

**IMPRESIÓN DIAGNÓSTICA.**  
IMAGEN DE COLUMNA LUMBOSACRA CON ADECUADA ALINEACIÓN. LORDOSIS CONSERVADA, SIN ALTERACIÓN ÓSEA.  
HIPOPLASIA DE DUODECIMA COSTILLA BILATERAL.

**RAYOS X DE TORAX POSTEROANTERIOR.**

Morfología torácica conservada. Lo valorable de tejidos blandos superficiales normales. Estructuras óseas de morfología y densidad normal. Ambos hemidiafragmas de situación y morfología normal. Senos costofrenicos y cardiofrenicos libres.  
Parénquima pulmonar bilateral con neumatización normal, sin zonas de consolidación ni reforzamiento de la trama vascular. Hilios de situación y morfología normal.  
Tráquea central. Sin ensanchamiento mediastinal que sugiera crecimientos ganglionares.  
Silueta cardiaca de situación, morfología y tamaño normales.

**IMPRESIÓN DIAGNOSTICA.**  
IMAGEN DEL TORAX DENTRO DE LA NORMALIDAD.

**ATENTAMENTE**



ATENTAMENTE  
DR. NEHEMIAS VALDIVIEZO TOLEDO  
MEDICO RADIOLOGO  
CED. DE ESP. 6982961.



220615070746  
MARTINEZ BRAVO ALMA LETICIA  
05/07/1997  
Femenino  
RADIOLOGIA  
ATENCIÓN MÉDICA INTEGRAL DIAGNÓSTICA

2206150707462  
15/06/2022  
2206150707462  
Admin



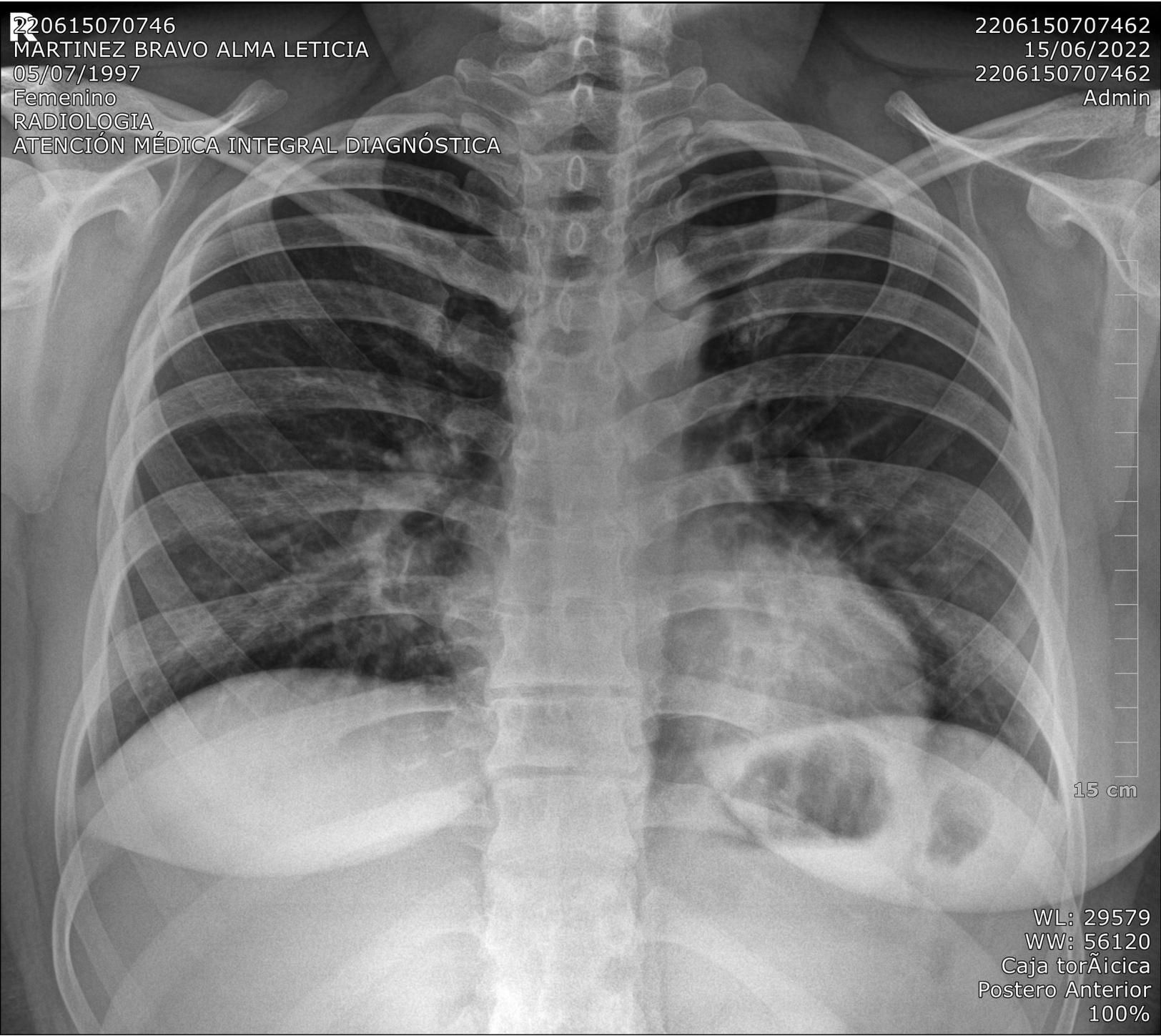

WL: 29579  
WW: 56120  
Caja torácica  
Postero Anterior  
100%

220615070746

MARTINEZ BRAVO ALMA LETICIA

05/07/1997

Femenino

RADIOLOGIA

ATENCIÓN MÉDICA INTEGRAL DIAGNÓSTICA

2206150707461

15/06/2022

2206150707461

Admin

21 cm

WL: 29579

WW: 56120

Columna lumbar

Antero Posterior

100%

R

220615070746

MARTINEZ BRAVO ALMA LETICIA

05/07/1997

Femenino

RADIOLOGIA

ATENCIÓN MÉDICA INTEGRAL DIAGNÓSTICA

2206150707461

15/06/2022

2206150707461

Admin



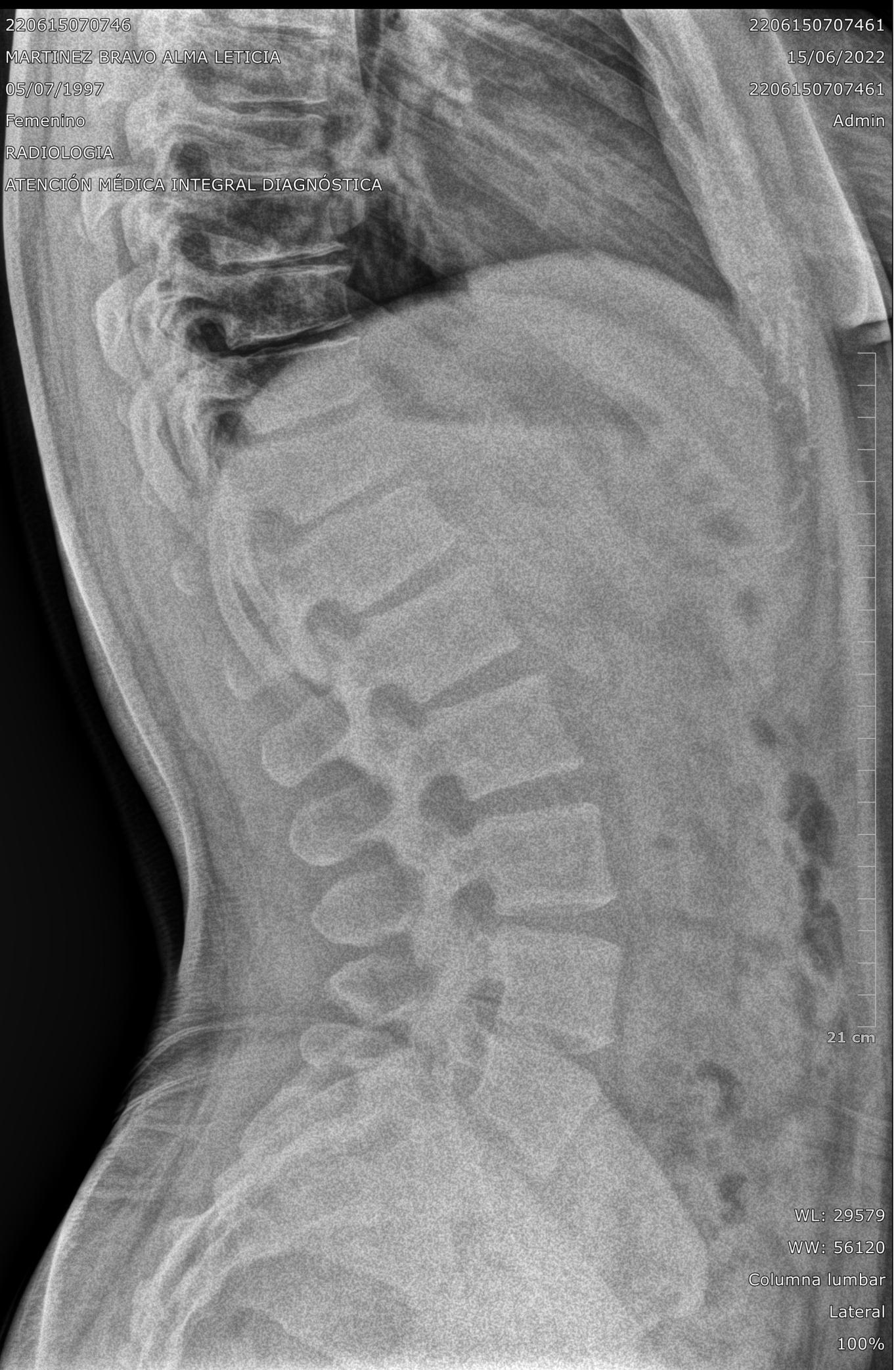

21 cm

WL: 29579

WW: 56120

Columna lumbar

Lateral

100%