

Nombre: Hernández Hernández
Edad: 60 años

Fecha: 13/06/2022

Ritmo: Sinusal

Frecuencia cardíaca: 50 lpm

Segmento PR: 0.12 seg

QRS: 0.08 seg

AQRS: + 60 grados

QTc: 440 mseg

rsVI-RV6. Sin alteración de la repolarización ventricular.

Diagnóstico: Electrocardiograma bradicardia sinusal.


Dr. José V. Linares Avila
Medicina Interna
Cardiología clínica
Cardiología intervencionista
Céd. 11815724/11855696

COR SALUTE.





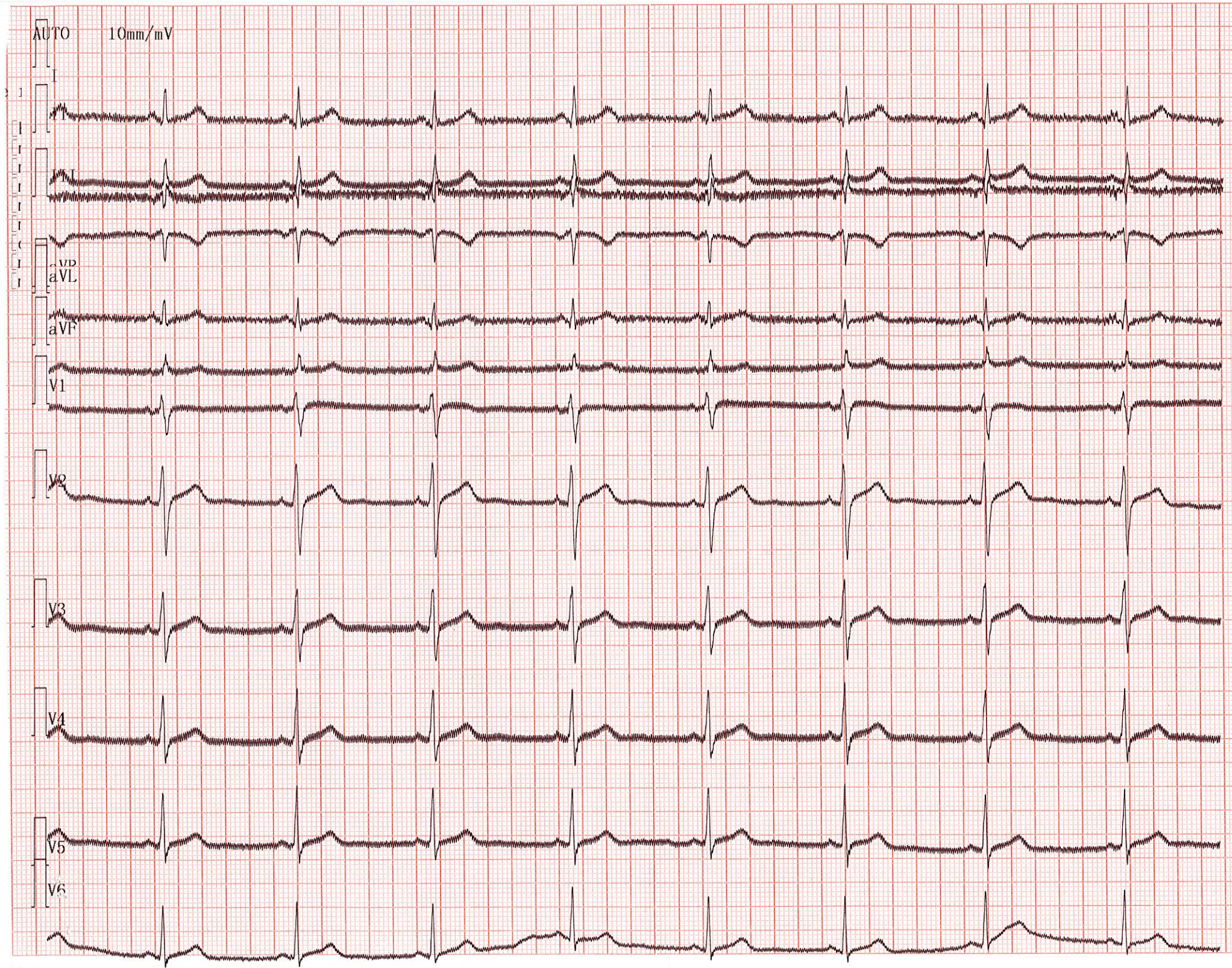

LEBEN

2022-06-06 21:59

Nombre: hernandez he

Sexo : M Edad:

Unidad: 1

Pieza N°:

Cama N°:

ID:

Operador: montse

Custom1:

Custom2:

Custom3:

<< Conclusión >>