LETICIA GUZMÁN CARBAJAL
MEDICO CIRUJANO
CED. PROF. 3912072 U.A.S.L.P. S.S.A 6203-2010 M.C.
CALLE MAGUEY 175-A COL. CASANOVA C.P. 78397
TEL. 444 772.5780 CEL. 444 453.6404

PACIENTE:	GOMEZ GALARZA ELIAS	**FECHA:**	07-06-2022
FECHA NACIMIENTO:	05-02-1989	**EDAD:**	33
ESTUDIO:		**CONVENIO:**	PLASTIGAS
MEDICO:		**EPISODIO:**	

RAYOS X DE TÓRAX POSTEROANTERIOR.

Morfología torácica conservada. Lo valorable de tejidos blandos superficiales normales. Estructuras óseas de morfología y densidad normal. Ambos hemidiafragmas de situación y morfología normal. Senos costofrenicos y cardiofrenicos libres.
Parénquima pulmonar bilateral con neumatización normal, sin zonas de consolidación ni reforzamiento de la trama vascular. Hilios de situación y morfología normal.
Tráquea central. Sin ensanchamiento mediastinal que sugiera crecimientos ganglionares.
Silueta cardiaca de situación, morfología y tamaño normales.

IMPRESIÓN DIAGNOSTICA.
IMAGEN DEL TORAX DENTRO DE LA NORMALIDAD.

ATENTAMENTE

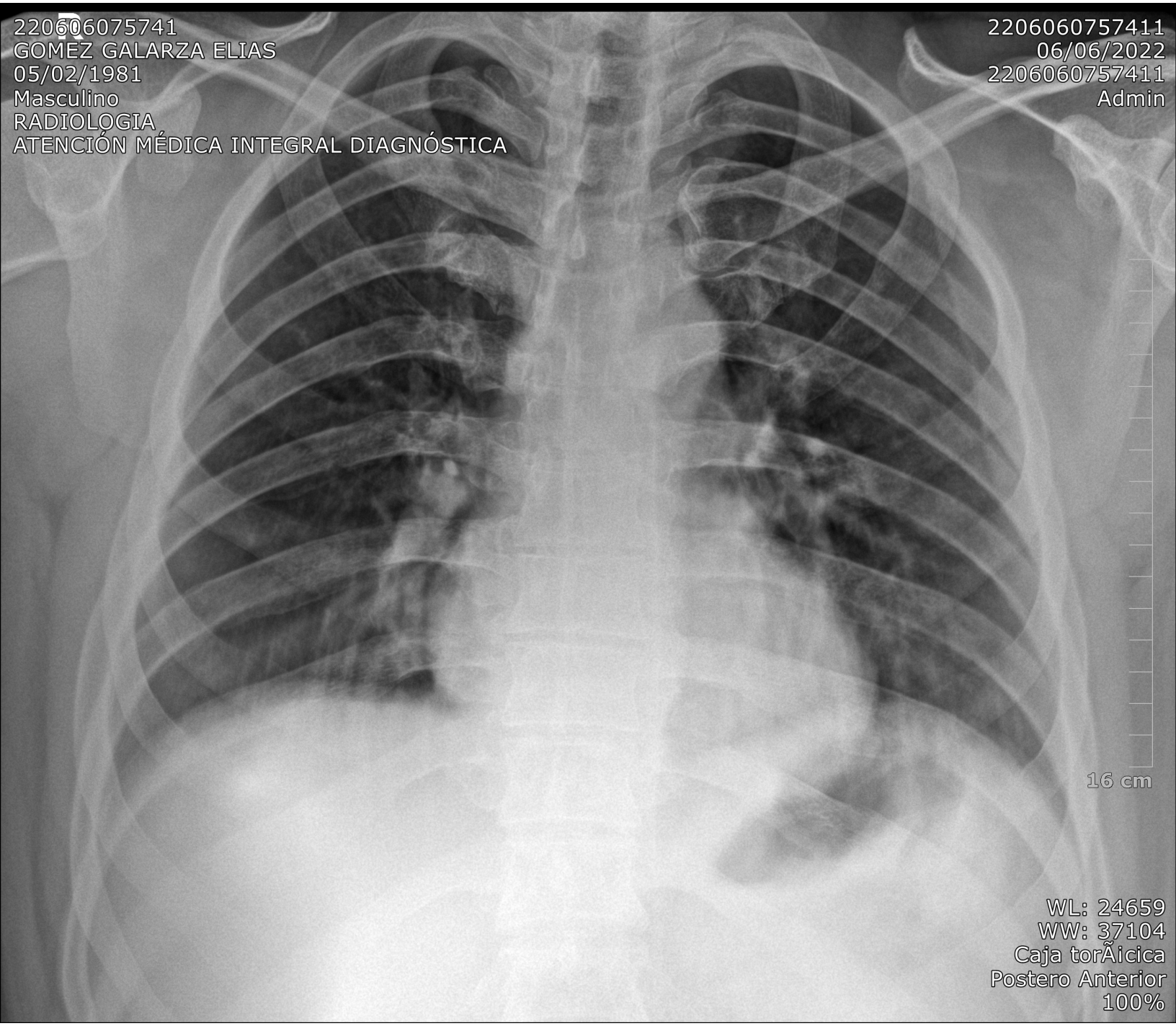
2206060757411
GOMEZ GALARZA ELIAS
05/02/1981
Masculino
RADIOLOGIA
ATENCIÓN MÉDICA INTEGRAL DIAGNÓSTICA
2206060757411
06/06/2022
2206060757411
Admin
16 cm
WL: 24659
WW: 37104
Caja torÃicica
Postero Anterior
100%