

EXAMEN DE ESPIROMETRIA

EMPRESA: PLASTIGAS

NOMBRE: GARCIA SALINAS IVAN DE JESUS

	 BTL-08 Spiro	Médico: GUZMAN LETICIA Certificado a: GRUPO MEDICO AMI MAGUEY , SAN LUIS POTOSI, MÉXICO
	GARCIA SALINAS IVAN DE JESUS	
	Fecha del Examen: 15/06/2022 08:24 a. m.	
	Identificación del paciente.: Espirometría forzada (FVC)	

Sexo: Masculino	Fecha de nacimiento: 01/03/1997 (25.3 Años)	Tipo: Mexicano
Peso: 63 kg	Altura: 163 cm	



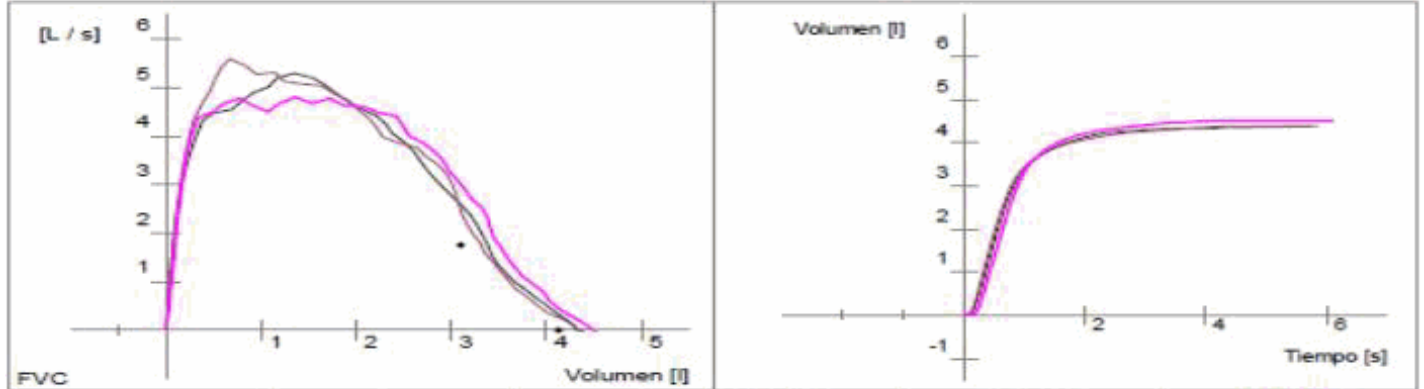

fecha / hora				15/06/2022 08:24 a. m. PRE		15/06/2022 08:24 a. m. PRE		15/06/2022 08:24 a. m. PRE	
medicamento									
parámetro	unidad	Pred	LLN	Medida	% Pred	Medida	% Pred	Medida	% Pred
FVC									
FVC	l	4.13	3.38	4.39	106	4.39	106	4.52	109
FEV1	l	3.55	2.85	3.62	102	3.60	101	3.70	104
PEF	l / s	-	-	5.32	-	5.62	-	4.87	-
FEV1/FVC	%	85.15	75.46	82.58	95	81.95	95	81.87	95
MMEF	l / s	3.96	2.51	3.90	98	3.85	97	3.36	100
MEF75	l / s	-	-	5.03	-	5.27	-	4.57	-
MEF50	l / s	-	-	4.45	-	4.29	-	4.43	-
MEF25	l / s	1.76	0.97	2.13	121	1.85	105	2.28	130
FIVC	l	-	-	0.05	-	0.03	-	0.03	-
Aex	l ^ 2 / s	-	-	14.47	-	14.84	-	14.85	-

Interpretación ATS: espirometría normal
 Predicción: GLI 2012. Examinado de acuerdo con las recomendaciones ATS/ERS 2005.
 En la repetición: +FVC +FEV1 -ACC3, Aceptabilidad: +EV 0.116l +TEX 6.1s -Plateau

DX: ESPIROMETRIA DENTRO DE LOS PARAMETROS NORMALES



PACIENTE: GARCIA SALINAS IVAN DE JESUS **FECHA:** 16-06-2022
FECHA NACIMIENTO: 01-03-1997 **EDAD:** 25
ESTUDIO: **CONVENIO:** PLASTIGAS
MEDICO: **EPISODIO:**
RAYOS X DE COLUMNA LUMBAR ANTEROPOSTERIOR Y LATERAL.

Columna lumbar con adecuada alineación. Lordosis conservada. Sin desplazamiento anterior o posterior de cuerpos vertebrales. Angulo lumbosacro en limite normal.
Cuerpos vertebrales normales en número, morfología y tamaño. Bordes regulares. Elementos posteriores sin alteraciones. Espacios intersomaticos así como anchura del canal medular dentro de la normalidad.
Imagen del sacro de morfología y densidad normal. Afilamiento gradual. Articulación sacro iliaca bilateral sin alteraciones.
El resto de estructuras óseas y tejidos blandos visibles de morfología y densidad normal.

IMPRESIÓN DIAGNÓSTICA.

IMAGEN DE COLUMNA LUMBOSACRA CON ADECUADA ALINEACIÓN. LORDOSIS CONSERVADA, SIN ALTERACIÓN ÓSEA.

RAYOS X DE TORAX POSTEROANTERIOR.

Morfología torácica conservada. Lo valorable de tejidos blandos superficiales normales. Estructuras óseas de morfología y densidad normal. Ambos hemidiafragmas de situación y morfología normal. Senos costofrenicos y cardiofrenicos libres.
Parénquima pulmonar bilateral con neumatización normal, sin zonas de consolidación ni reforzamiento de la trama vascular. Hilios de situación y morfología normal.
Tráquea central. Sin ensanchamiento mediastinal que sugiera crecimientos ganglionares.
Silueta cardiaca de situación, morfología y tamaño normal.

IMPRESIÓN DIAGNOSTICA.

IMAGEN DEL TORAX DENTRO DE LA NORMALIDAD.

ATENTAMENTE



ATENTAMENTE
DR. NEHEMIAS VALDIVIEZO TOLEDO
MEDICO RADIOLOGO
CED. DE ESP. 6982961.



220615072937
GARCIA SALINAS IVAN DE JESUS
31/03/1997
Masculino
RADIOLOGIA
ATENCIÓN MÉDICA INTEGRAL DIAGNÓSTICA

2206150729371
15/06/2022
2206150729371
Admin



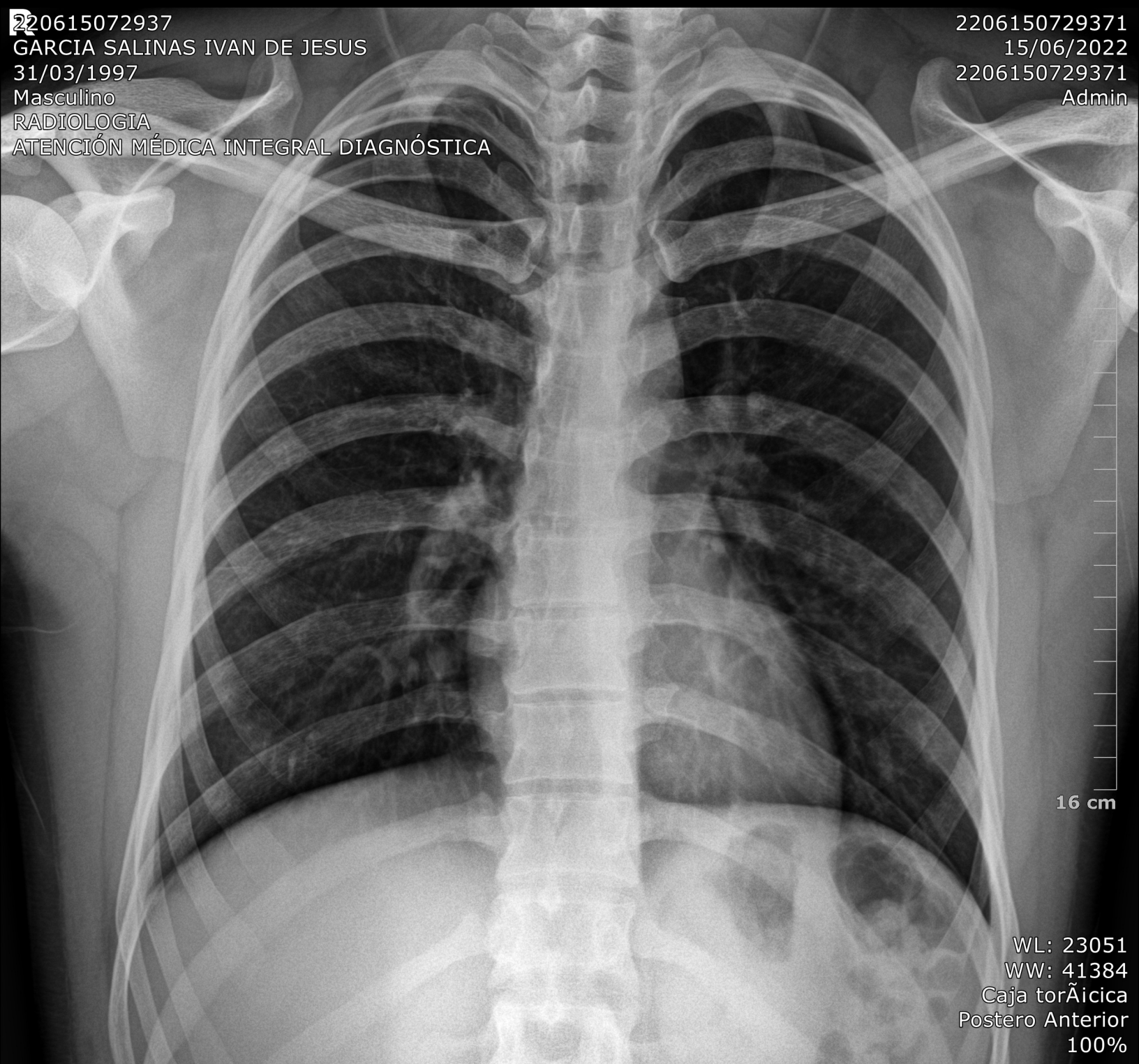

16 cm

WL: 23051
WW: 41384
Caja torácica
Postero Anterior
100%

220615072937

GARCIA SALINAS IVAN DE JESUS

31/03/1997

Masculino

RADIOLOGIA

ATENCIÓN MÉDICA INTEGRAL DIAGNÓSTICA

2206150729372

15/06/2022

2206150729372

Admin



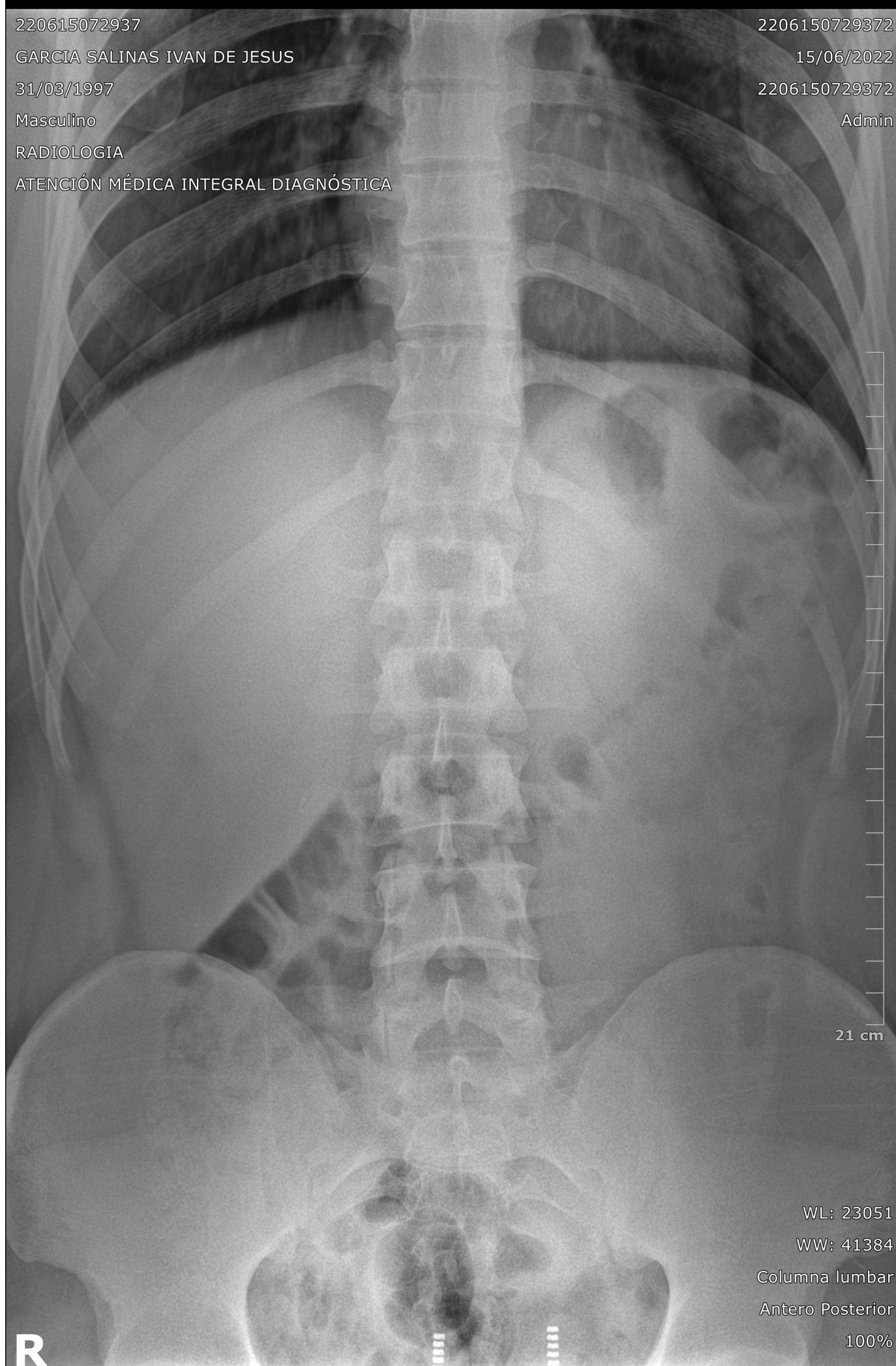

21 cm

WL: 23051

WW: 41384

Columna lumbar

Antero Posterior

100%

R

220615072937

2206150729372

GARCIA SALINAS IVAN DE JESUS

15/06/2022

31/03/1997

2206150729372

Masculino

Admin

RADIOLOGIA

ATENCIÓN MÉDICA INTEGRAL DIAGNÓSTICA



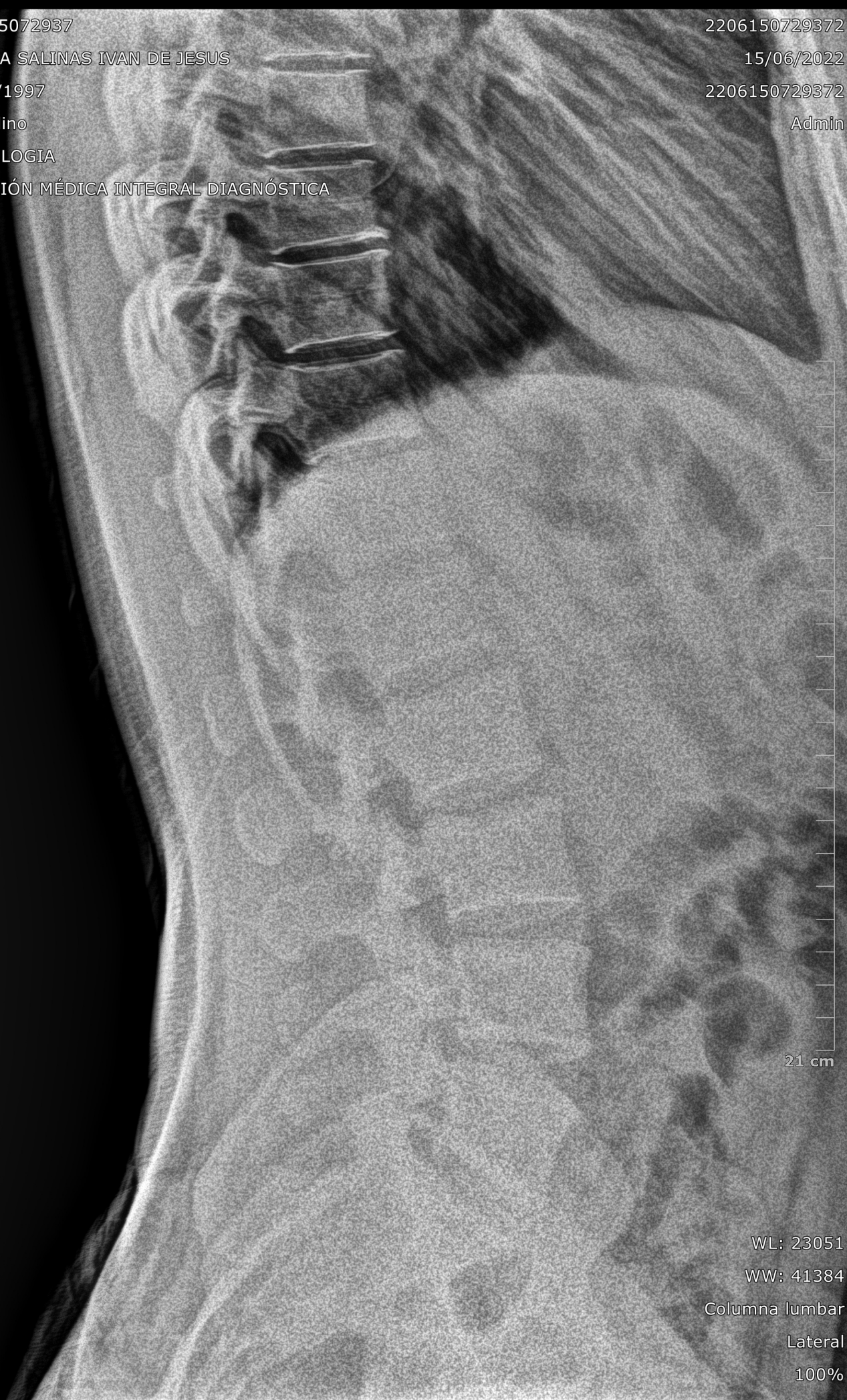

21 cm

WL: 23051

WW: 41384

Columna lumbar

Lateral

100%