

LETICIA GUZMÁN CARBAJAL

MEDICO CIRUJANO

CED. PROF. 3912072 U.A.S.L.P. S.S.A 6203-2010 M.C.

CALLE MAGUEY 175-A COL. CASANOVA C.P. 78397

TEL. 444 772.5780 CEL. 444 453.6404



PACIENTE: DELGADO MAYA BEATRIZ ELIZABETI **FECHA:** 07-06-2022
FECHA NACIMIENTO: 30-09-1981 **EDAD:** 40
ESTUDIO: **CONVENIO:** PLASTIGAS
MEDICO: **EPISODIO:**
RAYOS X DE COLUMNA LUMBAR ANTEROPOSTERIOR Y LATERAL.

Columna lumbar con adecuada alineación. Lordosis conservada. Sin desplazamiento anterior o posterior de cuerpos vertebrales. Angulo lumbosacro en limite normal.
Cuerpos vertebrales normales en número, morfología y tamaño. Bordes regulares. Elementos posteriores sin alteraciones. Espacios intersomaticos así como anchura del canal medular dentro de la normalidad.
Imagen del sacro de morfología y densidad normal. Afilamiento gradual. Articulación sacro iliaca bilateral sin alteraciones.
Hueco pélvico con dispositivo (DIU) en adecuada situación. El resto de estructuras óseas y tejidos blandos visibles de morfología y densidad normal.

IMPRESIÓN DIAGNÓSTICA.

IMAGEN DE COLUMNA LUMBOSACRA CON ADECUADA ALINEACIÓN. LORDOSIS CONSERVADA,
SIN ALTERACIÓN ÓSEA.
DIU EN ADECUADA SITUACIÓN.

ATENTAMENTE

ATENTAMENTE
DR. NEHEMIAS VALDIVIEZO TOLEDO
MEDICO RADIOLOGO
CED. DE ESP. 6982961.



220606074139

DELGADO MAYA BEATRIZ ELIZABETH

30/09/1981

Femenino

RADIOLOGIA

ATENCIÓN MÉDICA INTEGRAL DIAGNÓSTICA

2206060741391

06/06/2022

2206060741391

Admin

21 cm

WL: 34749

WW: 43632

Columna lumbar

Antero Posterior

100%

R

220606074139

2206060741391

DELGADO MAYA BEATRIZ ELIZABETH

06/06/2022

30/09/1981

2206060741391

Femenino

Admin

RADIOLOGIA

ATENCIÓN MÉDICA INTEGRAL DIAGNÓSTICA



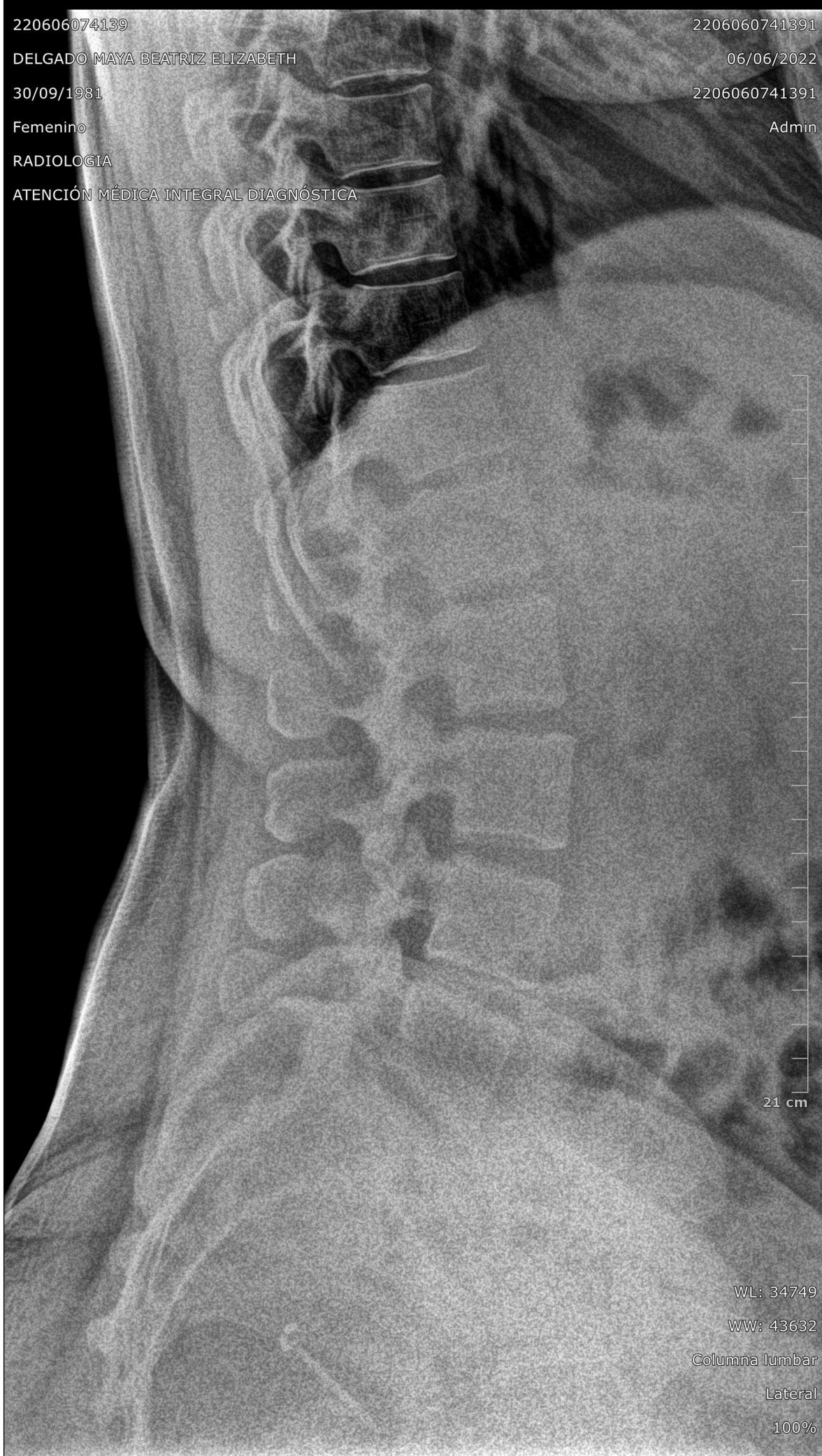

21 cm

WL: 34749

WW: 43632

Columna lumbar

Lateral

100%