

INTERPRETACION

Nombre: Felipe Coronado Lincon

Fecha: 20/06/2022

Edad: 51 años

Ritmo: Sinusal

Frecuencia cardíaca: 70 lpm

Segmento PR: 0.16 seg

QRS: 0.04 seg

AQRS: + 60 grados

QTc: 440 mseg

rSVI-RsV6. Sin alteración de la repolarización ventricular.

Diagnóstico: Electrocardiograma normal.

Dr. José Linares Avila
Medicina Interna
Cardiología clínica
Cardiología intervencionista

Dr. José V. Linares Avila
MEDICINA INTERNA
CARDIOLOGIA CLINICA
CARDIOLOGIA INTERVENCIONISTA
Ced. 11815724/1185696

COR SALUTE.





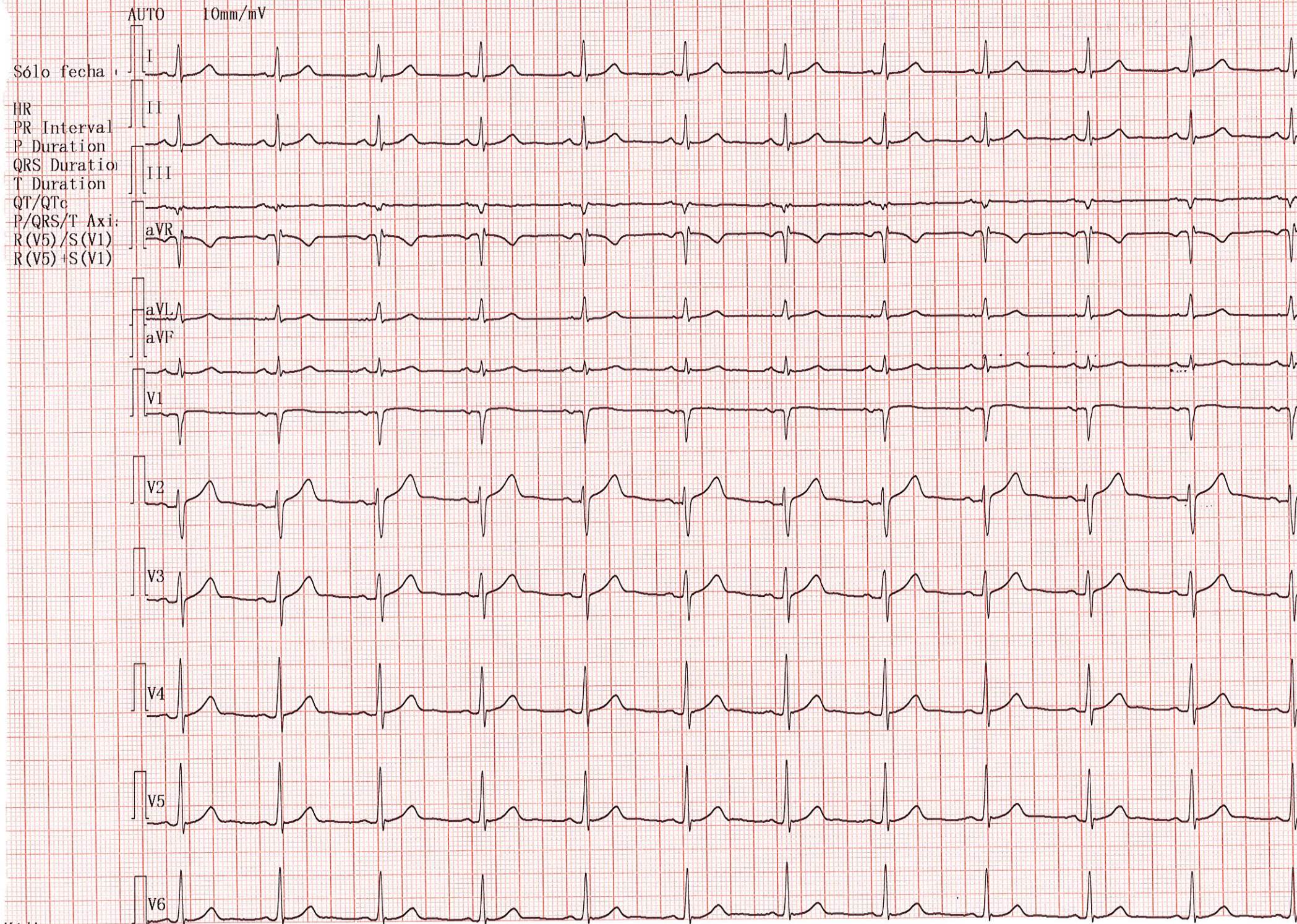

LEBEN

2022-06-15 22:48

Nombre: coronado lincon

Sexo : M Edad: 51

Unidad: plastiglass

Pieza N°:

Cama N°:

ID:

Operador: montse

Custom1:

Custom2:

Custom3:

<< Conclusión >>

Médico: _____