EXAMEN DE ESPIROMETRIA

EMPRESA: PLASTIGAS

NOMBRE: CORONADO LICON FELIPE

	 BTL-08 Spiro		Médico: GUZMAN						
	CORONADO LICON FELIPE		Certificado a: GRUPO MEDICO AMI						
	Fecha del Examen: 06/06/2022 10:21 p. m.		AV. CENTRAL, SAN LUIS POTOSI, MEXICO						
	Identificación del paciente:.								
De vencimiento de la espirometría forzada (FVC Ex)									
Sexo: Masculino		Fecha de nacimiento: 24/02/1971 (51.3 Años)		Tipo: Mexicano					
Peso: 78 kg		Altura: 174 cm							
									
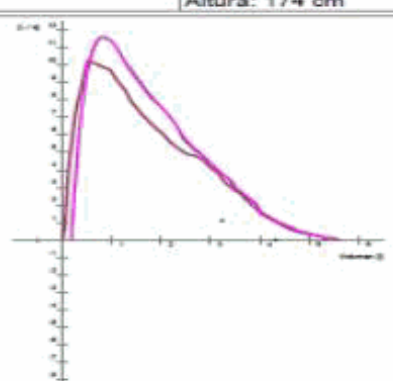

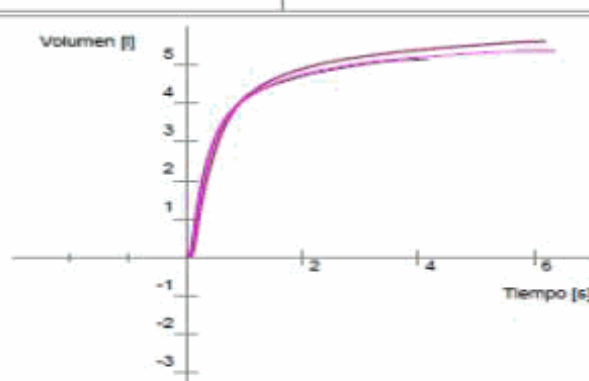

FVC									
fecha / hora			06/06/2022 10:20 p. m. PRE	06/06/2022 10:21 p. m. PRE	06/06/2022 10:21 p. m. PRE				
medicamento									
parámetro	unidad	Pred	LLN	Medida	% Pred	Medida	% Pred	Medida	% Pred
FVC	l	4.33	3.42	5.15	119	5.61	130	5.37	124
FEV1	l	3.46	2.69	4.17	121	4.27	124	4.19	121
PEF	l/s	-	-	11.87	-	10.49	-	11.67	-
FEV1/FVC	%	80.01	69.83	80.96	101	76.23	95	78.05	98
MMEF	l/s	3.21	1.71	4.13	129	3.54	110	3.69	115
MEF75	l/s	-	-	9.55	-	7.88	-	9.17	-
MEF50	l/s	-	-	5.03	-	4.68	-	4.81	-
MEF25	l/s	1.12	0.51	1.52	136	1.24	111	1.28	113
Aex	l^2/s	-	-	26.52	-	24.80	-	26.65	-

Interpretación ATS: espirometría normal

 Predicción: GLI 2012. Examinado de acuerdo con las recomendaciones ATS/ERS 2005.
 En la repetición: -FVC +FEV1 -ACC3, Aceptabilidad: +EV 0.128l +TEX 6.2s -Plateau

DX: ESPIROMETRIA NORMAL



Leticia Guzman Carbajal
 MEDICO CIRUJANO
 CED. PROF. 3912072
 U.A.S.L.P.
 S.S.A 6203-2010 M.C.



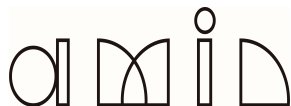

LETICIA GUZMÁN CARBAJAL

MEDICO CIRUJANO

CED. PROF. 3912072 U.A.S.L.P. S.S.A 6203-2010 M.C.

CALLE MAGUEY 175-A COL. CASANOVA C.P. 78397

TEL. 444 772.5780 CEL. 444 453.6404



PACIENTE: CORONADO LICON FELIPE

FECHA: 07-06-2022

FECHA NACIMIENTO: 24-02-1971

EDAD: 51

ESTUDIO:

CONVENIO: PLASTIGAS

MEDICO:

EPISODIO:

RAYOS X DE COLUMNA LUMBAR ANTEROPOSTERIOR Y LATERAL.

Columna lumbar con rotoescoliosis leve de convexidad derecha, apice en L3 (ángulo de 8 grados). Sin desplazamiento anterior o posterior de cuerpos vertebrales. Angulo lumbosacro en limite normal. Cuerpos vertebrales normales en número, morfología y tamaño. Espículas oseas marginales anterolaterales en L3 y L4. Elementos posteriores sin alteraciones. Espacios intersomaticos así como anchura del canal medular dentro de la normalidad.

Imagen del sacro de morfología y densidad normal. Afilamiento gradual. Articulación sacro iliaca bilateral sin alteraciones.

Basculación pélvica, diferencia de 15 mm, de menor altura el iliaco derecho. El resto de estructuras óseas y tejidos blandos visibles de morfología y densidad normal.

IMPRESIÓN DIAGNÓSTICA.

IMAGEN DE COLUMNA LUMBAR CON ROTOESCOLIOSIS GRADO I (MENOR A 10 GRADOS) DE CONVEXIDAD DERECHA. LORDOSIS CONSERVADA. CAMBIOS OSTEOARTROSICOS O DEGENERATIVOS INICIALES.

BASCULACIÓN PELVICA, DIFERENCIA DE 15 MM, DE MENOR ALTURA EL ILIACO DERECHO.

RAYOS X DE TORAX POSTEROANTERIOR.

Morfología torácica conservada. Lo valorable de tejidos blandos superficiales normales. Estructuras óseas de morfología y densidad normal. Ambos hemidiafragmas de situación y morfología normal. Senos costofrenicos y cardiofrenicos libres. Parénquima pulmonar bilateral con neumatización normal, sin zonas de consolidación ni reforzamiento de la trama vascular. Hilios de situación y morfología normal.

Tráquea central. Sin ensanchamiento mediastinal que sugiera crecimientos ganglionares. Silueta cardiaca de situación, morfología y tamaño normal.

IMPRESIÓN DIAGNOSTICA.

IMAGEN DEL TORAX DENTRO DE LA NORMALIDAD.

ATENTAMENTE

ATENTAMENTE
DR. NEHEMIAS VALDIVIEZO TOLEDO
MEDICO RADIOLOGO
CED. DE ESP. 6982961.





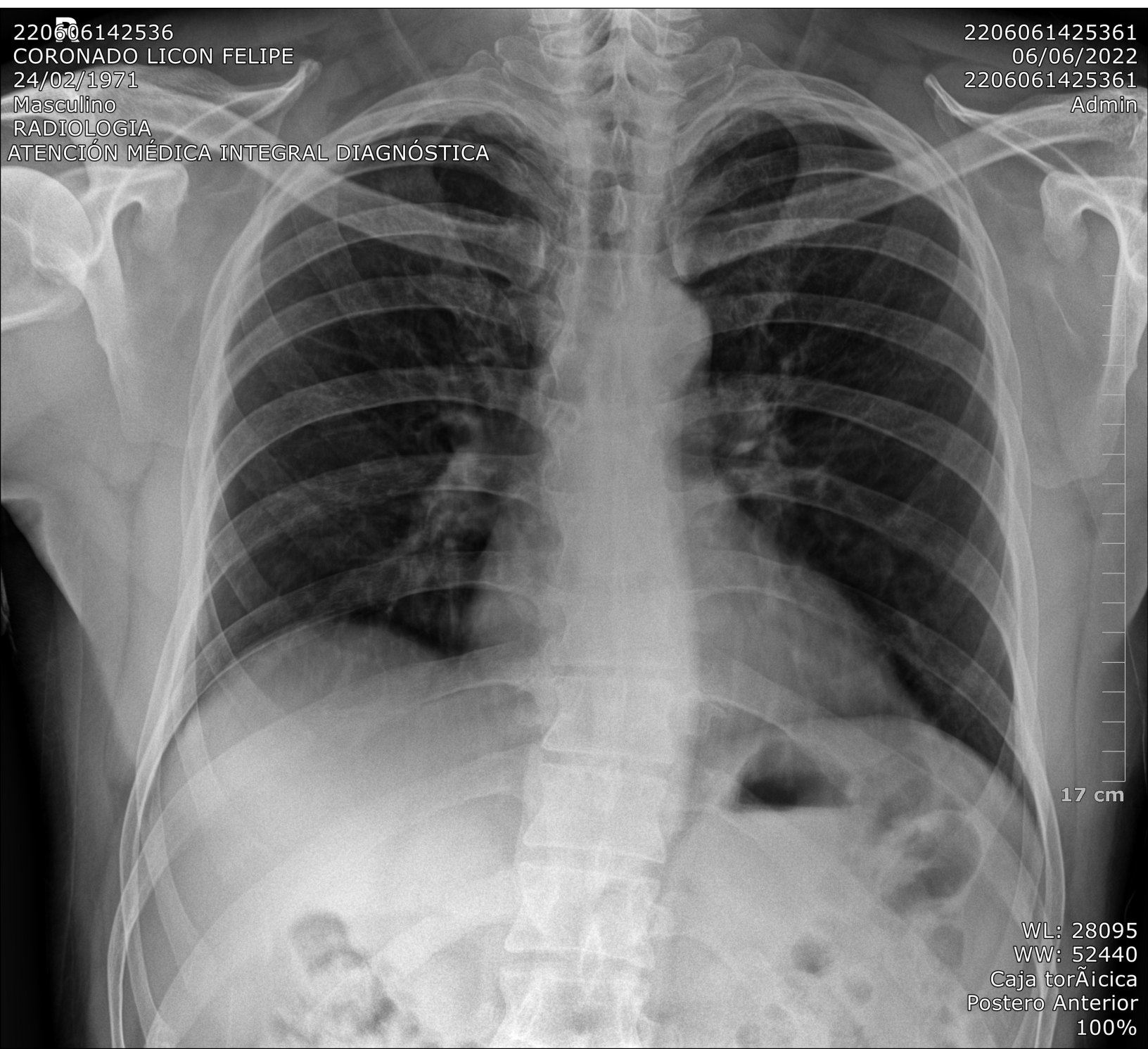

220606142536
CORONADO LICON FELIPE
24/02/1971
Masculino
RADIOLOGIA
ATENCIÓN MÉDICA INTEGRAL DIAGNÓSTICA

2206061425361
06/06/2022
2206061425361
Admin

17 cm

WL: 28095
WW: 52440
Caja torácica
Postero Anterior
100%

220606142536

CORONADO LICON FELIPE

24/02/1971

Masculino

RADIOLOGIA

ATENCIÓN MÉDICA INTEGRAL DIAGNÓSTICA

2206061425362

06/06/2022

2206061425362

Admin



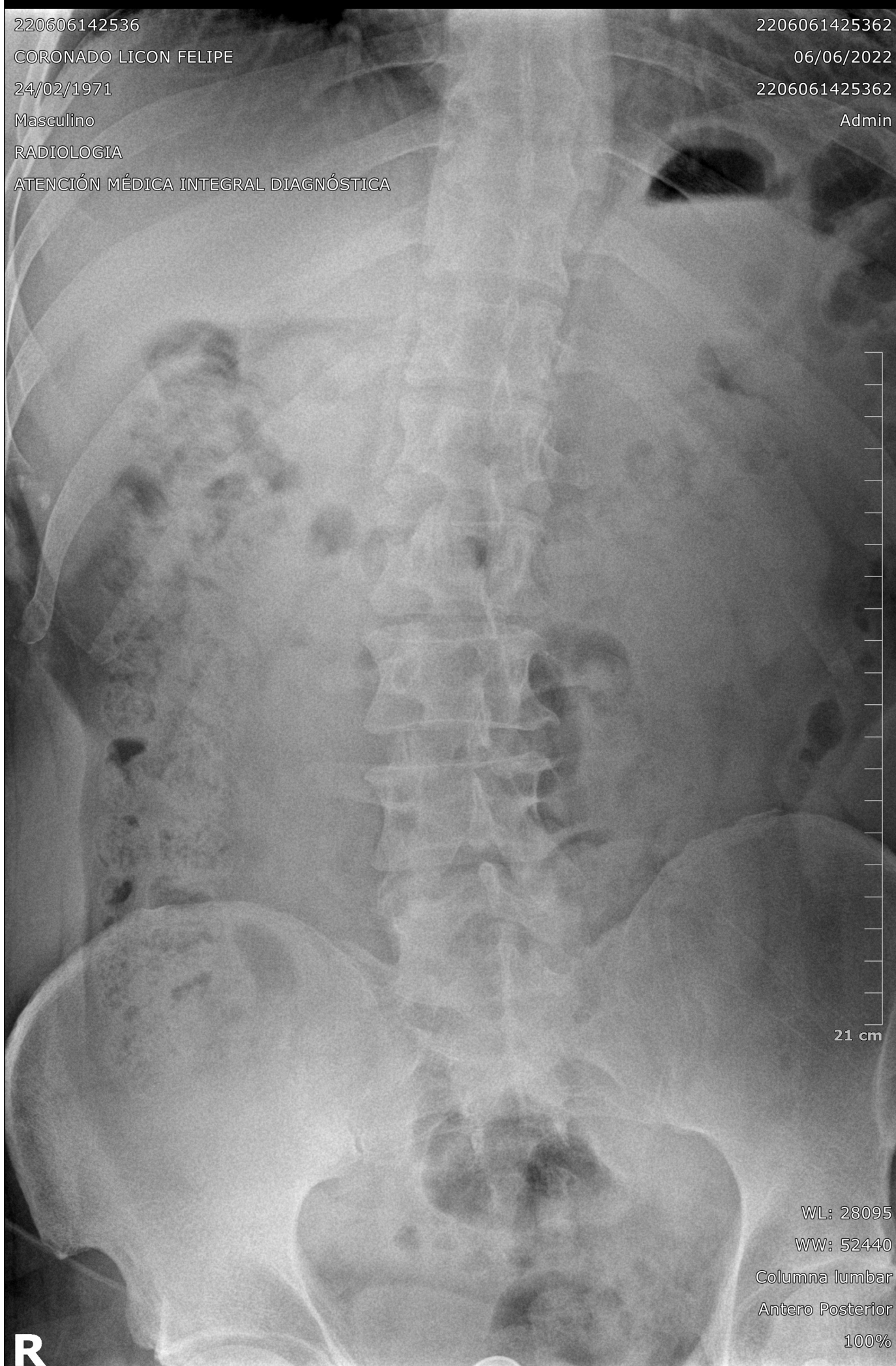

21 cm

WL: 28095

WW: 52440

Columna lumbar

Antero Posterior

100%

R

220606142536

2206061425362

CORONADO LICON FELIPE

06/06/2022

24/02/1971

2206061425362

Masculino

Admin

RADIOLOGIA

ATENCIÓN MÉDICA INTEGRAL DIAGNÓSTICA



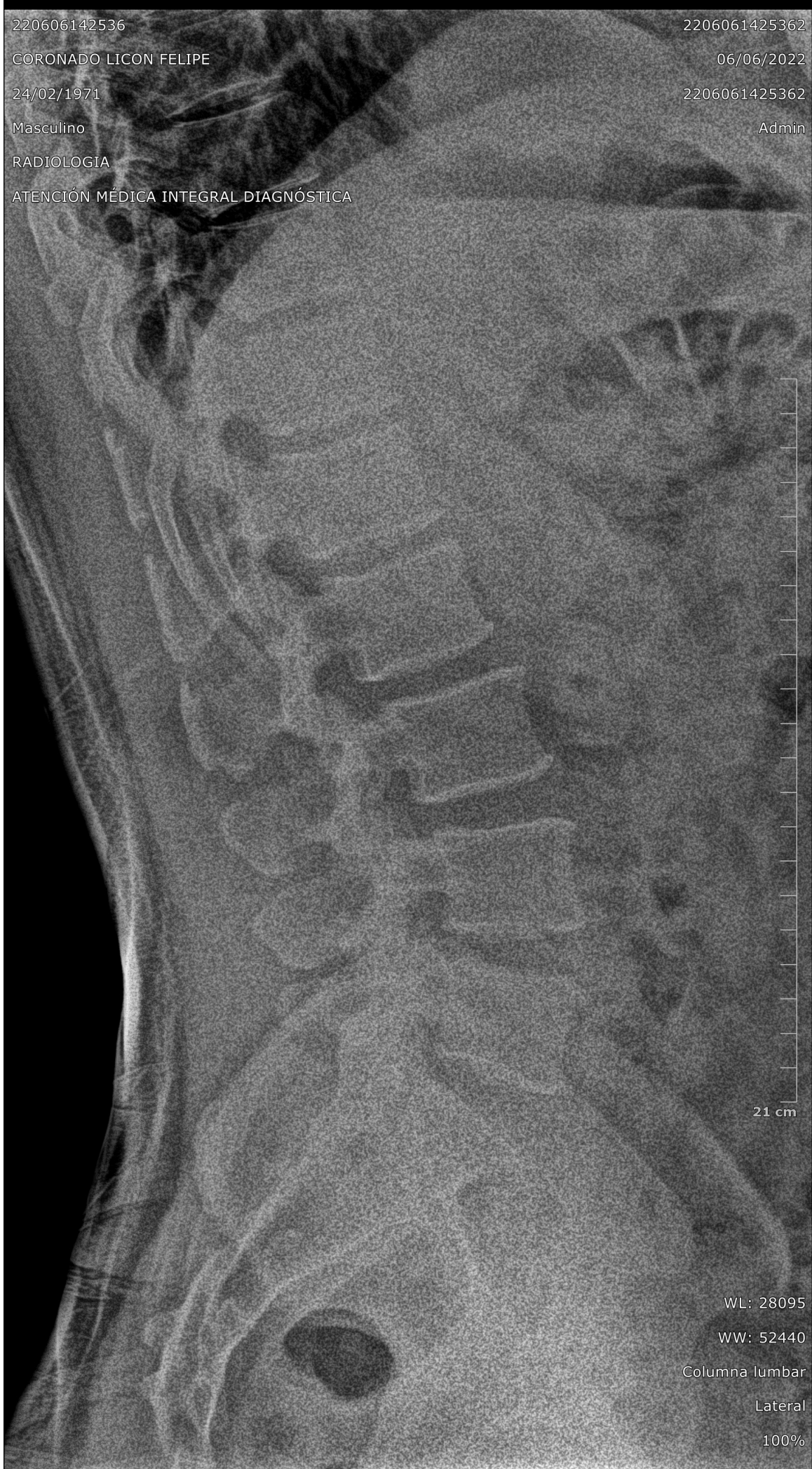

21 cm

WL: 28095

WW: 52440

Columna lumbar

Lateral

100%