

PACIENTE: ARRIAGA ZAVALA MARIA ELENA **FECHA:** 16-06-2022
FECHA NACIMIENTO: 25-02-1973 **EDAD:** 49
ESTUDIO: **CONVENIO:** PLASTIGAS
MEDICO: **EPISODIO:**
RAYOS X DE TORAX POSTEROANTERIOR.

Morfología torácica conservada. Lo valorable de tejidos blandos superficiales normales. Estructuras óseas de morfología y densidad normal. Ambos hemidiafragmas de situación y morfología normal. Senos costofrenicos y cardiofrenicos libres. Parénquima pulmonar bilateral con neumatización normal, sin zonas de consolidación ni reforzamiento de la trama vascular. Hilios de situación y morfología normal. Tráquea central. Sin ensanchamiento mediastinal que sugiera crecimientos ganglionares. Silueta cardiaca de situación, morfología y tamaño normales.

IMPRESIÓN DIAGNOSTICA.
IMAGEN DEL TORAX DENTRO DE LA NORMALIDAD.

ATENTAMENTE

ATENTAMENTE
DR. NEHEMIAS VALDIVIEZO TOLEDO
MEDICO RADIOLOGO
CED. DE ESP. 6982961.



220615073941
ARRIAGA ZAVALA MARIA ELENA
25/02/1973
Femenino
RADIOLOGIA
ATENCIÓN MÉDICA INTEGRAL DIAGNÓSTICA

2206150739411
15/06/2022
2206150739411
Admin



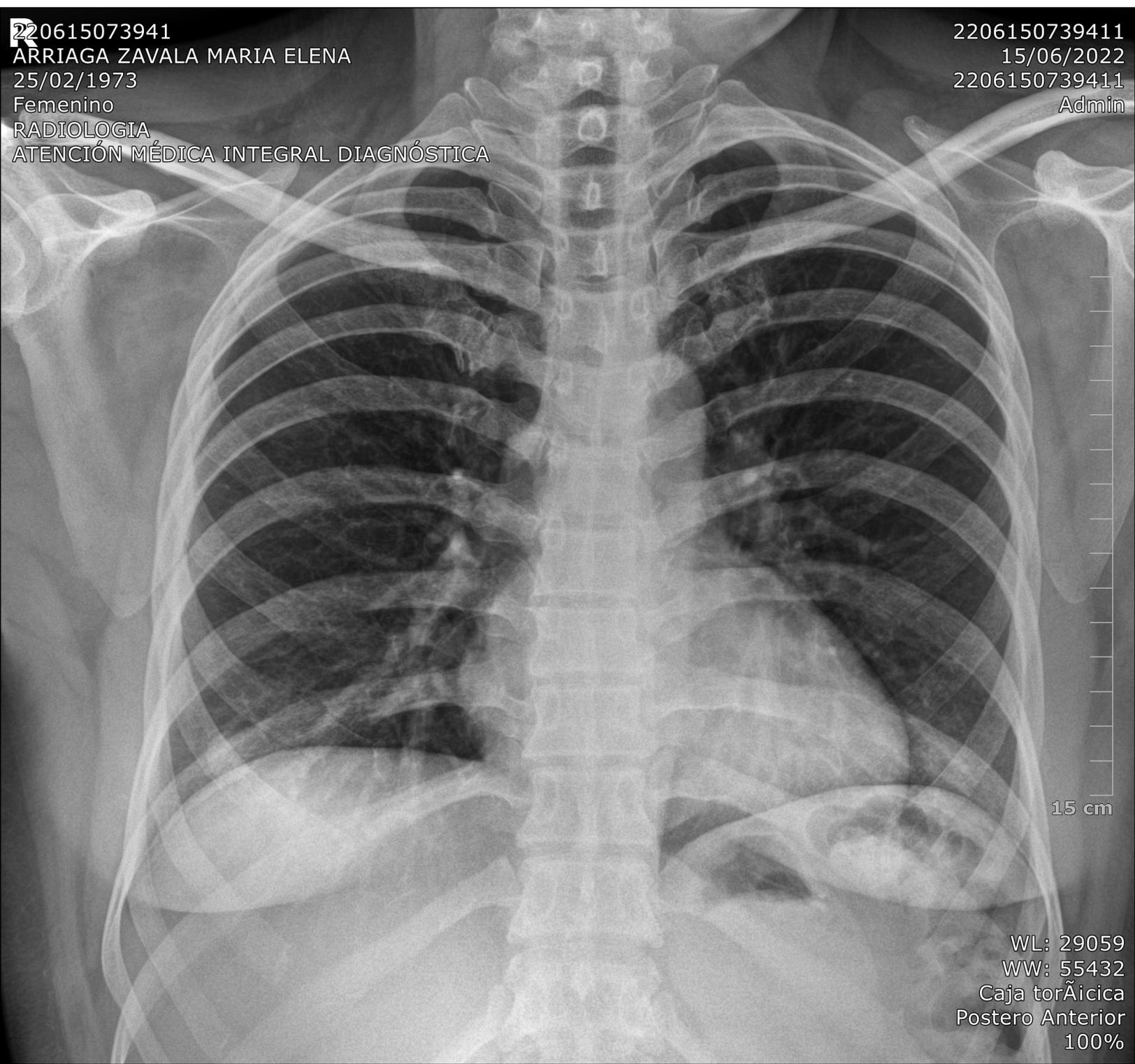

15 cm

WL: 29059
WW: 55432
Caja torÁica
Postero Anterior
100%