

PACIENTE: AGUILAR MENDEZ LETICIA

FECHA: 16-06-2022

FECHA NACIMIENTO: 29-12-1969

EDAD: 52

ESTUDIO:

CONVENIO: PLASTIGAS

MEDICO:

EPISODIO:

RAYOS X DE COLUMNA LUMBAR ANTEROPOSTERIOR Y LATERAL.

Columna lumbar con adecuada alineación. Lordosis conservada. Sin desplazamiento anterior o posterior de cuerpos vertebrales. Angulo lumbosacro en limite normal.

Cuerpos vertebrales normales en número, morfología y tamaño. Bordes regulares. Elementos posteriores sin alteraciones. Espacios intersomaticos así como anchura del canal medular dentro de la normalidad.

Imagen del sacro de morfología y densidad normal. Afilamiento gradual. Articulación sacro iliaca bilateral sin alteraciones.

El resto de estructuras óseas y tejidos blandos visibles de morfología y densidad normal.

IMPRESIÓN DIAGNÓSTICA.

IMAGEN DE COLUMNA LUMBOSACRA CON ADECUADA ALINEACIÓN. LORDOSIS CONSERVADA, SIN ALTERACIÓN ÓSEA.

ATENTAMENTE



ATENTAMENTE
DR. NEHEMIAS VALDIVIEZO TOLEDO
MEDICO RADIOLOGO
CED. DE ESP. 6982961.



220615074345

AGUILAR MENDEZ LETICIA

29/12/1969

Femenino

RADIOLOGIA

ATENCIÓN MÉDICA INTEGRAL DIAGNÓSTICA

2206150743451

15/06/2022

2206150743451

Admin

21 cm

WL: 26935

WW: 50288

Columna lumbar

Antero Posterior

100%

R

220615074345

AGUILAR MENDEZ LETICIA

29/12/1969

Femenino

RADIOLOGIA

ATENCIÓN MÉDICA INTEGRAL DIAGNÓSTICA

2206150743451

15/06/2022

2206150743451

Admin



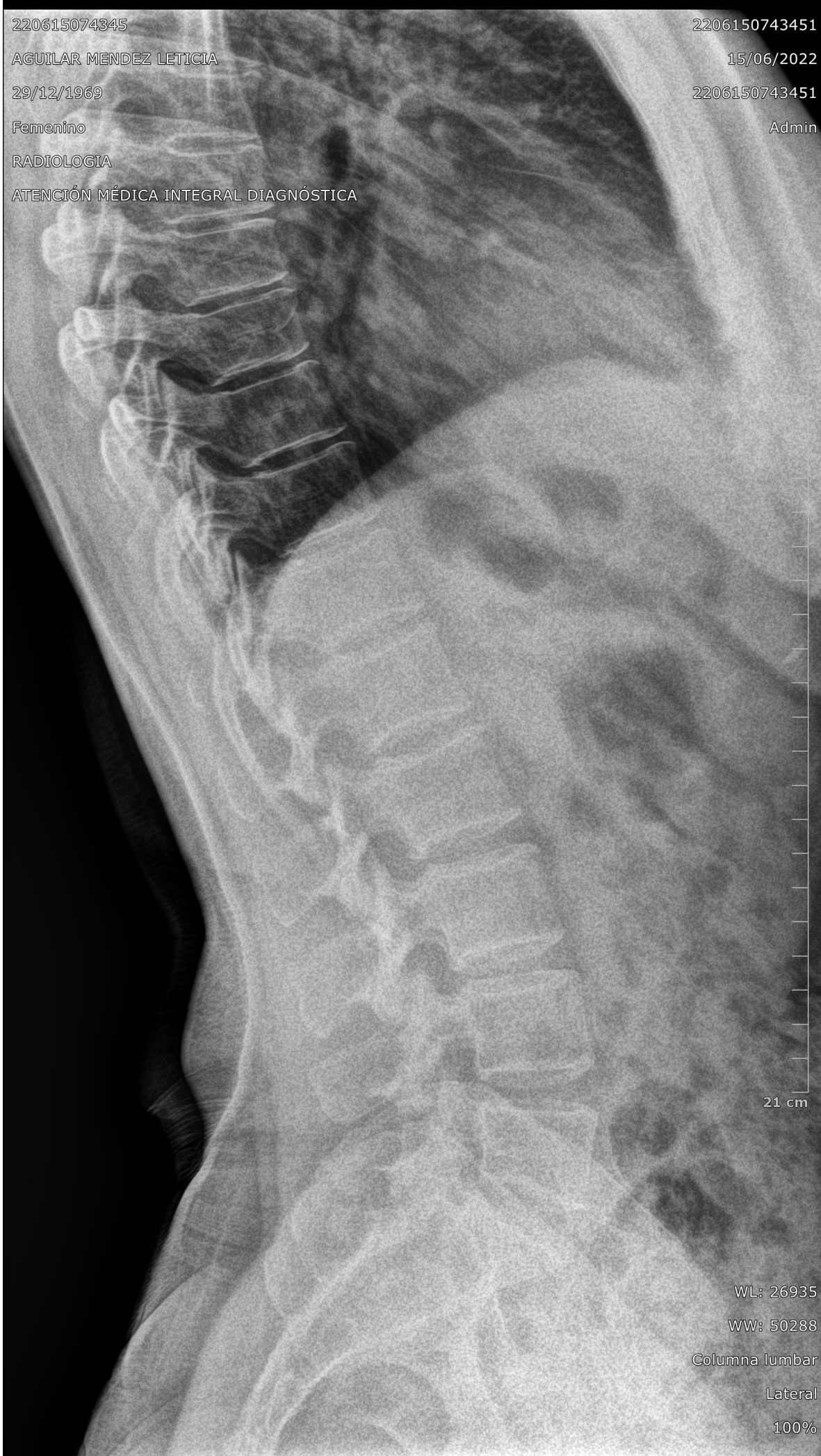

WL: 26935

WW: 50288

Columna lumbar

Lateral

100%