

A 16 de julio del 2021

Dr. Jorge Salazar Hernández.

Médico de Salud Ocupacional
Plastiglas de México S.A. de C.V.
Presente.

RESULTADOS

Paciente: **CERVANTES PADRON MARIA PATRICIA**

Edad: **45 años**

Estudio: Columna Lumbar 2 Posiciones.

1. Eje de carga normal.
2. No hay escoliosis.
3. Sin desbalance pélvico.
4. Se observa incremento de lordosis fisiológica.
5. Espacios intervertebrales de amplitud normal.
6. Se observa formación de osteofitos en cuerpos vertebrales.
7. Plano para y pre vertebral sin alteración aparente.
8. No hay lesiones.
9. Tejidos blandos normales.

COMENTARIOS:

1. Se observa incremento de lordosis fisiológica.
 2. Se observa formación de osteofitos en cuerpos vertebrales.
- *Correlacionar clínicamente.**



Atte: Dr. Marco Antonio Rivera Ávalos
Médico Radiólogo
Ced. Prof. 8327117/11187200





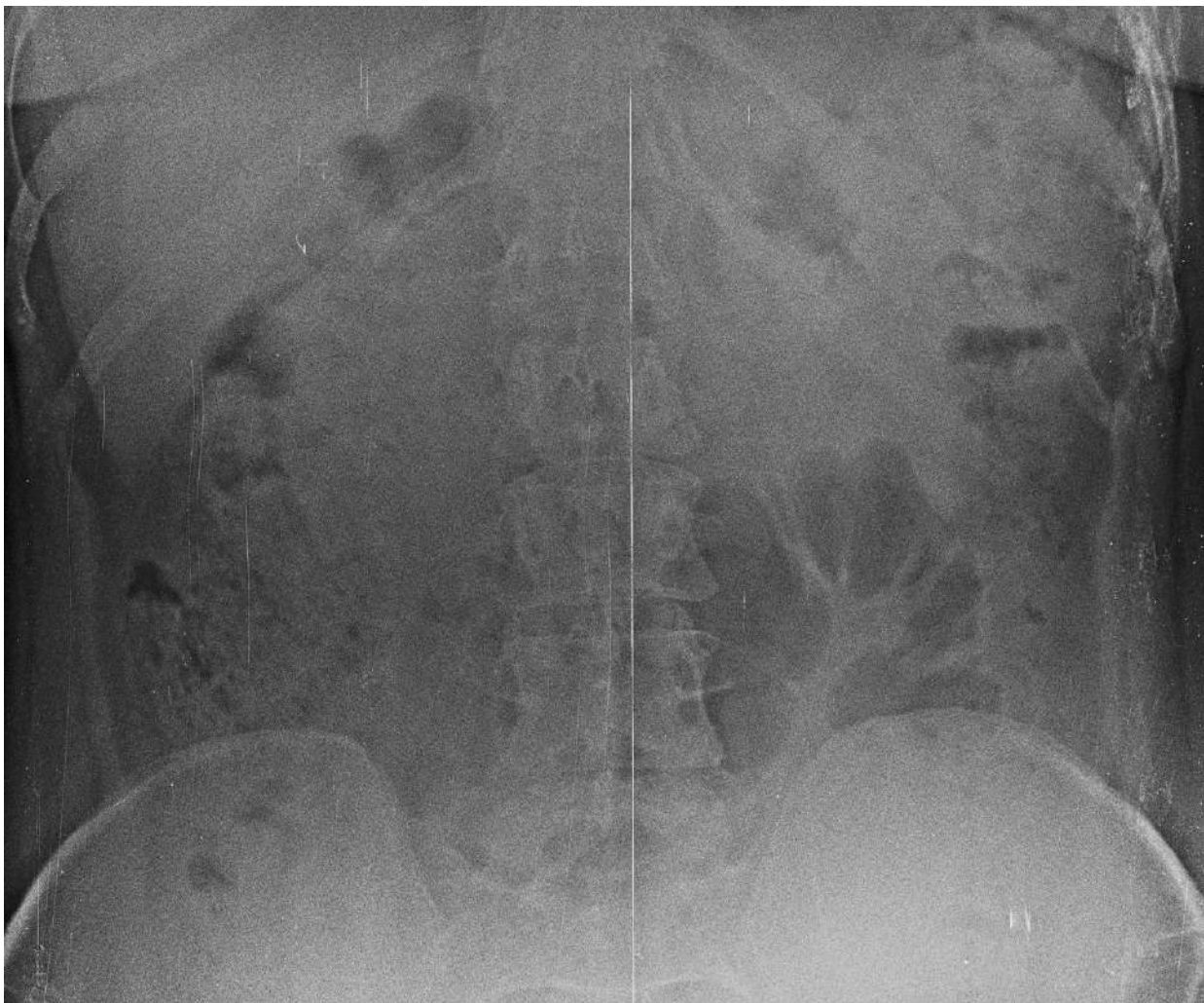

Santos Degollado #998 Col. Tequisquiapan
San Luis Potosi, SLP.



444 447 9376

contacto@lebendiagnosticos.com



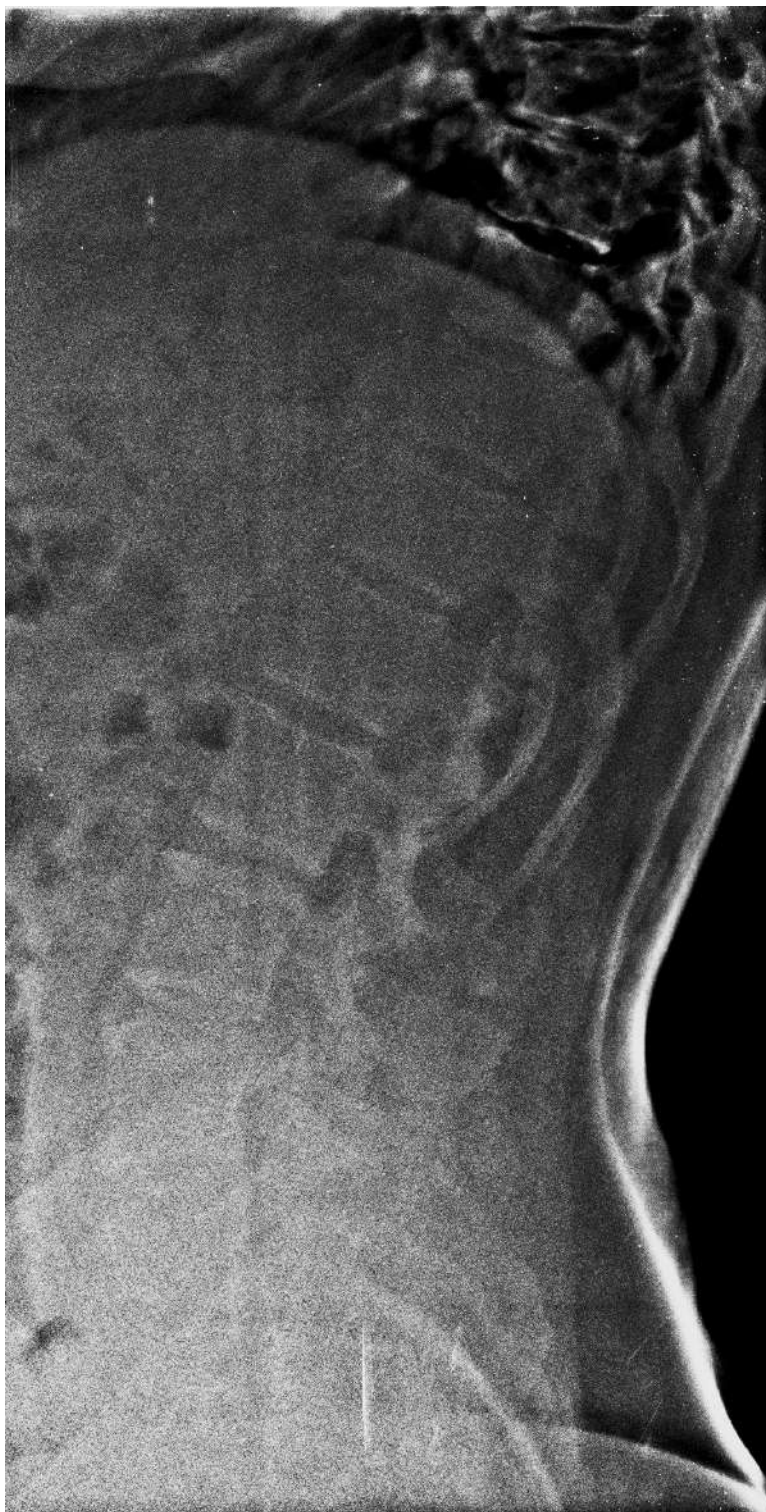

Santos Degollado #998 Col. Tequisquiapan
San Luis Potosi, SLP.



444 447 9376

contacto@lebendiagnosticos.com