



LETICIA GUZMÁN CARBAJAL

MEDICO CIRUJANO

CED. PROF. 3912072 U.A.S.L.P. S.S.A 6203-2010 M.C.

CALLE MAGUEY 175-A COL. CASANOVA C.P. 78397



EXAMEN DE ESPIROMETRIA

EMPRESA: PLASTIGAS

NOMBRE: RANGEL ARGOT BEATRIZ



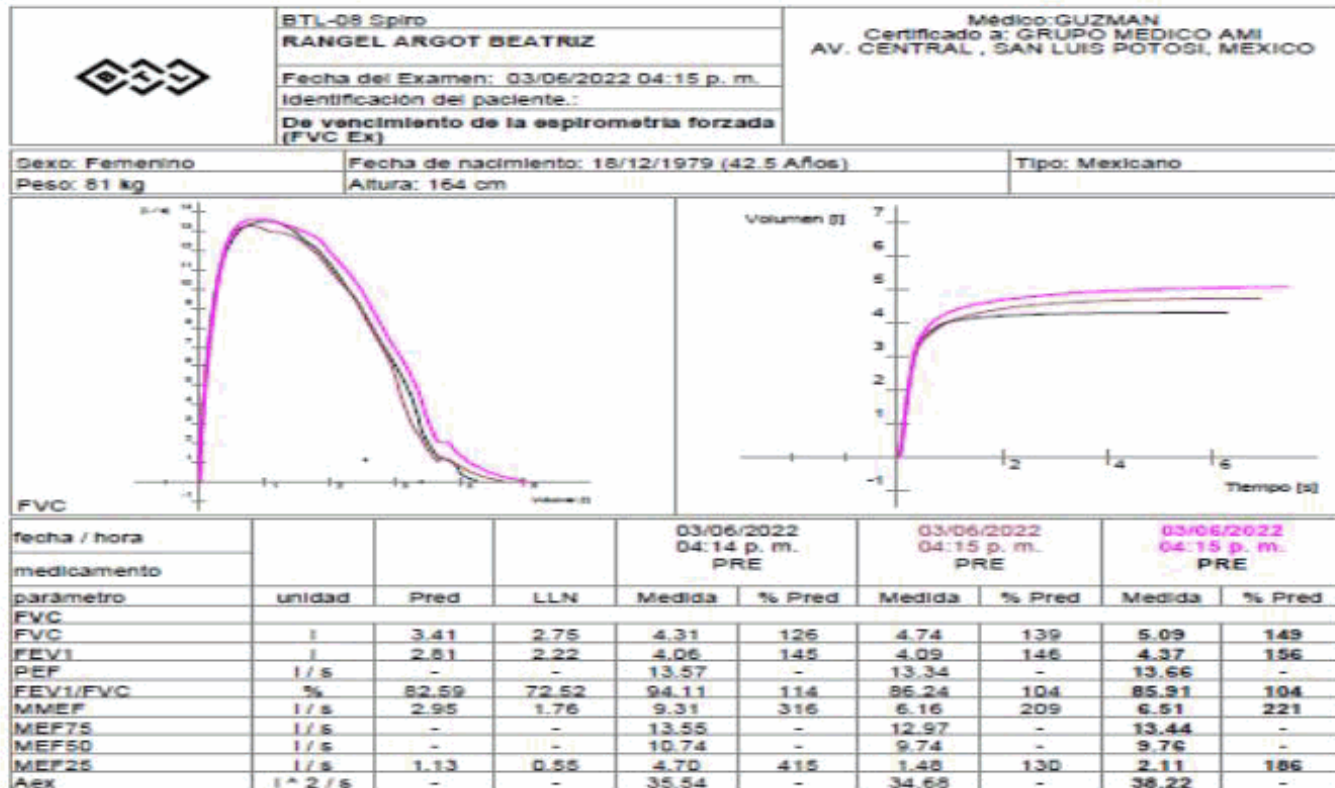

Interpretación ATS: espirometria normal
Predicción: GLI 2012. Examinado de acuerdo con las recomendaciones ATS/ERS 2005.
En la repetición: -FVC -FEV1 -ACC3, Aceptabilidad: +EV 0.135l +TEX 7.5s +Plateau

Calibración: 02/05/2022 / 003000035511 Firma:
ATP: 25/815/53 [°C/mbar/%]
BTL CardioPoint 2.33.163.0 | FW: 104 | SpiroDiag: 9.16.12.26

Impreso: 03/06/2022
Copyright © BTL Industries Ltd. 2017
Licenciado a: GRUPO MEDICO AMI



Leticia Guzman Carbajal
MEDICO CIRUJANO
CED. PROF. 3912072
U.A.S.L.P.
S.S.A 6203-2010 M.C.



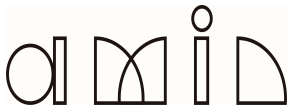

LETICIA GUZMÁN CARBAJAL

MEDICO CIRUJANO

CED. PROF. 3912072 U.A.S.L.P. S.S.A 6203-2010 M.C.

CALLE MAGUEY 175-A COL. CASANOVA C.P. 78397

TEL. 444 772.5780 CEL. 444 453.6404



PACIENTE: RANGEL ARGOT BEATRIZ **FECHA:** 07-06-2022

FECHA NACIMIENTO: 18-12-1979 **EDAD:** 42

ESTUDIO: **CONVENIO:** PLASTIGAS

MEDICO: **EPISODIO:**

RAYOS X DE COLUMNA LUMBAR ANTEROPOSTERIOR Y LATERAL.

Columna lumbar con adecuada alineación. Lordosis conservada. Sin desplazamiento anterior o posterior de cuerpos vertebrales. Angulo lumbosacro en limite normal. Cuerpos vertebrales normales en número, morfología y tamaño. Bordes regulares. Elementos posteriores sin alteraciones. Espacios intersomaticos así como anchura del canal medular dentro de la normalidad. Imagen del sacro de morfología y densidad normal. Afilamiento gradual. Articulación sacro iliaca bilateral sin alteraciones. El resto de estructuras óseas y tejidos blandos visibles de morfología y densidad normal.

IMPRESIÓN DIAGNÓSTICA. IMAGEN DE COLUMNA LUMBOSACRA CON ADECUADA ALINEACIÓN. LORDOSIS CONSERVADA, SIN ALTERACIÓN ÓSEA. RAYOS X DE TORAX POSTEROANTERIOR. Morfología torácica conservada. Lo valorable de tejidos blandos superficiales normales. Estructuras óseas de morfología y densidad normal. Ambos hemidiafragmas de situación y morfología normal. Senos costofrenicos y cardiofrenicos libres. Parénquima pulmonar bilateral con neumatización normal, sin zonas de consolidación ni reforzamiento de la trama vascular. Hilios de situación y morfología normal. Tráquea central. Sin ensanchamiento mediastinal que sugiera crecimientos ganglionares. Silueta cardiaca de situación y morfología normal. Incremento de tamaño, índice cardiorácico de 0.53.

IMPRESIÓN DIAGNOSTICA. CARDIOMEGALIA LEVE. EL RESTO DE LA IMAGEN DEL TORAX DENTRO DE LA NORMALIDAD. RAYOS X DE DEDO INDICE DERECHO ANTEROPOSTERIOR Y LATERAL. Dedo indice con fractura conminuta en tercio distal de falange distal, sin desplazamiento, demás estructuras óseas de morfología y densidad normal, sin alteraciones. Articulaciones interfalangicas, metacarpofalangica y carpo de amplitud normal, bordes oseos regulares, sin alteraciones. Tejido blando de morfología y densidad normal.

IMPRESIÓN DIAGNOSTICA. DEDO INDICE CON FRACTURA CONMINUTA EN TERCIO DISTAL DE FALANGE DISTAL, SIN DESPLAZAMIENTO. CORRELACIONAR CON ANTECEDENTES.

ATENTAMENTE

ATENTAMENTE
DR. NEHEMIAS VALDIVIEZO TOLEDO
MEDICO RADIOLOGO
CED. DE ESP. 6982961.



220606092039
RANGEL ARGOT BEATRIZ
18/12/1979
Femenino
RADIOLOGIA
ATENCIÓN MÉDICA INTEGRAL DIAGNÓSTICA

2206060920391
06/06/2022
2206060920391
Admin



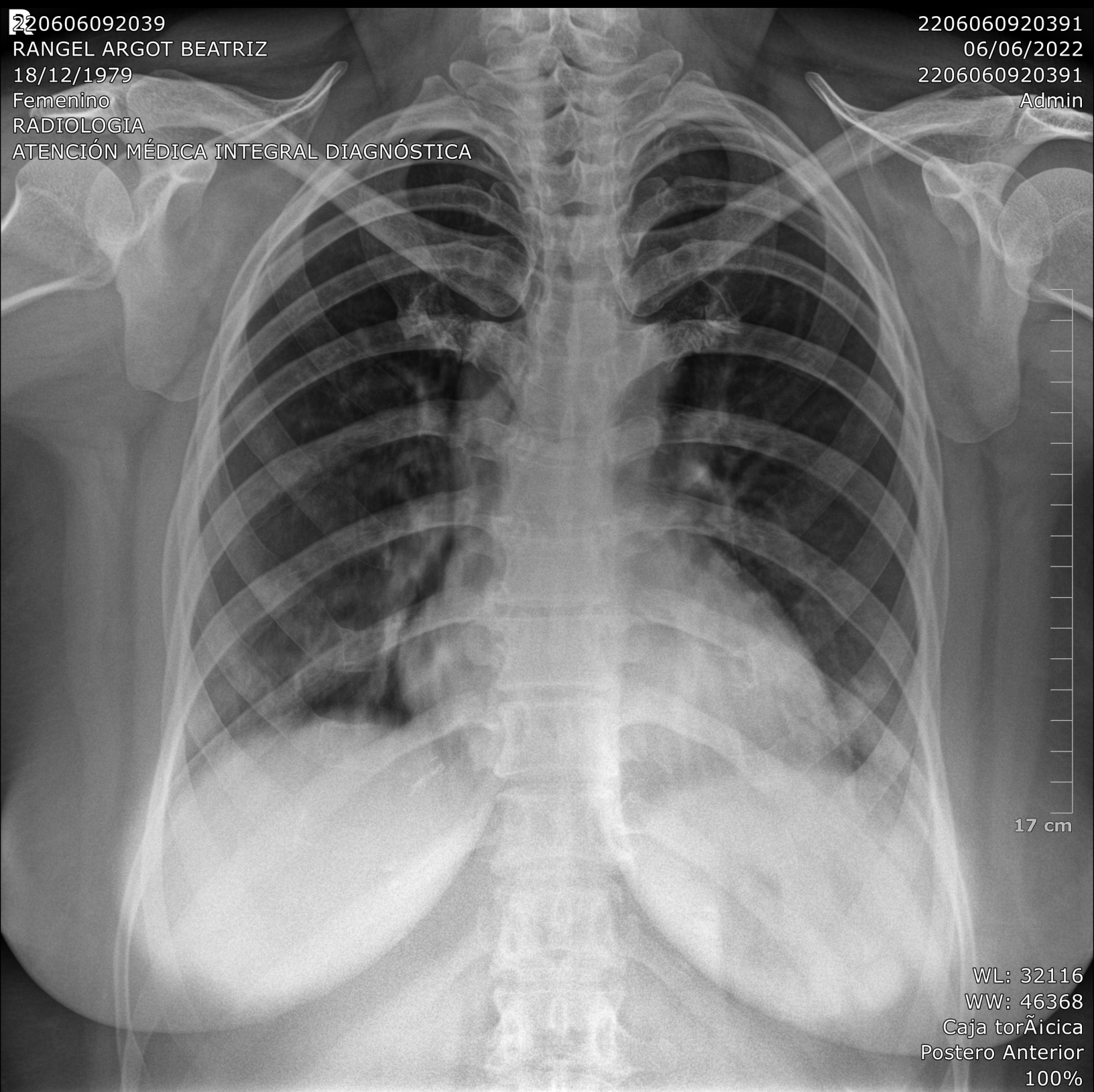

17 cm

WL: 32116
WW: 46368
Caja torácica
Postero Anterior
100%

220606092039

RANGEL ARGOT BEATRIZ

18/12/1979

Femenino

RADIOLOGIA

ATENCIÓN MÉDICA INTEGRAL DIAGNÓSTICA

2206060920392

06/06/2022

2206060920392

Admin

21 cm

WL: 32116

WW: 46368

Columna lumbar

Antero Posterior

100%

R

220606092039

2206060920392

RANGEL ARGOT BEATRIZ

06/06/2022

18/12/1979

2206060920392

Femenino

Admin

RADIOLOGÍA

ATENCIÓN MÉDICA INTEGRAL DIAGNÓSTICA



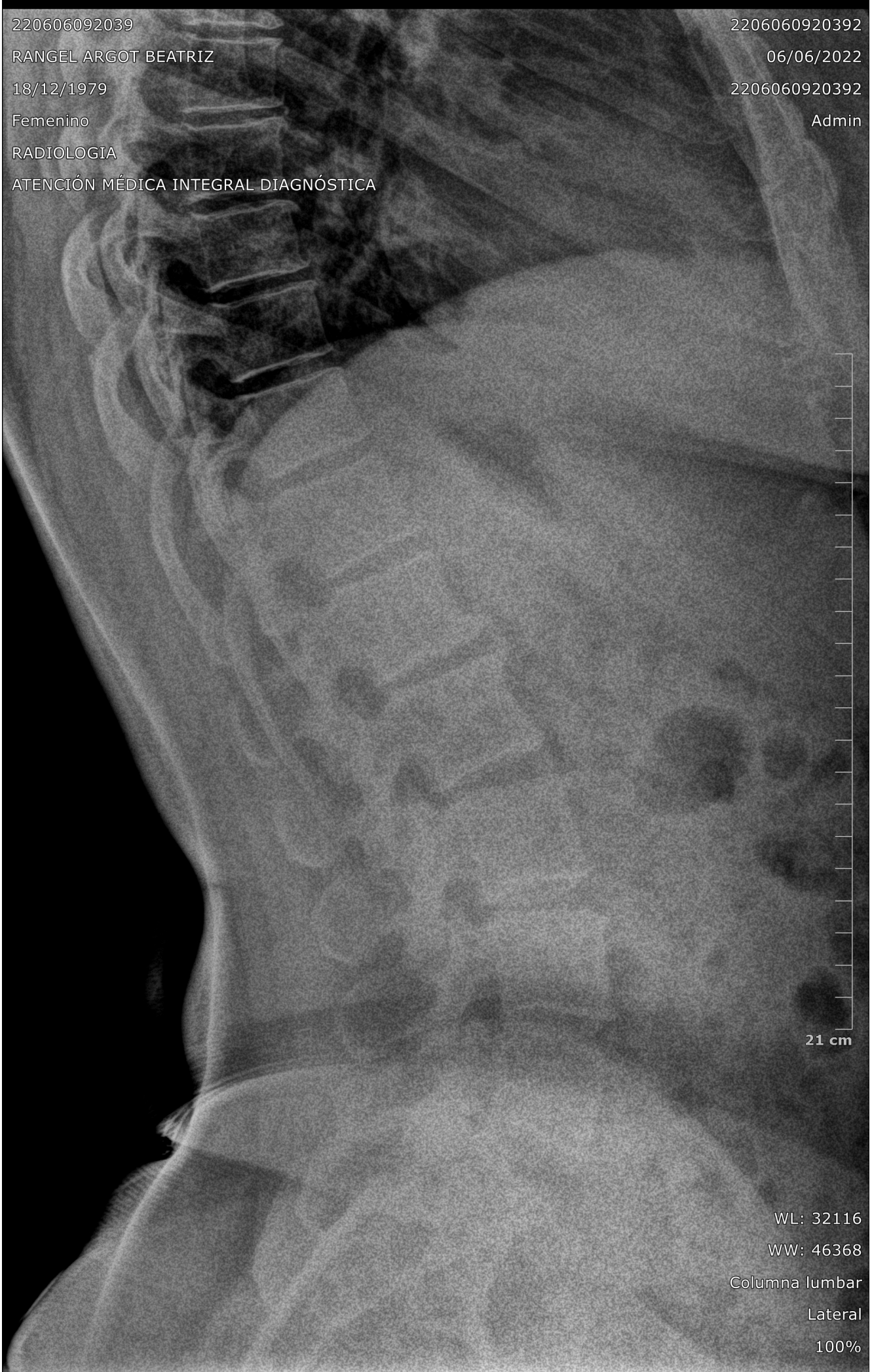

21 cm

WL: 32116

WW: 46368

Columna lumbar

Lateral

100%

220606092039

2206060920393

RANGEL ARGOT BEATRIZ

06/06/2022

18/12/1979

2206060920393

Femenino

Admin

RADIOLOGIA

ATENCIÓN MÉDICA INTEGRAL DIAGNÓSTICA



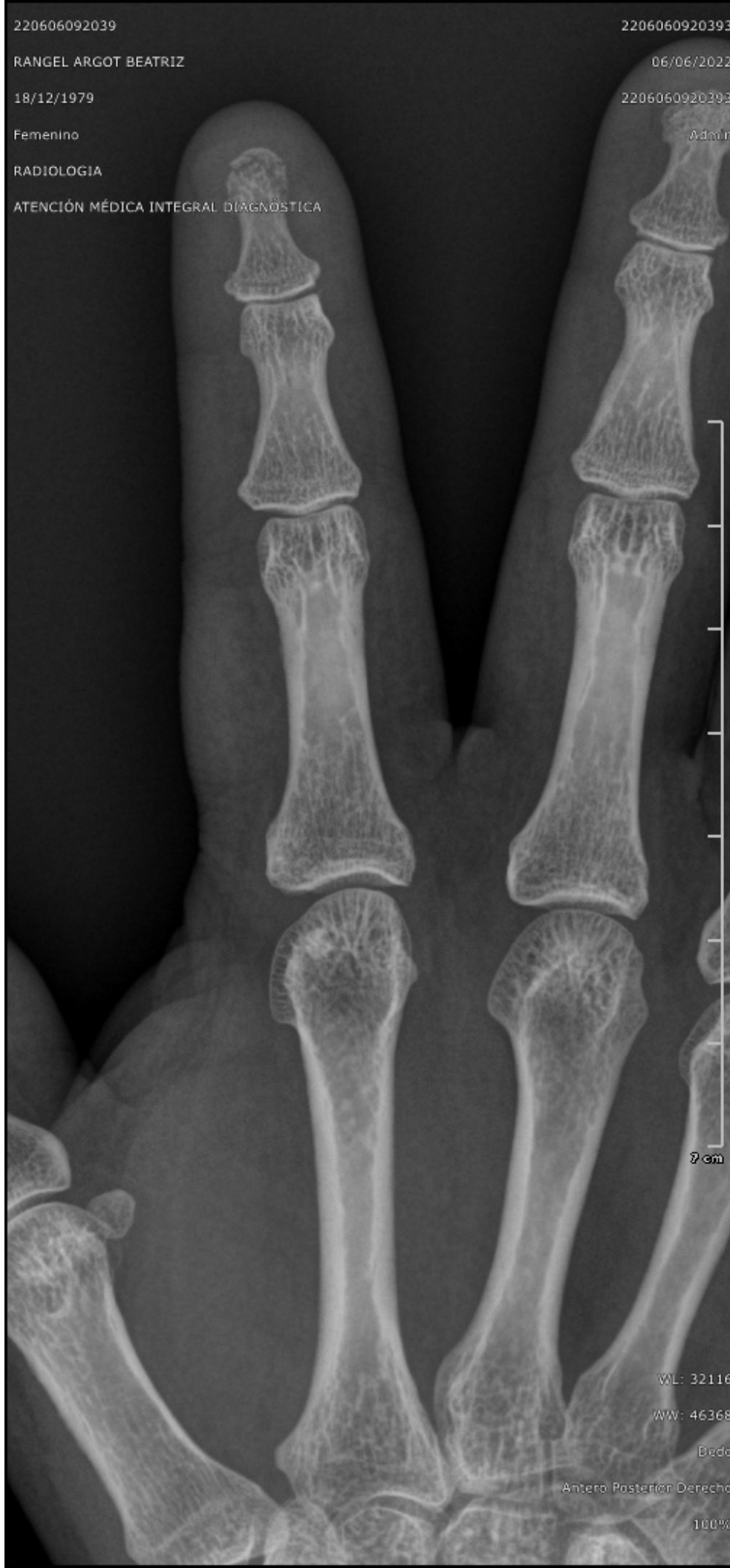

WL: 32116

WW: 46368

Bedo

Antero Posterior Derecho

100%