

INTERPRETACION

Nombre: Osvaldo Moreno Hernández
Edad: 51 años

Fecha: 20/06/2022

Ritmo: Sinusal

Frecuencia cardíaca: 76 lpm

Segmento PR: 0.12 seg

QRS: 0.08 seg

AQRS: + 0 grados

QTc: 468 mseg

rSVI-RV6. Sin alteración de la repolarización ventricular.

Diagnóstico: Electrocardiograma bradicardia sinusal.



Dr. José Linares Avila
Medicina Interna
Cardiología clínica
Cardiología intervencionista

COR SALUTE.





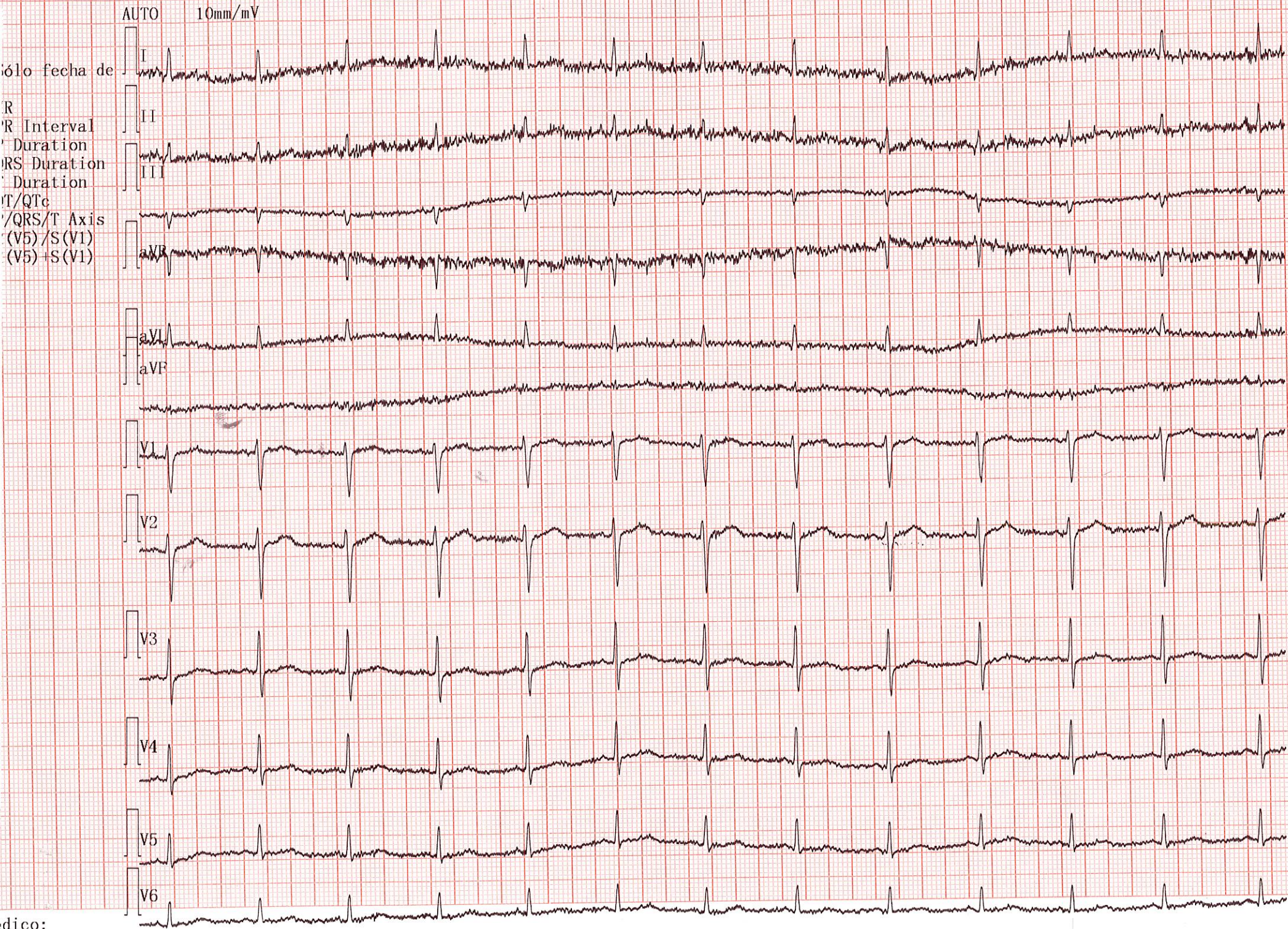

LEBEN

2022-06-18 22:57

Nombre:osbaldo moreno hernandez

Sexo :M Edad:51

Unidad:1

Pieza N°:

Cama N°:platiglas

ID:

Operador:andy

Custom1:

Custom2:

Custom3:

<< Conclusión >>



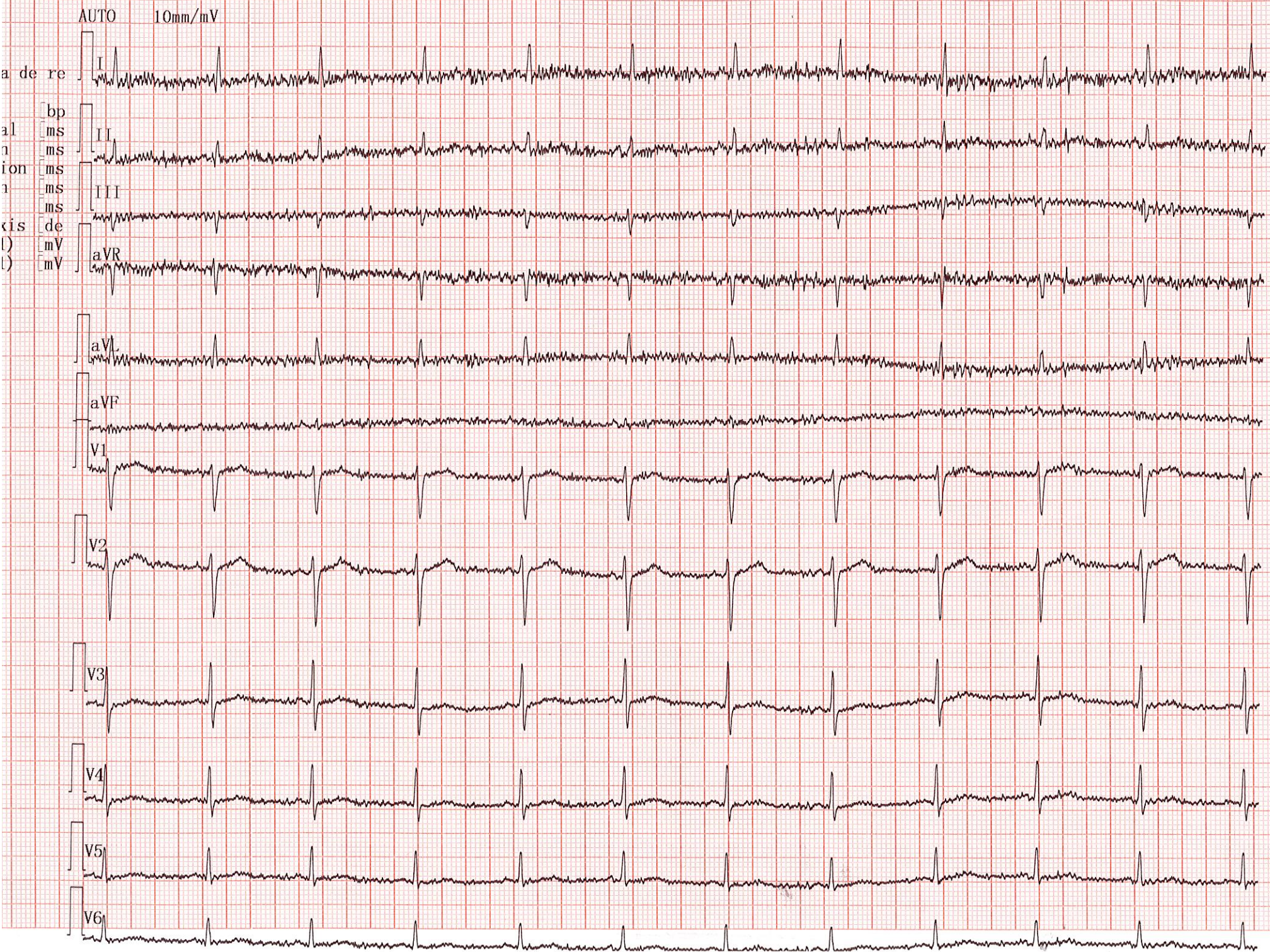

LEBEN

2022-06-18 23:03
Nombre:osbaldo morenohernandez
Sexo :M Edad:51
Unidad:1
Pieza N°:
Cama N°:
ID:
Operador:andy
Custom1:
Custom2:
Custom3:

Sólo fecha
2
HR
PR Interval
P Duration
QRS Duration
T Duration
QT/QTc
P/QRS/T Ax
R(V5)/S(V1)
R(V5)+S(V1)

<< Conclusión >>

Médico: