

INTERPRETACION

Nombre: Moreno Arellano
Edad: 60 años

Fecha: 13/06/2022

Ritmo: Sinusal

Frecuencia cardíaca: 70 lpm

Segmento PR: 0.16 seg

QRS: 0.04 seg

AQRS: + 60 grados

QTc: 378 mseg

rsVI-RsV6. Sin alteración de la repolarización ventricular.

Diagnóstico: Electrocardiograma con normal.



Dr. José Linares Ávila
Medicina Interna
Cardiología clínica
Cardiología intervencionista

Dr. José Linares Ávila
Medicina Interna
Cardiología clínica
Cardiología intervencionista
Céd. Prof. 118137241183566
Céd. Exp. 118137241183566

COR SALUTE.



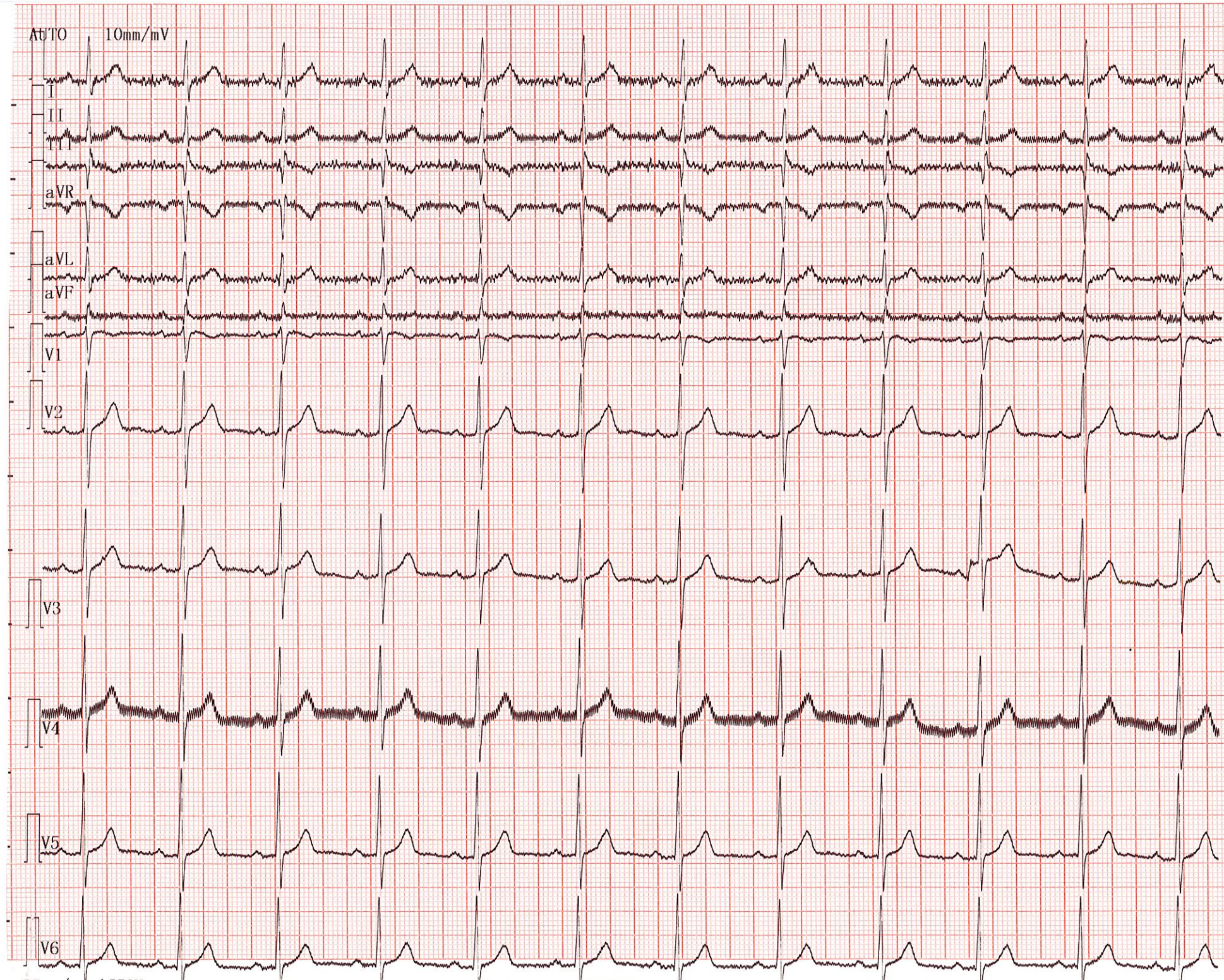

LEBEN

2022-06-03 21:45

Nombre: moreno arellano

Sexo : M Edad: 60

Unidad: 1

Pieza N°:

Cama N°:

ID:

Operador: montse

Custom1:

Custom2:

Custom3:

<< Conclusión >>