

## LETICIA GUZMÁN CARBAJAL

MEDICO CIRUJANO

CED. PROF. 3912072 U.A.S.L.P. S.S.A 6203-2010 M.C.

CALLE MAGUEY 175-A COL. CASANOVA C.P. 78397

TEL. 444 772.5780 CEL. 444 453.6404



**PACIENTE:** MORENO ARELLANO JOSE CARMEN **FECHA:** 07-06-2022  
**FECHA NACIMIENTO:** 28-11-1961 **EDAD:** 60  
**ESTUDIO:** **CONVENIO:** PLASTIGAS  
**MEDICO:** **EPISODIO:**  
RAYOS X DE TORAX POSTEROANTERIOR.

Morfología torácica conservada. Lo valorable de tejidos blandos superficiales normales. Estructuras óseas de morfología y densidad normal. Ambos hemidiafragmas de situación y morfología normal. Senos costofrenicos y cardiofrenicos libres.

Parénquima pulmonar bilateral con neumatización normal, sin zonas de consolidación ni reforzamiento de la trama vascular. Hilios de situación y morfología normal.

Tráquea central. Sin ensanchamiento mediastinal que sugiera crecimientos ganglionares.

Silüeta cardiaca de situación, morfología y tamaño normales.

IMPRESIÓN DIAGNOSTICA.

IMAGEN DEL TORAX DENTRO DE LA NORMALIDAD.

ATENTAMENTE

ATENTAMENTE  
DR. NEHEMIAS VALDIVIEZO TOLEDO  
MEDICO RADIOLOGO  
CED. DE ESP. 6982961.



220606093334  
MORENO ARELLANO JOSE CARMEN ALBERTO  
28/11/1961  
Masculino  
RADIOLOGIA  
ATENCIÓN MÉDICA INTEGRAL DIAGNÓSTICA

2206060933341  
06/06/2022  
2206060933341  
Admin



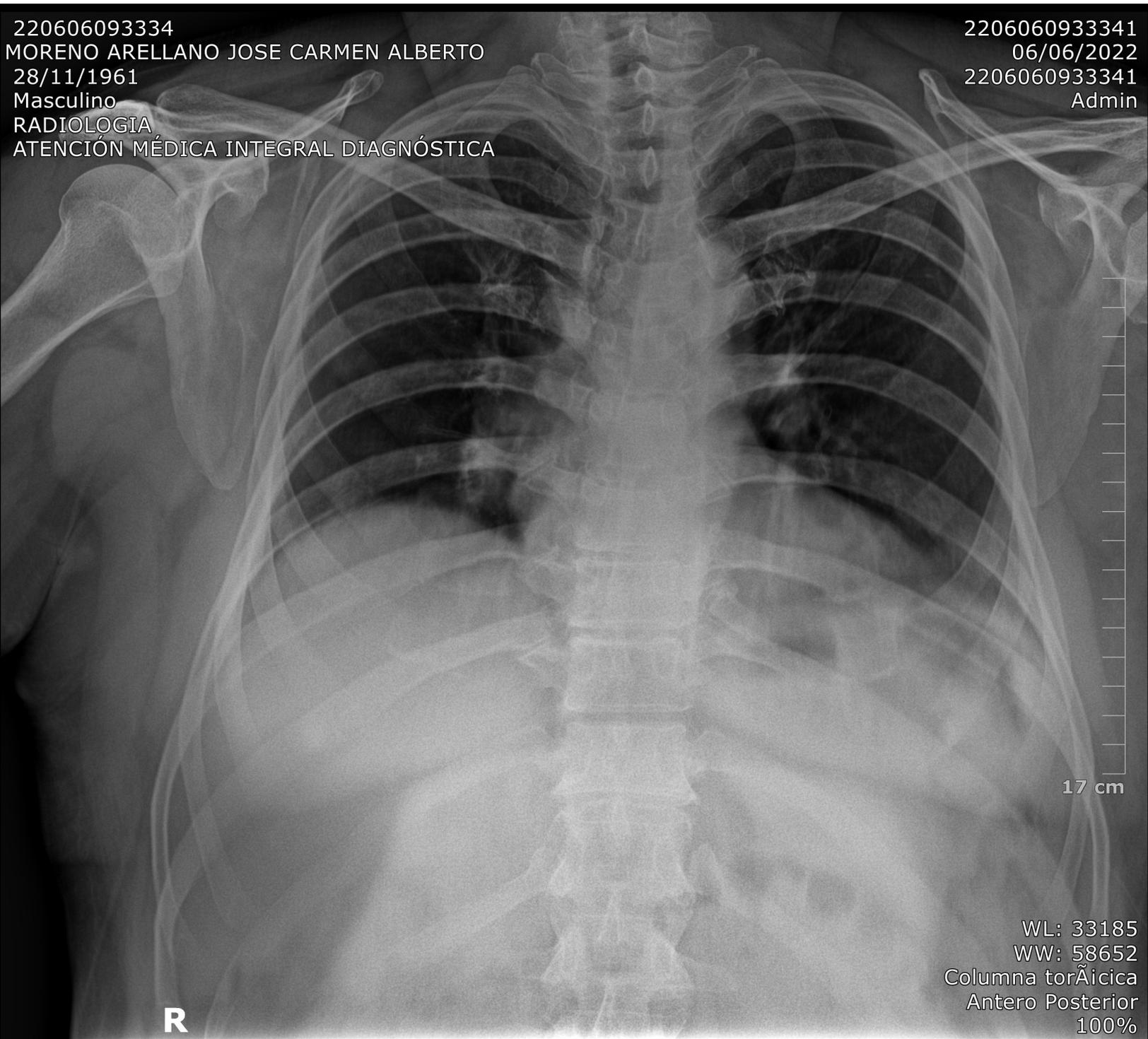

17 cm

WL: 33185  
WW: 58652  
Columna torácica  
Antero Posterior  
100%

R