

**PACIENTE:** MORALES BADILLO MA DEL SOCORI **FECHA:** 16-06-2022  
**FECHA NACIMIENTO:** 01-06-1962 **EDAD:** 60  
**ESTUDIO:** **CONVENIO:** PLASTIGAS  
**MEDICO:** **EPISODIO:**  
RAYOS X DE COLUMNA LUMBAR ANTEROPOSTERIOR Y LATERAL.

Columna lumbar con rotoescoliosis leve de convexidad izquierda, apice en L3 (ángulo de 6 grados). Lordosis conservada. Sin desplazamiento anterior o posterior de cuerpos vertebrales. Angulo lumbosacro en limite normal.

Cuerpos vertebrales normales en número, morfología y tamaño. Osteofitos marginales en cuerpos vertebrales. Elementos posteriores sin alteraciones. Espacios intersomaticos así como anchura del canal medular dentro de la normalidad.

Imagen del sacro de morfología y densidad normal. Afilamiento gradual. Articulación sacro iliaca bilateral sin alteraciones.

El resto de estructuras óseas y tejidos blandos visibles de morfología y densidad normal.

#### IMPRESIÓN DIAGNÓSTICA.

IMAGEN DE COLUMNA LUMBAR CON ROTOESCOLIOSIS GRADO I (MENOR A 10 GRADOS) DE CONVEXIDAD IZQUIERDA. LORDOSIS CONSERVADA. CAMBIOS OSTEOARTROSICOS O DEGENERATIVOS INICIALES.

#### RAYOS X DE TORAX POSTEROANTERIOR.

Morfología torácica conservada. Lo valorable de tejidos blandos superficiales normales. Columna dorsal con osteofitos marginales en cuerpos vertebrales, demás estructuras óseas de morfología y densidad normal. Ambos hemidiafragmas de situación y morfología normal. Senos costofrenicos y cardiofrenicos libres.

Parénquima pulmonar bilateral con neumatización normal, sin zonas de consolidación ni reforzamiento de la trama vascular. Hilios de situación y morfología normal.

Tráquea central. Sin ensanchamiento mediastinal que sugiera crecimientos ganglionares.

Silüeta cardiaca de situación, morfología y tamaño normales.

#### IMPRESIÓN DIAGNOSTICA.

COLUMNA DORSAL CON CAMBIOS OSTEOARTROSICOS O DEGENERATIVOS LEVES.  
EL RESTO DE LA IMAGEN DEL TORAX DENTRO DE LA NORMALIDAD

**ATENTAMENTE**



ATENTAMENTE  
DR. NEHEMIAS VALDIVIEZO TOLEDO  
MEDICO RADIOLOGO  
CED. DE ESP. 6982961.



220615154646  
MORALES BADILLO MA DEL SOCORRO  
01/06/1962  
Femenino  
RADIOLOGIA  
ATENCIÓN MÉDICA INTEGRAL DIAGNÓSTICA

2206151546461  
15/06/2022  
2206151546461  
Admin



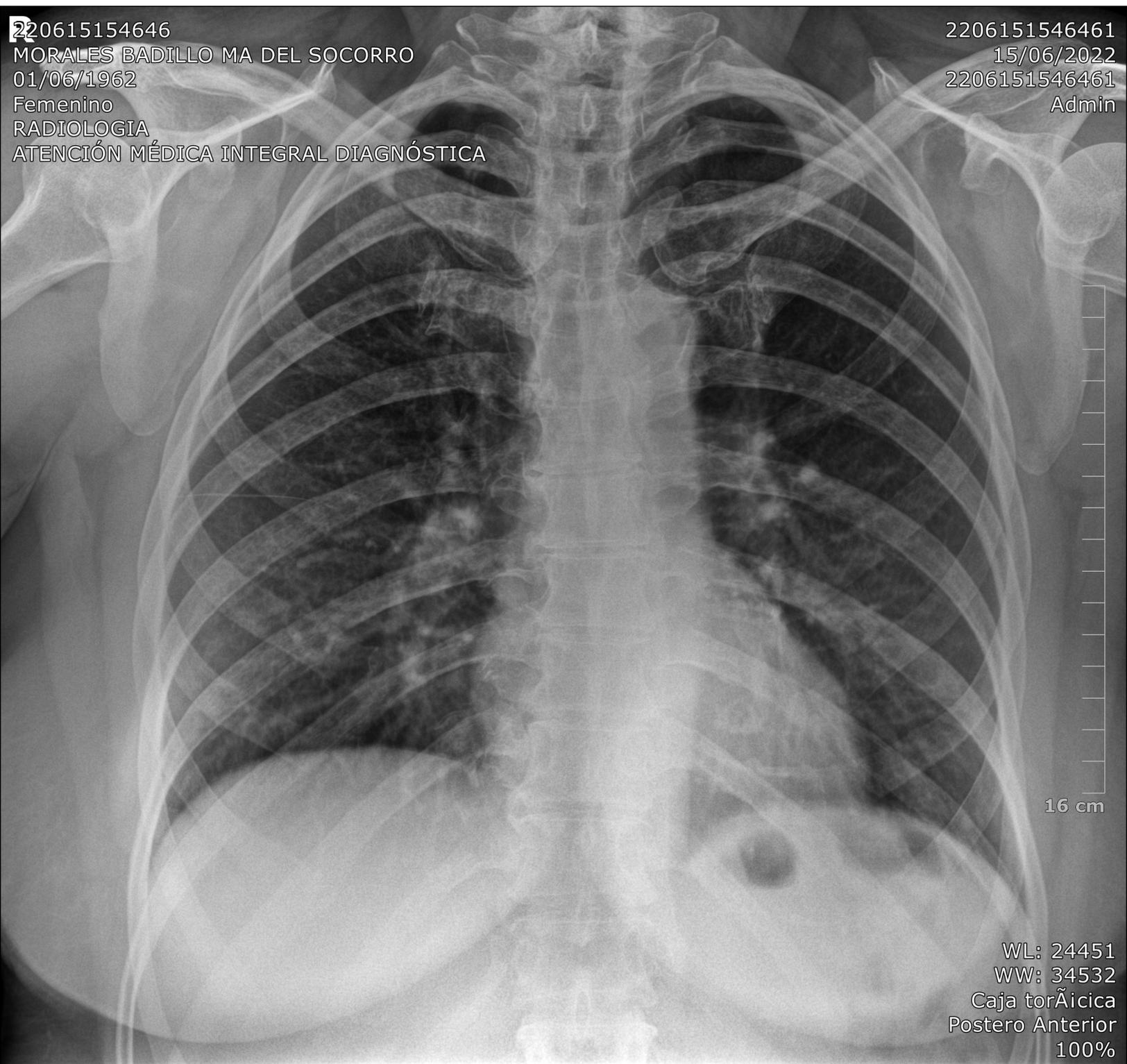

16 cm

WL: 24451  
WW: 34532  
Caja torácica  
Postero Anterior  
100%

220615154646

MORALES BADILLO MA DEL SOCORRO

01/06/1962

Femenino

RADIOLOGIA

ATENCIÓN MÉDICA INTEGRAL DIAGNÓSTICA

2206151546462

15/06/2022

2206151546462

Admin



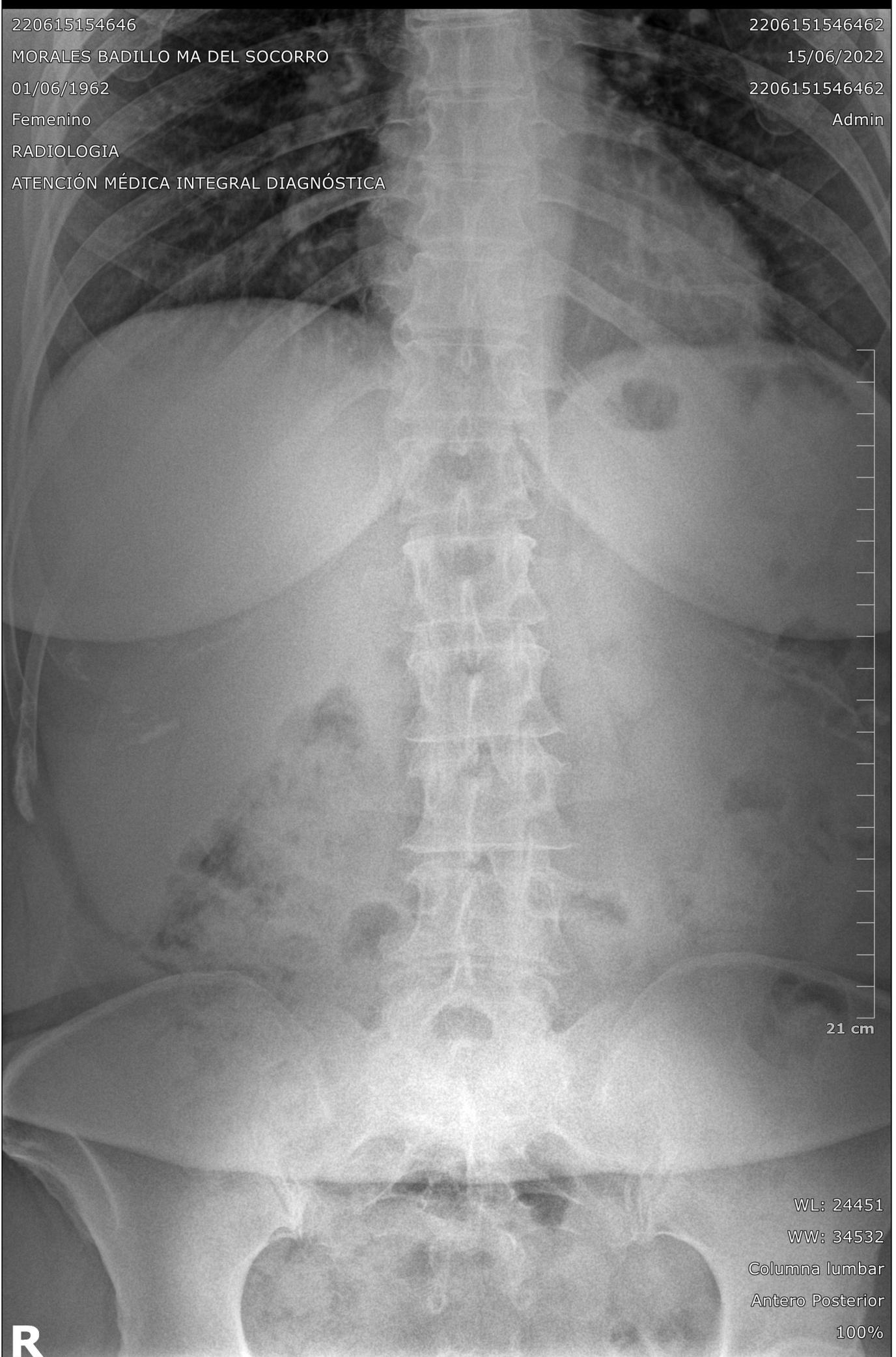

21 cm

WL: 24451

WW: 34532

Columna lumbar

Antero Posterior

100%

R

220615154646

2206151546462

MORALES BADILLO MA DEL SOCORRO

15/06/2022

01/06/1962

2206151546462

Femenino

Admin

RADIOLOGIA

ATENCIÓN MÉDICA INTEGRAL DIAGNÓSTICA



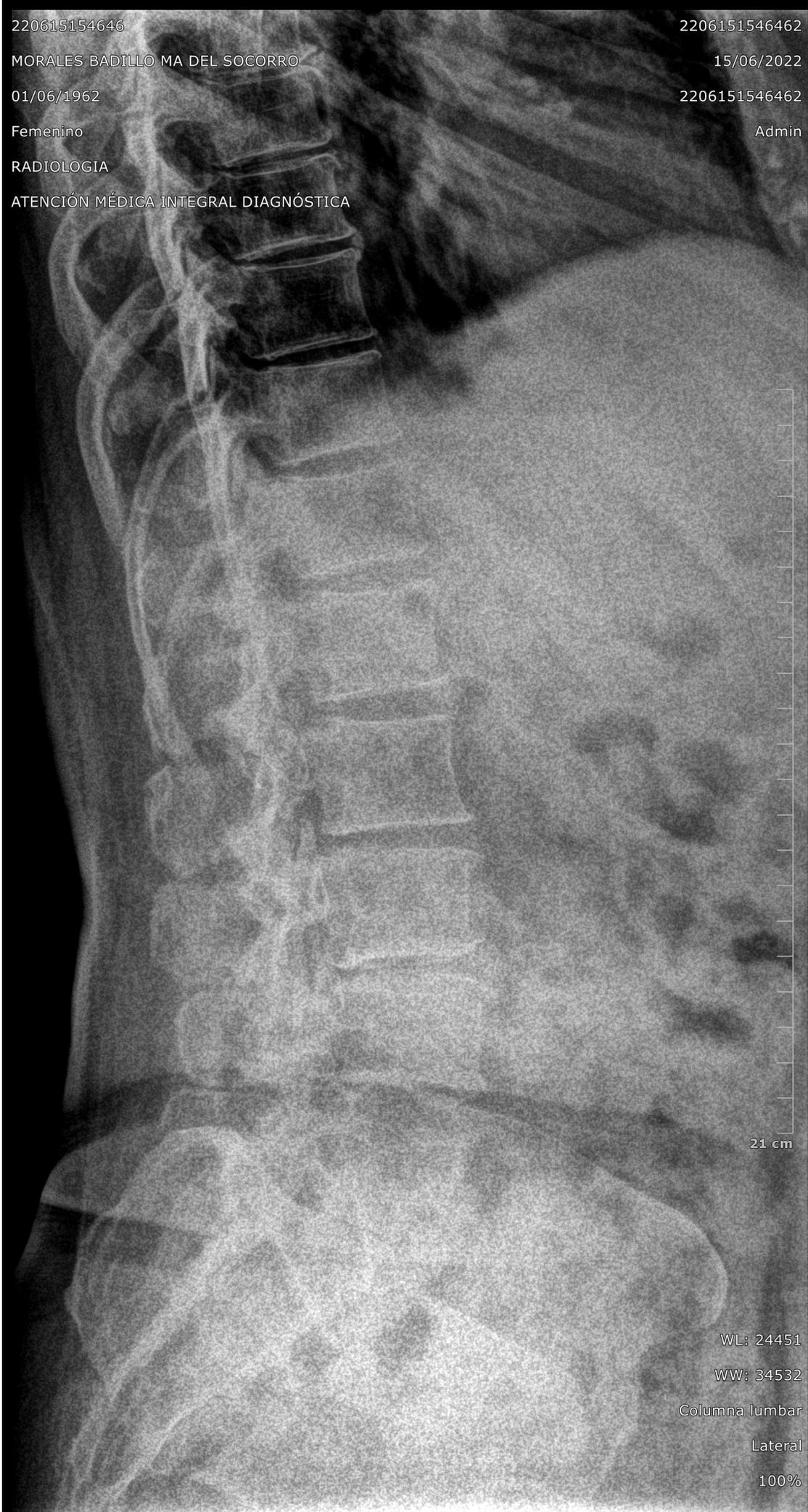

21 cm

WL: 24451

WW: 34532

Columna lumbar

Lateral

100%