

A 22 de julio del 2021

Dr. Jorge Salazar Hernández.

Médico de Salud Ocupacional
Plastiglas de México S.A. de C.V.
Presente.

RESULTADOS

Paciente: **PALOMO MARTINEZ AURELIA.**

Edad: **52 años**

Estudio: Columna Lumbar 2 Posiciones.

1. Eje de carga es normal.
2. Se observa escoliosis de convexidad izq.
3. No se observa desbalance pélvico.
4. Aparentemente no hay lisis ni listesis.
5. Se observa disminución de espacio intervertebral con probable discopatía.
6. Se observa formación de osteofitos en cuerpos vertebrales
7. Plano para y pre vertebral sin alteración aparente.
8. No hay lesiones.
9. Tejidos blandos normales.

Estudio: Tórax

1. Eje de carga es normal.
2. Se observa escoliosis de convexidad izq.
3. No se observa desbalance pélvico.
4. Aparentemente no hay lisis ni listesis.
5. Se observa disminución de espacio intervertebral con probable discopatía.
6. Se observa formación de osteofitos en cuerpos vertebrales
7. Plano para y pre vertebral sin alteración aparente.
8. No hay lesiones.
9. Tejidos blandos normales.

COMENTARIOS:

1. Corazón y Pulmones de aspecto radiológico normal.
2. Se observa escoliosis de convexidad izq.
 - Se observa disminución de espacio intervertebral con probable discopatía.
 - Se observa formación de osteofitos en cuerpos vertebrales.

***Correlacionar clínicamente.**

Atentamente



Atte: Dr. Marco Antonio Rivera Ávalos
Médico Radiólogo
Ced. Prof. 8327117/11187200



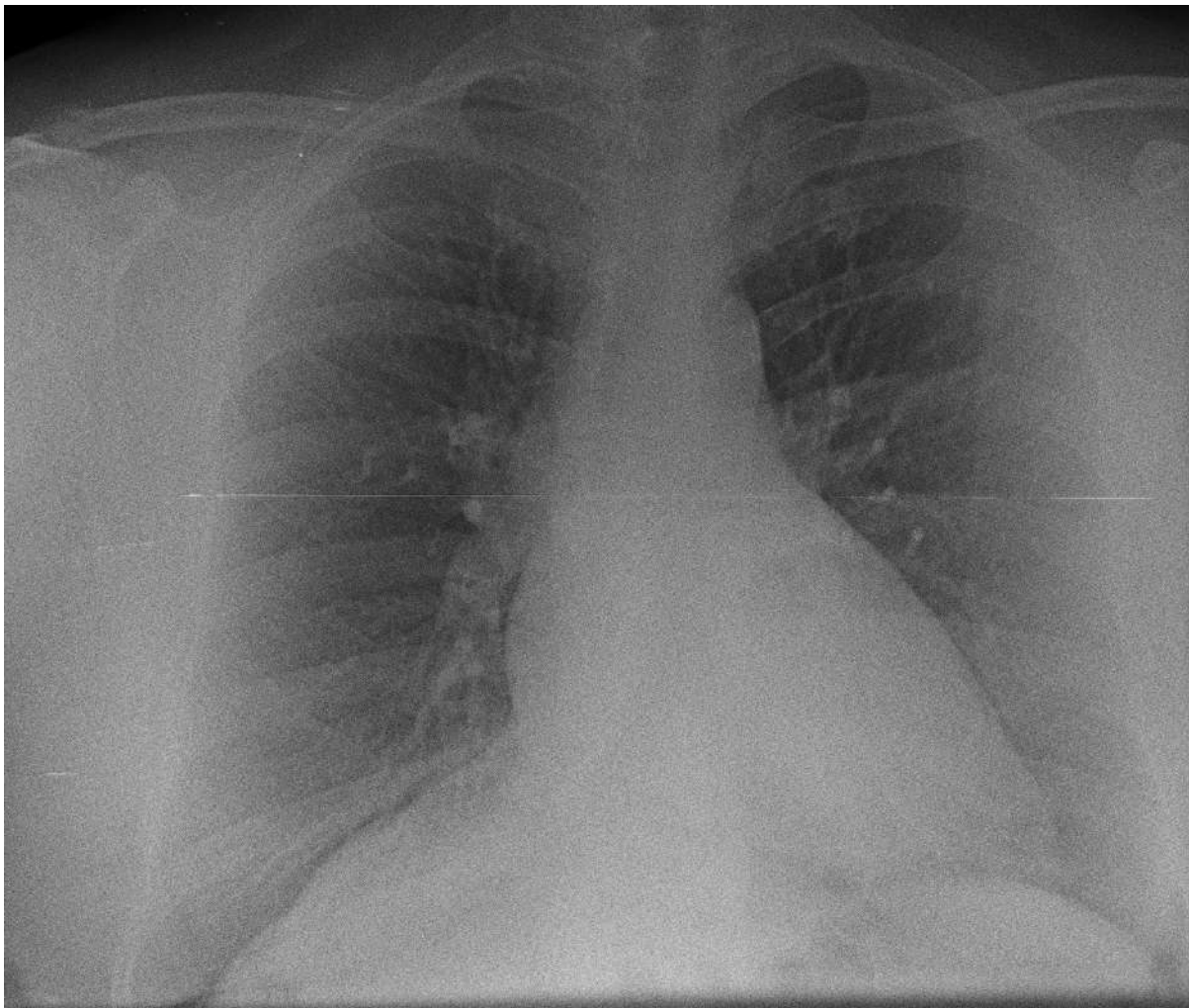

Santos Degollado #998 Col. Tequisquiapan
San Luis Potosi, SLP.



444 447 9376

contacto@lebendiagnosticos.com





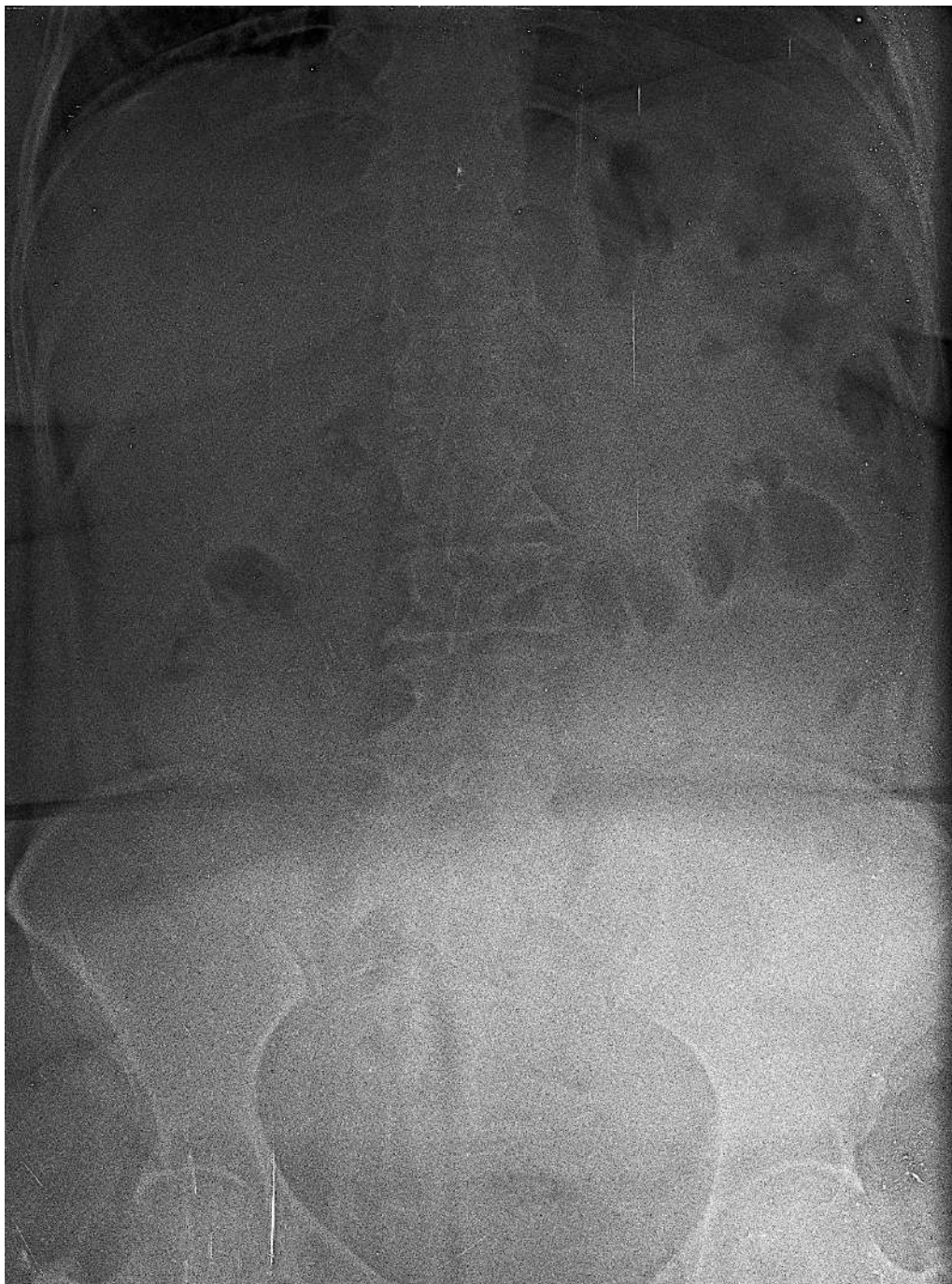

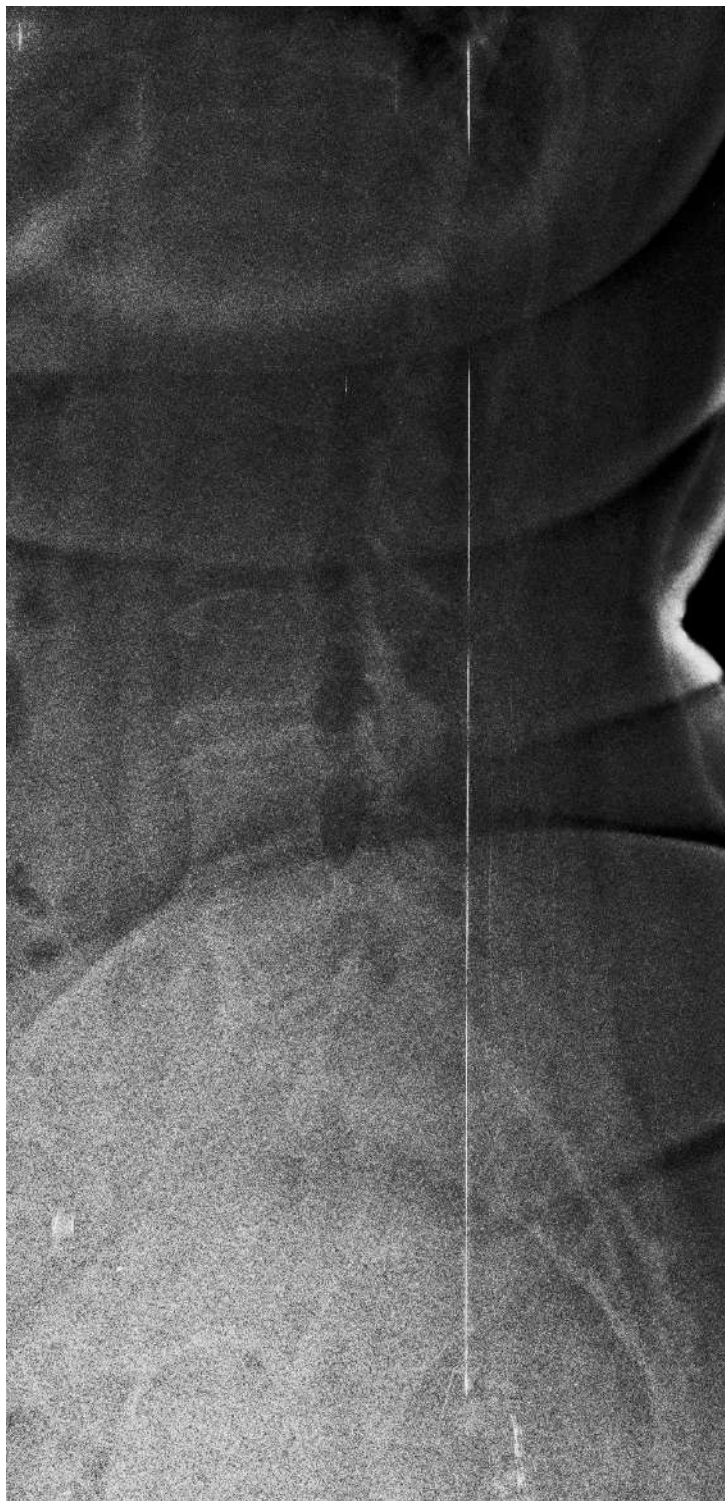

Santos Degollado #998 Col. Tequisquiapan
San Luis Potosi, SLP.



444 447 9376

contacto@lebendiagnosticos.com