



LETICIA GUZMÁN CARBAJAL

MEDICO CIRUJANO

CED. PROF. 3912072 U.A.S.L.P. S.S.A 6203-2010 M.C.

CALLE MAGUEY 175-A COL. CASANOVA C.P. 78397

TEL. 444 772.5780 CEL. 444 453.6404



PACIENTE: LOPEZ DE LA CRUZ MARIA MAGDALI **FECHA:** 07-06-2022
FECHA NACIMIENTO: 19-07-1964 **EDAD:** 57
ESTUDIO: **CONVENIO:** PLASTIGAS
MEDICO: **EPISODIO:**
RAYOS X DE COLUMNA LUMBAR ANTEROPOSTERIOR Y LATERAL.

Columna lumbar con adecuada alineación. Lordosis conservada. Sin desplazamiento anterior o posterior de cuerpos vertebrales. Angulo lumbosacro en limite normal.
Cuerpos vertebrales normales en número, morfología y tamaño. Bordes regulares. Elementos posteriores sin alteraciones. Espacios intersomaticos así como anchura del canal medular dentro de la normalidad.
Imagen del sacro de morfología y densidad normal. Afilamiento gradual. Articulación sacro iliaca bilateral sin alteraciones.
Hipoplasia de duodécima costilla bilateral. El resto de estructuras óseas y tejidos blandos visibles de morfología y densidad normal.

IMPRESIÓN DIAGNÓSTICA.

IMAGEN DE COLUMNA LUMBOSACRA CON ADECUADA ALINEACIÓN. LORDOSIS CONSERVADA,
SIN ALTERACIÓN ÓSEA.
HIPOPLASIA DE DUODECIMA COSTILLA BILATERAL.

ATENTAMENTE

ATENTAMENTE
DR. NEHEMIAS VALDIVIEZO TOLEDO
MEDICO RADIOLOGO
CED. DE ESP. 6982961.



220603063808

LOPEZ DE LA CRUZMARIA MAGDALENA

19/07/1974

Femenino

RADIOLOGIA

ATENCIÓN MÉDICA INTEGRAL DIAGNÓSTICA

2206030638081

03/06/2022

2206030638081

Admin

21 cm

WL: 27204

WW: 39446

Columna lumbar

Antero Posterior

100%

R

220603063808

LOPEZ DE LA CRUZMARIA MAGDALENA

19/07/1974

Femenino

RADIOLOGIA

ATENCIÓN MÉDICA INTEGRAL DIAGNÓSTICA

2206030638081

03/06/2022

2206030638081

Admin



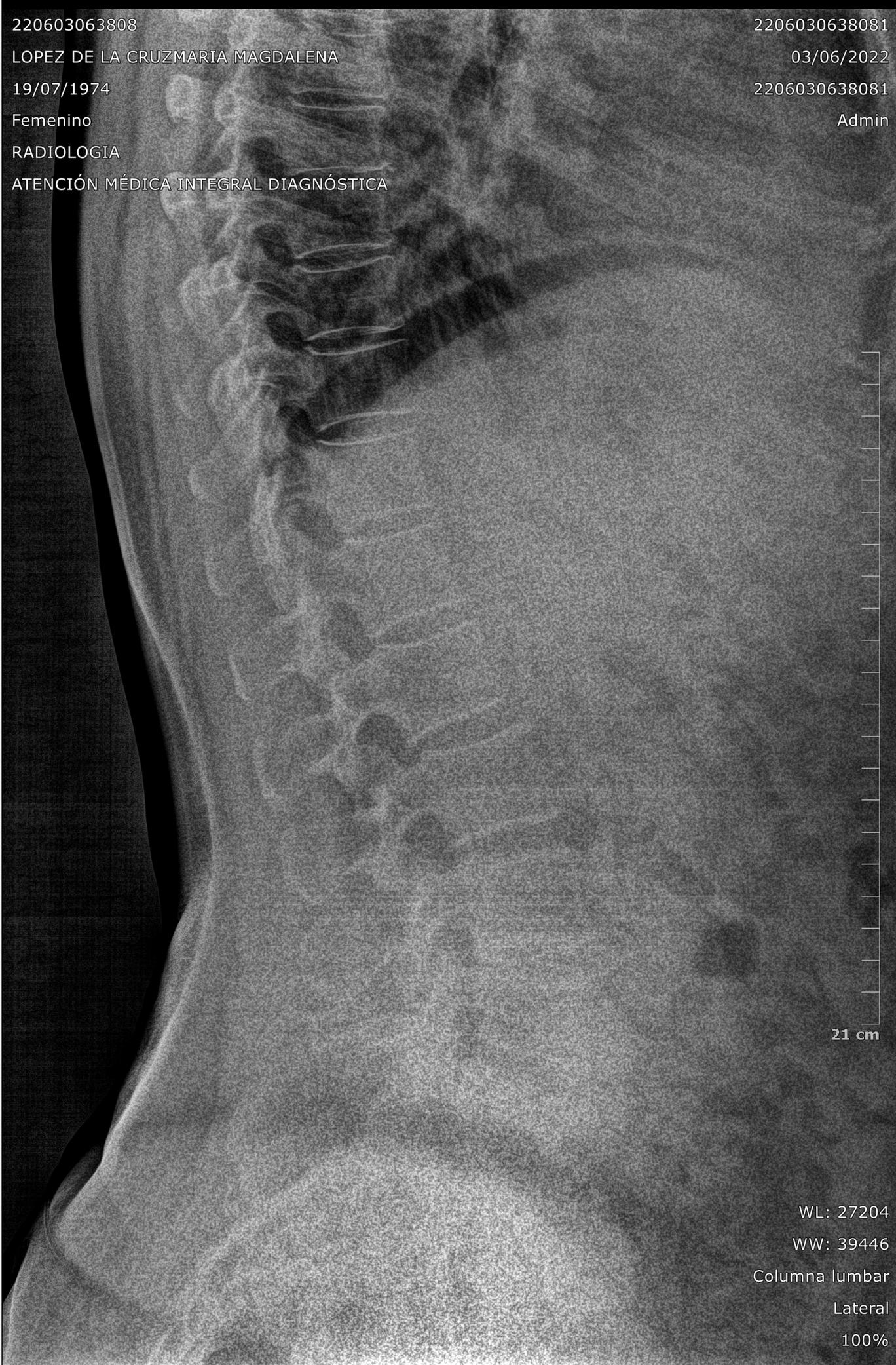

21 cm

WL: 27204

WW: 39446

Columna lumbar

Lateral

100%