EXAMEN DE ESPIROMETRIA

EMPRESA: PLASTIGAS

NOMBRE: GONZALEZ GONZALEZ SAVIER



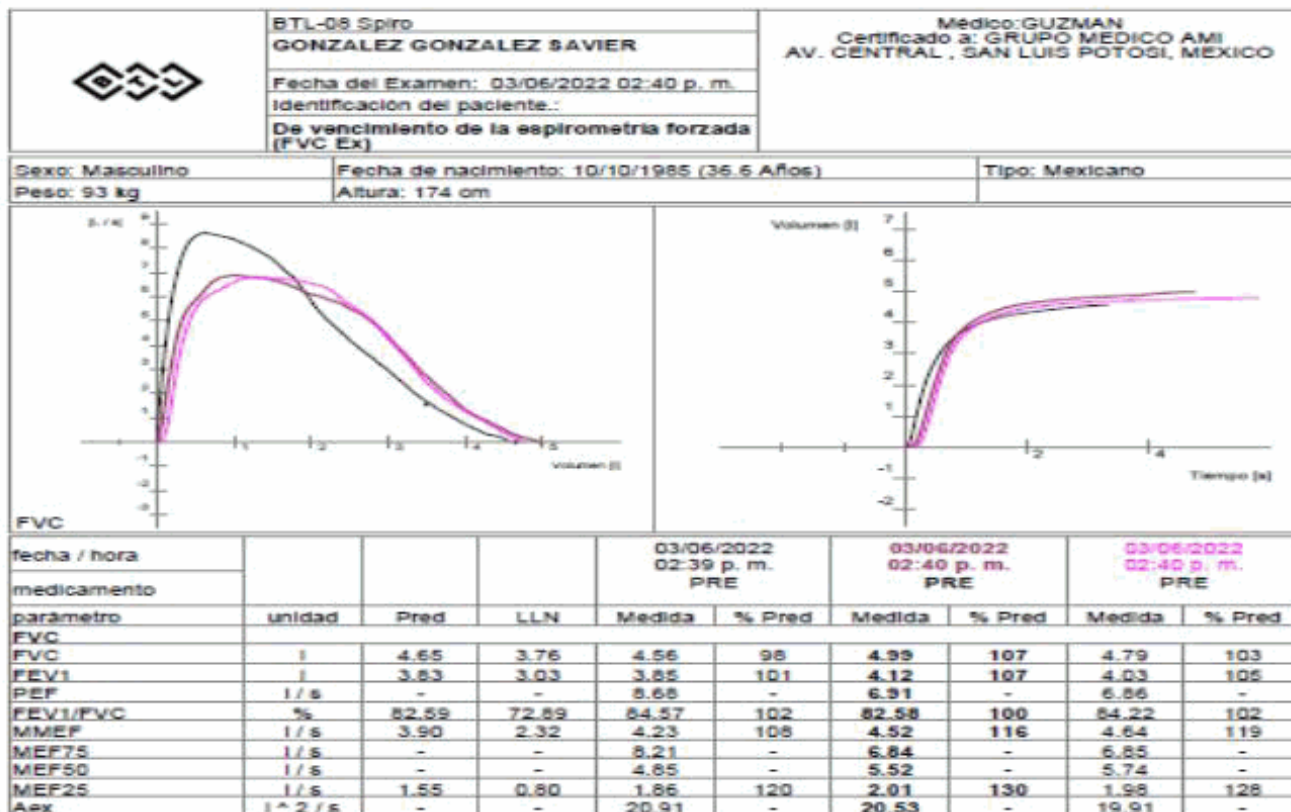

En la repetición: -FVC +FEV1 -ACC3. Aceptabilidad: +EV 0.160l -TEX 4.8s -Plateau

Calibración: 02/05/2022 / 003000035511 Firma:

ATP: 21/514/51 [°C/mbars/%]

Impreso: 03/06/2022

Copyright © BTL Industries Ltd. 2017

DX: ESPIROMETRIA DENTRO DE LOS PARAMETROS NORMALES



Leticia Guzman Carbajal
MEDICO CIRUJANO
CED. PROF. 3912072
U.A.S.L.P.
S.S.A. 6203-2010-MC

CONSEJO NACIONAL DE NEUMOLOGIA AVAL: CNN-22-01-2017

FOLIO: 2017-009



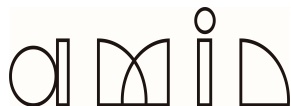

LETICIA GUZMÁN CARBAJAL

MEDICO CIRUJANO

CED. PROF. 3912072 U.A.S.L.P. S.S.A 6203-2010 M.C.

CALLE MAGUEY 175-A COL. CASANOVA C.P. 78397

TEL. 444 772.5780 CEL. 444 453.6404



PACIENTE: GONZALEZ GONZALEZ SAVIER **FECHA:** 07-06-2022

FECHA NACIMIENTO: 10-10-1985 **EDAD:** 36

ESTUDIO: **CONVENIO:** PLASTIGAS

MEDICO: **EPISODIO:**

RAYOS X DE TORAX POSTEROANTERIOR.

Morfología torácica conservada. Lo valorable de tejidos blandos superficiales normales. Estructuras óseas de morfología y densidad normal. Ambos hemidiafragmas de situación y morfología normal.

Senos costofrenicos y cardiofrenicos libres.

Parénquima pulmonar bilateral con neumatización normal, sin zonas de consolidación ni reforzamiento de la trama vascular. Hilios de situación y morfología normal.

Tráquea central. Sin ensanchamiento mediastinal que sugiera crecimientos ganglionares.

Silüeta cardiaca de situación, morfología y tamaño normales.

IMPRESIÓN DIAGNOSTICA.

IMAGEN DEL TÓRAX DENTRO DE LA NORMALIDAD.

RAYOS X DE COLUMNA LUMBAR ANTEROPOSTERIOR Y LATERAL.

Columna lumbar con adecuada alineación. Lordosis conservada. Sin desplazamiento anterior o posterior de cuerpos vertebrales. Angulo lumbosacro en limite normal.

Cuerpos vertebrales normales en número, morfología y tamaño. Bordes regulares. Elementos posteriores sin alteraciones. Espacios intersomaticos así como anchura del canal medular dentro de la normalidad.

Imagen del sacro de morfología y densidad normal. Afilamiento gradual. Articulación sacro iliaca bilateral sin alteraciones.

El resto de estructuras óseas y tejidos blandos visibles de morfología y densidad normal.

IMPRESIÓN DIAGNÓSTICA.

IMAGEN DE COLUMNA LUMBOSACRA CON ADECUADA ALINEACIÓN. LORDOSIS CONSERVADA, SIN ALTERACIÓN ÓSEA

ATENTAMENTE

A T E N T A M E N T E
DR. NEHEMIAS VALDIVIEZO TOLEDO
MEDICO RADIOLOGO
CED. DE ESP. 6982961.



220603064608
GONZALEZ GONZALEZ SAVIER
10/10/1985
Masculino
RADIOLOGIA
ATENCIÓN MÉDICA INTEGRAL DIAGNÓSTICA

2206030646081
03/06/2022
2206030646081
Admin



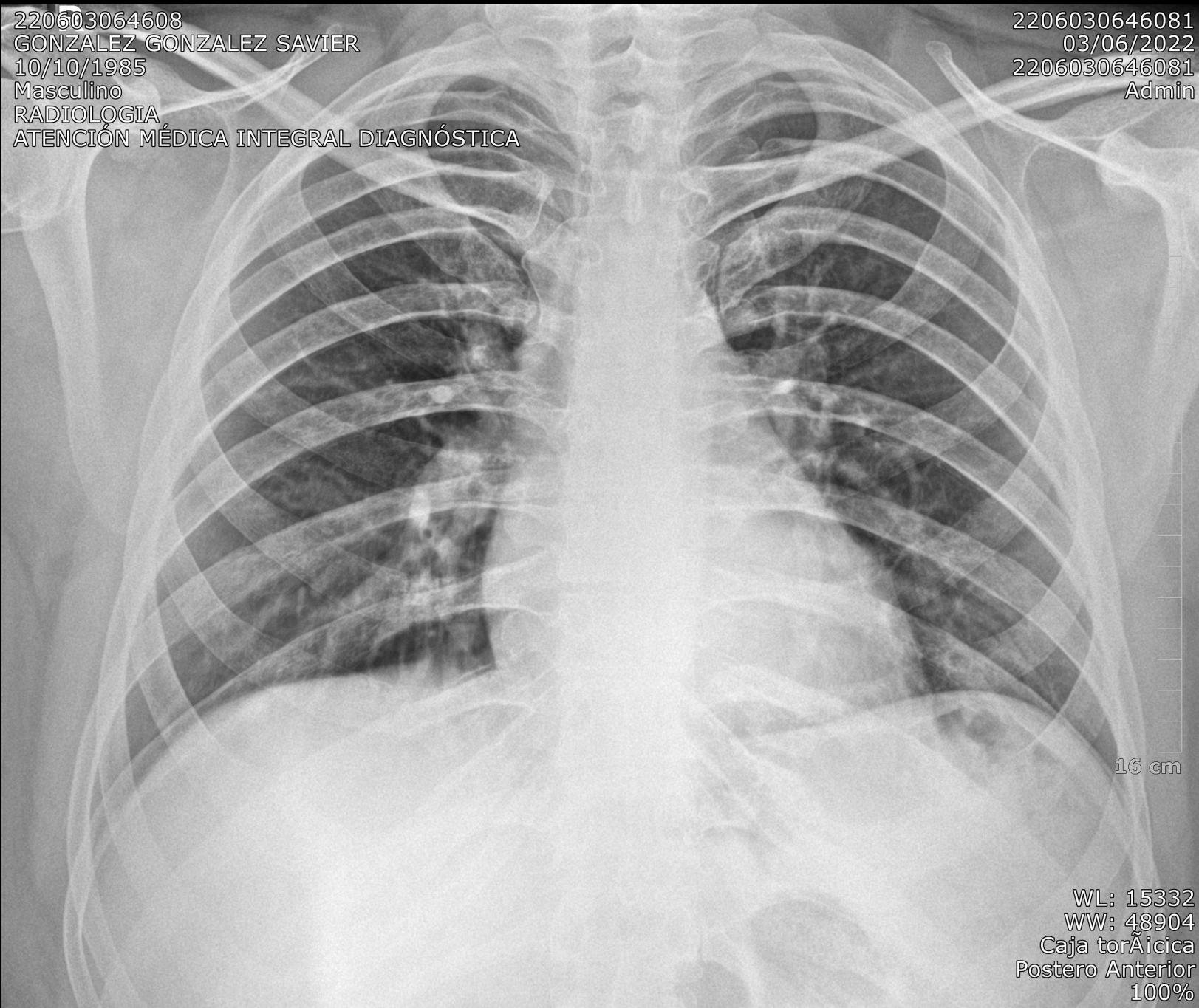

WL: 15332
WW: 48904
Caja torÁica
Postero Anterior
100%

220603064608

GONZALEZ GONZALEZ SAVIER

10/10/1985

Masculino

RADIOLOGIA

ATENCIÓN MÉDICA INTEGRAL DIAGNÓSTICA

2206030646082

03/06/2022

2206030646082

Admin



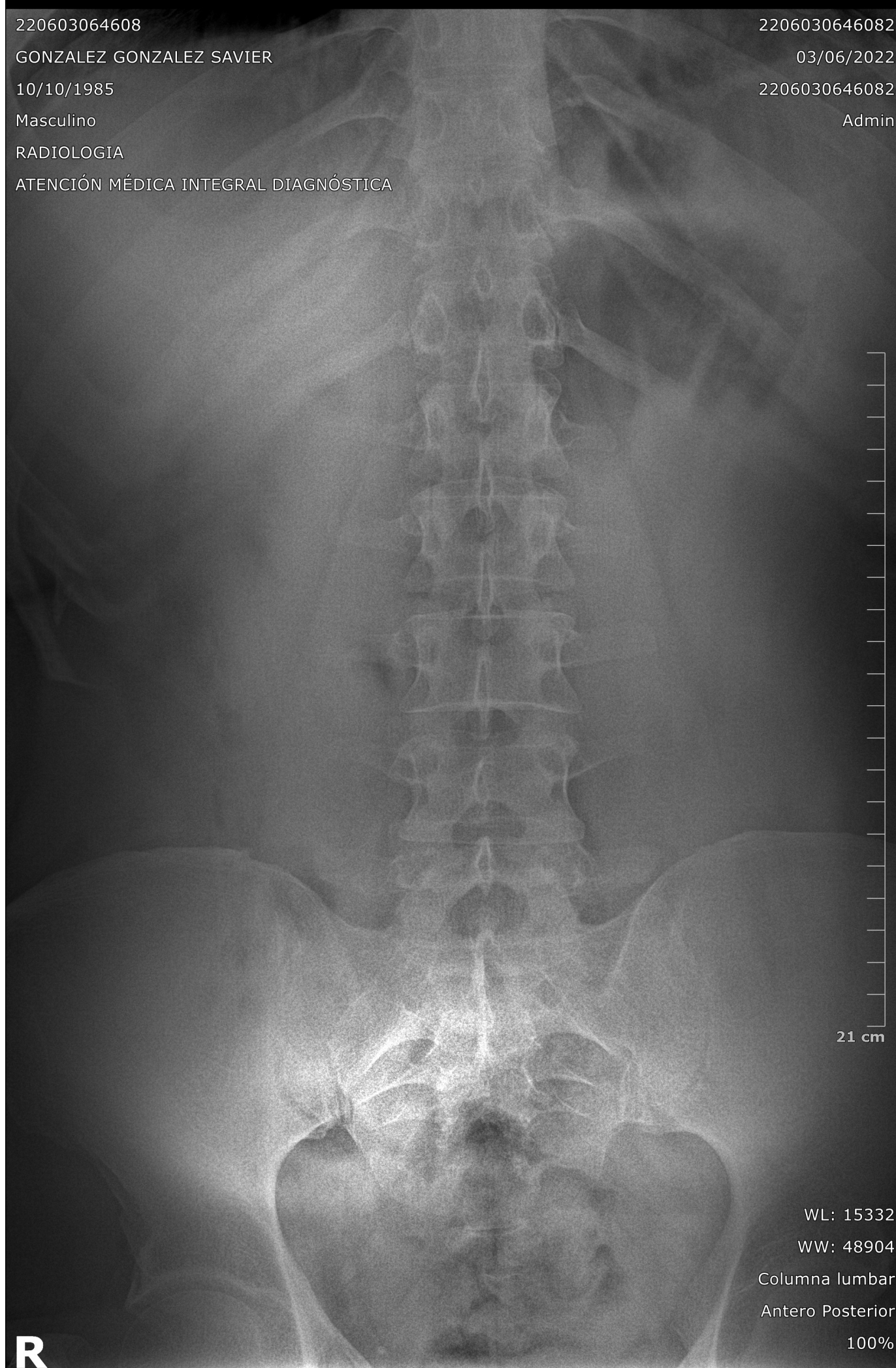

21 cm

WL: 15332

WW: 48904

Columna lumbar

Antero Posterior

100%

R

220603064608

2206030646082

GONZALEZ GONZALEZ SAVIER

03/06/2022

10/10/1985

2206030646082

Masculino

Admin

RADIOLOGIA

ATENCIÓN MÉDICA INTEGRAL DIAGNÓSTICA



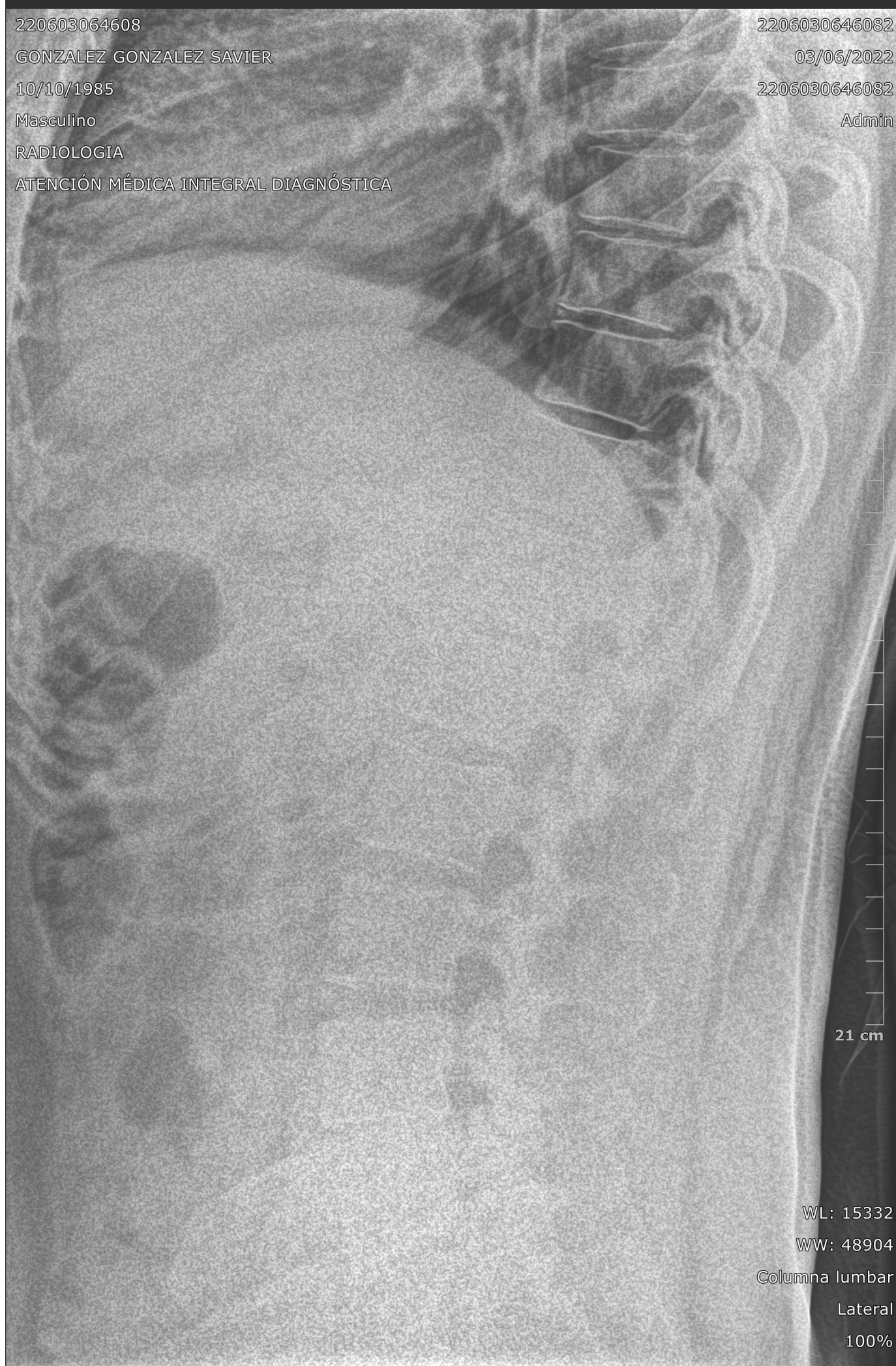

21 cm

WL: 15332

WW: 48904

Columna lumbar

Lateral

100%