EXAMEN DE ESPIROMETRIA

EMPRESA: PLASTIGAS

NOMBRE: GOMEZ MORAN GUILLERMO



	 BTL-08 Spiro	Médico: GUZMAN LETICIA Certificado a: GRUPO MEDICO AMI MAGUEY , SAN LUIS POTOSI, MÉXICO
	GOMEZ MORAN GUILLERMO	
	Fecha del Examen: 15/06/2022 07:39 a. m.	
	Identificación del paciente.: Espirometría forzada (FVC)	

Sexo: Masculino	Fecha de nacimiento: 03/07/1974 (48.0 Años)	Tipo: Mexicano
Peso: 90 kg	Altura: 168 cm	



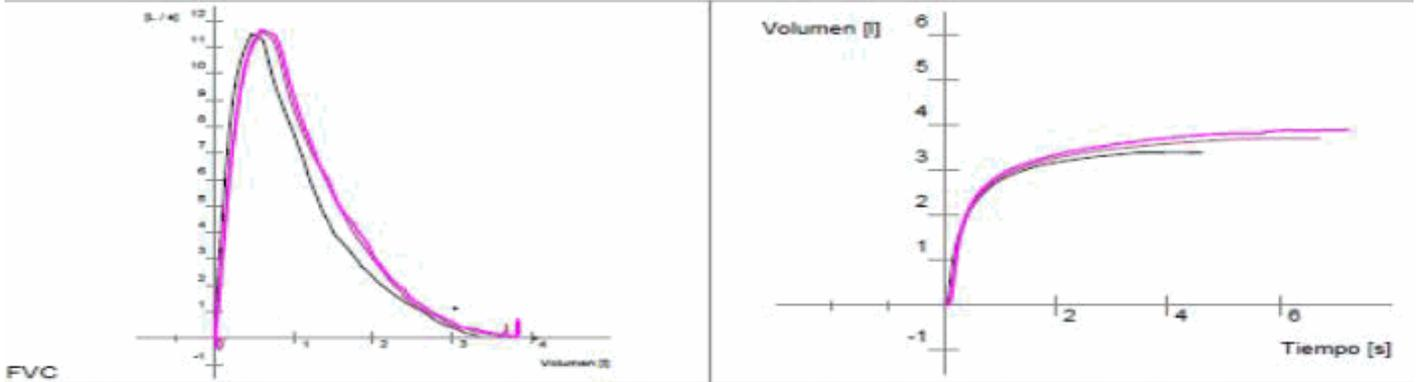

Fecha / hora	15/06/2022 07:38 a. m. PRE		15/06/2022 07:38 a. m. PRE		15/06/2022 07:39 a. m. PRE				
medicamento	unidad	Pred	LLN	Medida	% Pred	Medida	% Pred	Medida	% Pred
FVC	l	4.05	3.23	3.39	84	3.71	91	3.90	96
FEV1	l	3.28	2.56	2.81	86	2.92	89	2.98	91
PEF	l/s	-	-	11.76	-	11.61	-	11.74	-
FEV1/FVC	%	80.99	71.00	82.91	102	78.74	97	76.41	94
MMEF	l/s	3.18	1.75	2.79	88	2.57	81	2.36	74
MEF75	l/s	-	-	9.03	-	9.43	-	9.62	-
MEF50	l/s	-	-	3.36	-	3.62	-	3.52	-
MEF25	l/s	1.13	0.53	1.17	103	0.88	77	0.76	67
FIVC	l	-	-	-	-	0.11	-	0.06	-
Sex	l^2/s	-	-	14.79	-	16.06	-	16.68	-

Interpretación ATS: espirometría normal
 Predicción: GLI 2012. Examinado de acuerdo con las recomendaciones ATS/ERS 2005.
 En la repetición: -FVC +FEV1 -ACC3, Aceptabilidad: +EV 0.125l +TEX 7.2s +Plateau

DX: ESPIROMETRIA DENTRO DE LOS PARAMETROS NORMALES

Leticia Guzman Carbajal
 MEDICO CIRUJANO
 CED. PROF. 3912072
 U.A.S.L.P.
 S.S.A 6203-2010 M.C.



PACIENTE: GOMEZ MORAN GUILLERMO **FECHA:** 16-06-2022
FECHA NACIMIENTO: 03-07-1974 **EDAD:** 47
ESTUDIO: **CONVENIO:** PLASTIGAS
MEDICO: **EPISODIO:**
RAYOS X DE COLUMNA LUMBAR ANTEROPOSTERIOR Y LATERAL.

Columna lumbar con adecuada alineación. Lordosis conservada. Sin desplazamiento anterior o posterior de cuerpos vertebrales. Incremento del ángulo lumbosacro.
Cuerpos vertebrales normales en número, morfología y tamaño. Osteofitos marginales anteriores. Elementos posteriores sin alteraciones. Espacios intersomaticos así como anchura del canal medular dentro de la normalidad.
Imagen del sacro de morfología y densidad normal. Afilamiento gradual. Articulación sacro iliaca bilateral sin alteraciones.
El resto de estructuras óseas y tejidos blandos visibles de morfología y densidad normal.

IMPRESIÓN DIAGNÓSTICA.

IMAGEN DE COLUMNA LUMBOSACRA CON ADECUADA ALINEACIÓN Y LORDOSIS CONSERVADA. CAMBIOS OSTEOARTROSICOS O DEGENERATIVOS LEVES.
INCREMENTO DEL ANGULO LUMBOSACRO RELACIONADO CON COLUMNA INESTABLE.

RAYOS X DE TORAX POSTEROANTERIOR.

Morfología torácica conservada. Lo valorable de tejidos blandos superficiales normales. Estructuras óseas de morfología y densidad normal. Ambos hemidiafragmas de situación y morfología normal. Senos costofrenicos y cardiofrenicos libres.
Parénquima pulmonar bilateral con neumatización normal, sin zonas de consolidación ni reforzamiento de la trama vascular. Hilios de situación y morfología normal.
Tráquea central. Sin ensanchamiento mediastinal que sugiera crecimientos ganglionares.
Silueta cardiaca de situación y morfología normal. Leve incremento de tamaño. Índice cardiorácico de 0.51.

IMPRESIÓN DIAGNOSTICA.

CARDIOMEGALIA LEVE.
EL RESTO DE LA IMAGEN DEL TORAX DENTRO DE LA NORMALIDAD.

ATENTAMENTE



ATENTAMENTE
DR. NEHEMIAS VALDIVIEZO TOLEDO
MEDICO RADIOLOGO
CED. DE ESP. 6982961.



220615091842
GOMEZ MORAN GUILLERMO
02/07/1974
Masculino
RADIOLOGIA
ATENCIÓN MÉDICA INTEGRAL DIAGNÓSTICA

2206150918422
15/06/2022
2206150918422
Admin



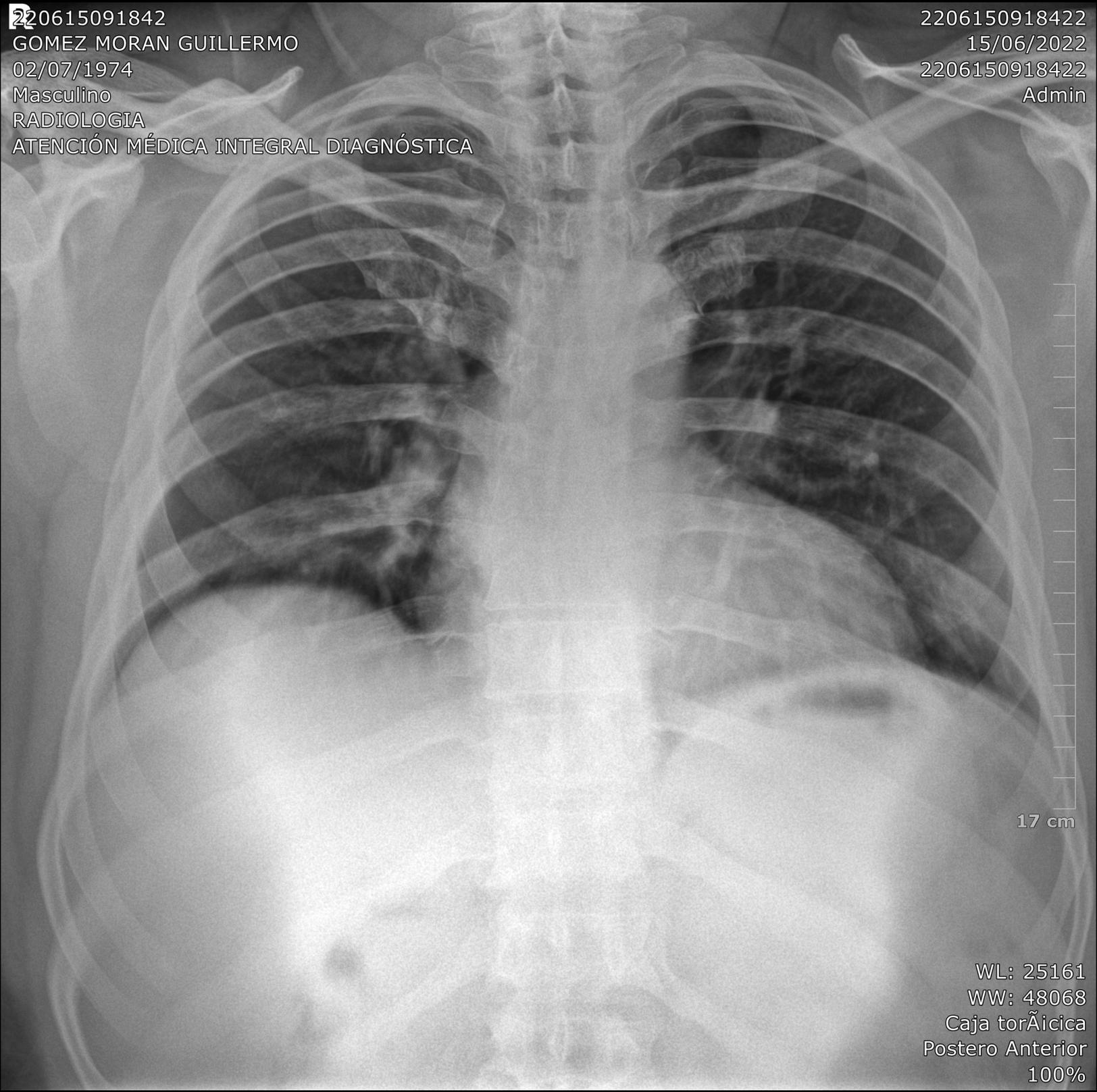

WL: 25161
WW: 48068
Caja torácica
Postero Anterior
100%

220615091842

GOMEZ MORAN GUILLERMO

02/07/1974

Masculino

RADIOLOGIA

ATENCIÓN MÉDICA INTEGRAL DIAGNÓSTICA

2206150918421

15/06/2022

2206150918421

Admin



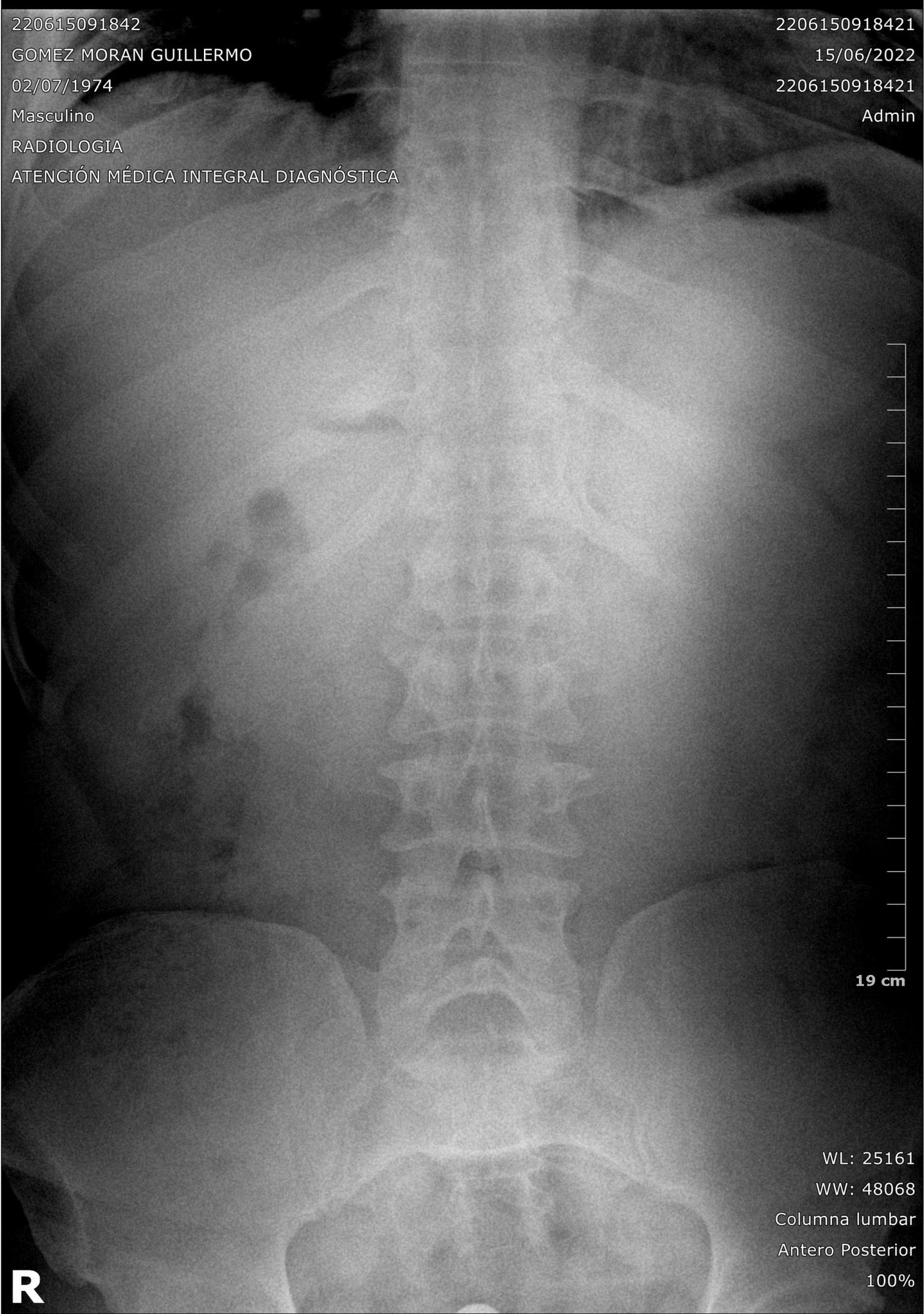

19 cm

WL: 25161

WW: 48068

Columna lumbar

Antero Posterior

100%

R

220615091842

2206150918421

GOMEZ MORAN GUILLERMO

15/06/2022

02/07/1974

2206150918421

Masculino

Admin

RADIOLOGIA

ATENCIÓN MÉDICA INTEGRAL DIAGNÓSTICA



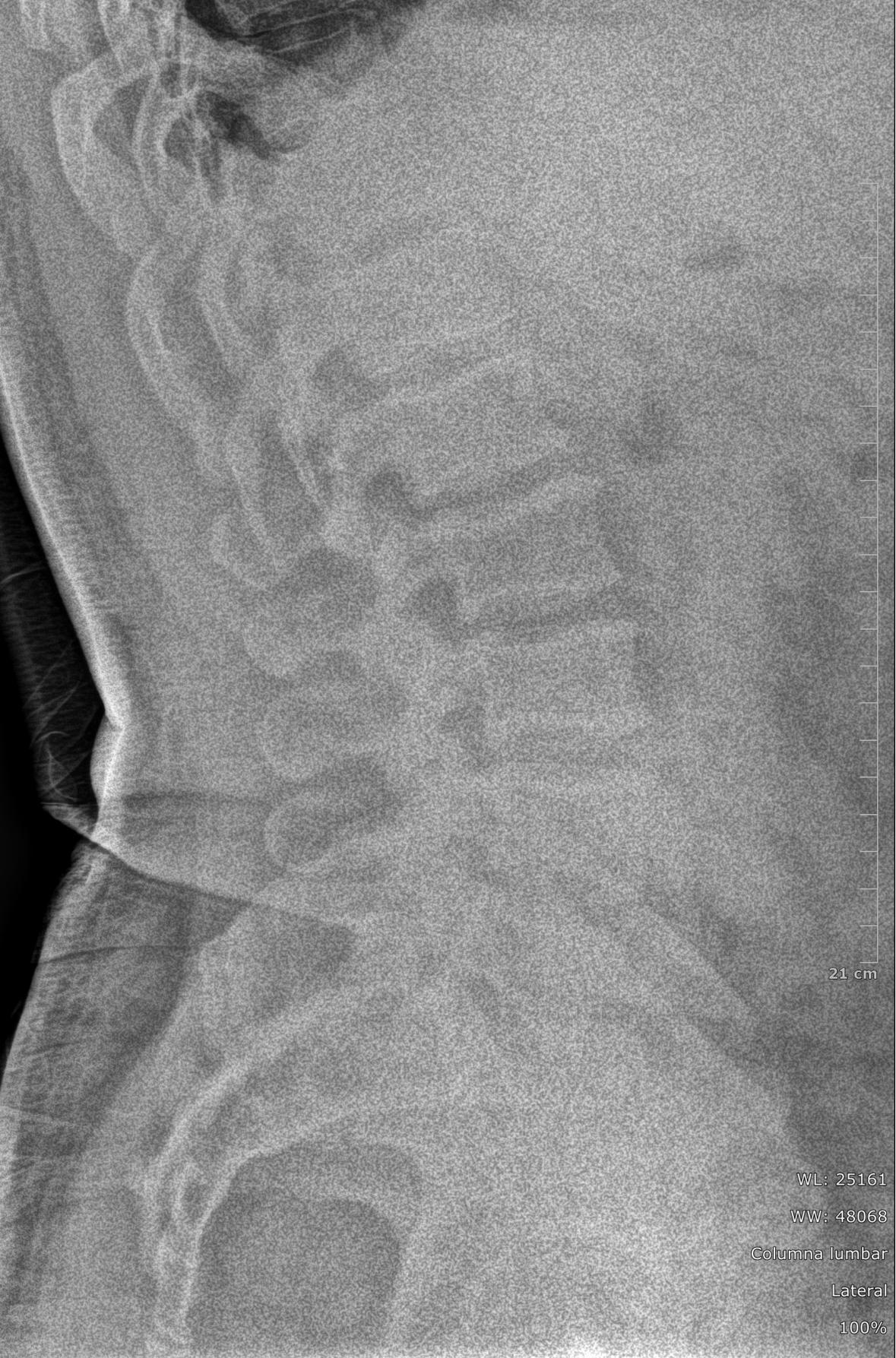

21 cm

WL: 25161

WW: 48068

Columna lumbar

Lateral

100%