

PACIENTE: BRIONES RODRIGUES JESUS URIEL **FECHA:** 16-06-2022
FECHA NACIMIENTO: 03-12-1994 **EDAD:** 27
ESTUDIO: **CONVENIO:** PLASTIGAS
MEDICO: **EPISODIO:**
RAYOS X DE COLUMNA LUMBAR ANTEROPOSTERIOR Y LATERAL.

Columna lumbar con adecuada alineación. Lordosis conservada. Sin desplazamiento anterior o posterior de cuerpos vertebrales. Angulo lumbosacro en limite normal.
Cuerpos vertebrales normales en número, morfología y tamaño. Bordes regulares. Elementos posteriores sin alteraciones. Espacios intersomaticos así como anchura del canal medular dentro de la normalidad.
Imagen del sacro de morfología y densidad normal. Afilamiento gradual. Articulación sacro iliaca bilateral sin alteraciones.
El resto de estructuras óseas y tejidos blandos visibles de morfología y densidad normal.

IMPRESIÓN DIAGNÓSTICA.
IMAGEN DE COLUMNA LUMBOSACRA CON ADECUADA ALINEACIÓN. LORDOSIS CONSERVADA, SIN ALTERACIÓN ÓSEA.

ATENTAMENTE



A T E N T A M E N T E
DR. NEHEMIAS VALDIVIEZO TOLEDO
MEDICO RADIOLOGO
CED. DE ESP. 6982961.



220615160654

BRIONES RODRIGUES JESUS URIEL

03/12/1994

Masculino

RADIOLOGIA

ATENCIÓN MÉDICA INTEGRAL DIAGNÓSTICA

2206151606541

15/06/2022

2206151606541

Admin



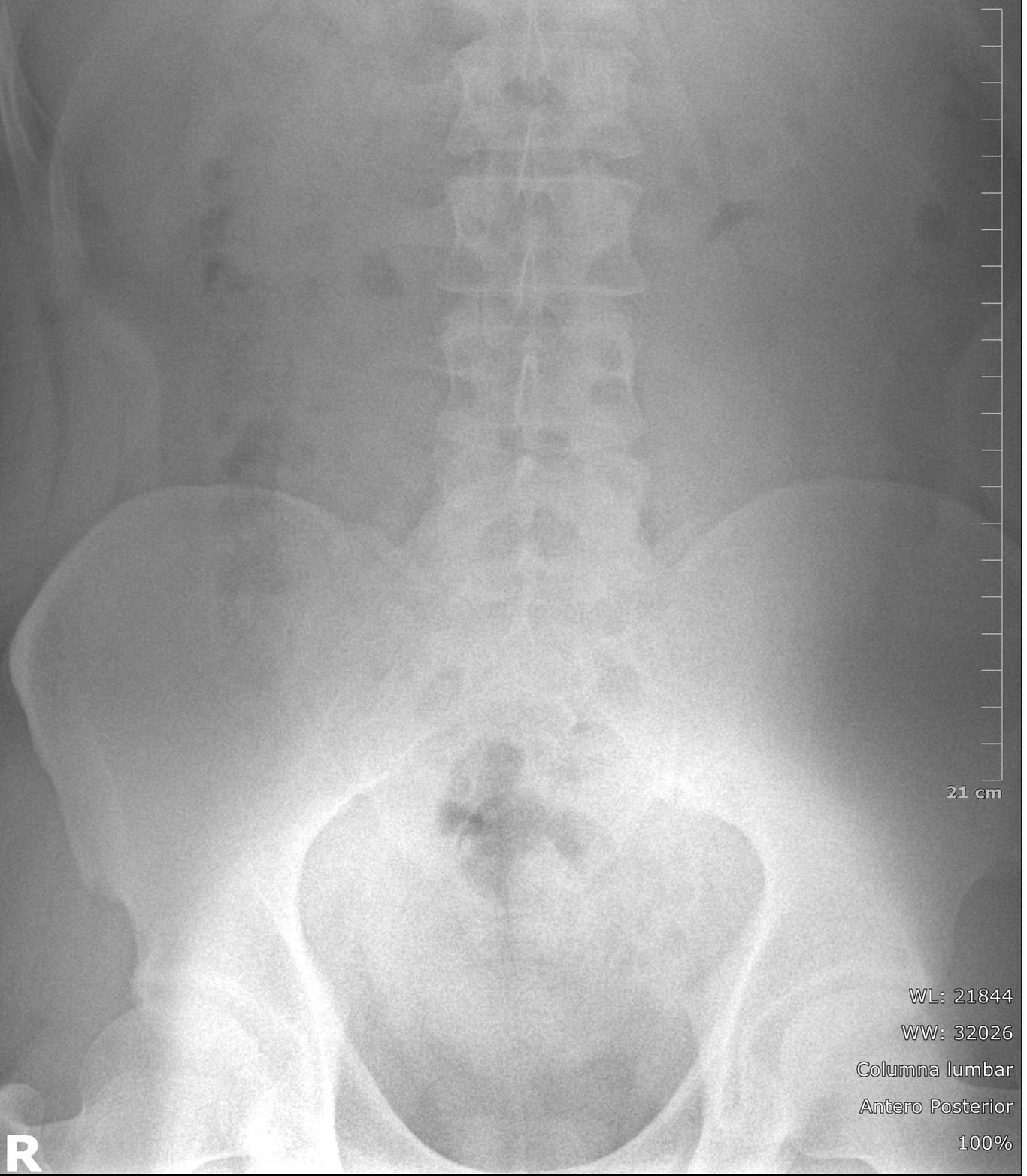

21 cm

WL: 21844

WW: 32026

Columna lumbar

Antero Posterior

100%

R

220615160654

2206151606541

BRIONES RODRIGUES JESUS URIEL

15/06/2022

03/12/1994

2206151606541

Masculino

Admin

RADIOLOGIA

ATENCIÓN MÉDICA INTEGRAL DIAGNÓSTICA



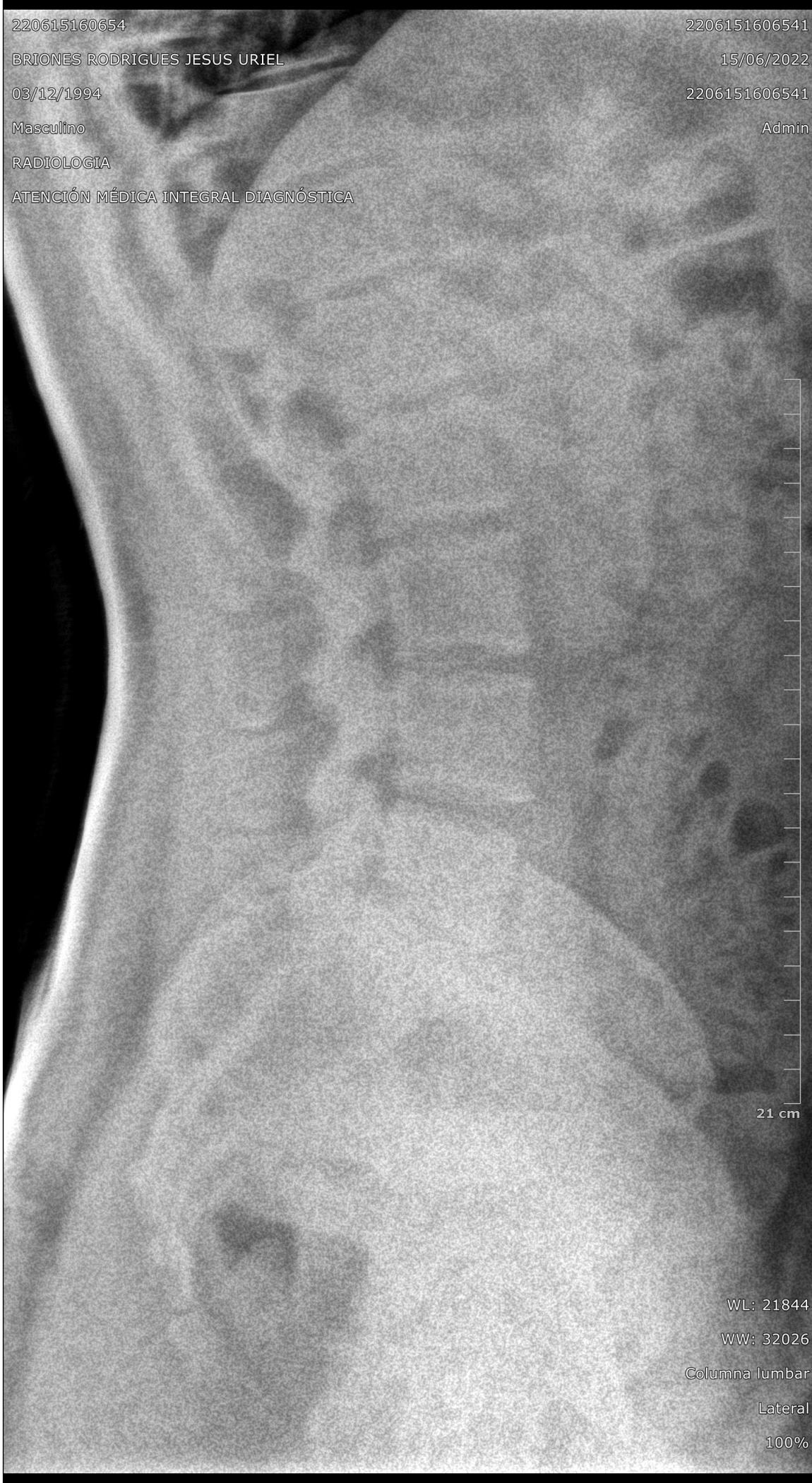

21 cm

WL: 21844

WW: 32026

Columna lumbar

Lateral

100%