



LETICIA GUZMÁN CARBAJAL

MEDICO CIRUJANO

CED. PROF. 3912072 U.A.S.L.P. S.S.A 6203-2010 M.C.

CALLE MAGUEY 175-A COL. CASANOVA C.P. 78397



EXAMEN DE ESPIROMETRIA

EMPRESA: PLASTIGAS

NOMBRE: BECERRA PEREZ JUAN CARLOS

	BTL-08 Spiro		Médico: GUZMAN						
	BECERRA PEREZ JUAN CARLOS		Certificado a: GRUPO MEDICO AMI						
	Fecha del Examen: 06/06/2022 03:25 p. m.		AV. CENTRAL, SAN LUIS POTOSI, MEXICO						
	Identificación del paciente.:								
De vencimiento de la espirometría forzada (FVC Ex)									
Sexo: Masculino		Fecha de nacimiento: 17/08/1999 (22.8 Años)		Tipo: Mexicano					
Peso: 62 kg		Altura: 164 cm							
FVC									
fecha / hora				06/06/2022 03:25 p. m.	06/06/2022 03:25 p. m.	06/06/2022 03:25 p. m.			
medicamento				PRE	PRE	PRE			
parámetro	unidad	Pred	LLN	Medida	% Pred	Medida	% Pred	Medida	% Pred
FVC	L	4.20	3.44	4.60	109	4.72	112	5.31	126
FEV1	L	3.03	2.94	4.33	119	4.42	122	5.09	140
PEF	L/s	-	-	10.27	-	10.49	-	10.28	-
FEV1/FVC	%	86.86	75.96	94.20	108	93.70	109	95.88	110
MMEF	L/s	4.11	2.64	7.04	171	6.88	167	7.87	191
MEF75	L/s	-	-	10.19	-	10.05	-	9.89	-
MEF50	L/s	-	-	8.25	-	8.11	-	8.51	-
MEF25	L/s	1.91	1.07	3.53	185	3.29	172	5.23	274
Aex	L ² /s	-	-	28.62	-	29.67	-	36.17	-

Interpretación ATS: espirometría normal

Predicción: GLI 2012. Examinado de acuerdo con las recomendaciones ATS/ERS 2005.

En la repetición: -FVC -FEV1 -ACC3, Aceptabilidad: +EV 0.131l -TEX 4.1s

DX: ESPIROMETRIA DENTRO DE LOS PARAMETROS NORMALES



Leticia Guzman Carbajal
MEDICO CIRUJANO
CED. PROF. 3912072
U.A.S.L.P.
S.S.A 6203-2010 M.C.

CONSEJO NACIONAL DE NEUMOLOGIA AVAL: CNN-22-01-2017

FOLIO: 2017-009



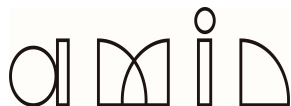

LETICIA GUZMÁN CARBAJAL

MEDICO CIRUJANO

CED. PROF. 3912072 U.A.S.L.P. S.S.A 6203-2010 M.C.

CALLE MAGUEY 175-A COL. CASANOVA C.P. 78397

TEL. 444 772.5780 CEL. 444 453.6404



PACIENTE: BECERRA PEREZ JUAN CARLOS **FECHA:** 07-06-2022

FECHA NACIMIENTO: 17-08-1999 **EDAD:** 22

ESTUDIO: **CONVENIO:** PLASTIGAS

MEDICO: **EPISODIO:**

RAYOS X DE COLUMNA LUMBAR ANTEROPOSTERIOR Y LATERAL.

Columna lumbar con adecuada alineación. Lordosis conservada. Sin desplazamiento anterior o posterior de cuerpos vertebrales. Angulo lumbosacro en limite normal.

Cuerpos vertebrales normales en número, morfología y tamaño. Bordes regulares. Elementos posteriores sin alteraciones. Espacios intersomaticos así como anchura del canal medular dentro de la normalidad.

Imagen del sacro de morfología y densidad normal. Afilamiento gradual. Articulación sacro iliaca bilateral sin alteraciones.

El resto de estructuras óseas y tejidos blandos visibles de morfología y densidad normal.

IMPRESIÓN DIAGNÓSTICA.

IMAGEN DE COLUMNA LUMBOSACRA CON ADECUADA ALINEACIÓN. LORDOSIS CONSERVADA, SIN ALTERACIÓN ÓSEA.

RAYOS X DE TORAX POSTEROANTERIOR.

Morfología torácica conservada. Lo valorable de tejidos blandos superficiales normales. Estructuras óseas de morfología y densidad normal. Ambos hemidiafragmas de situación y morfología normal.

Senos costofrenicos y cardiofrenicos libres.

Parénquima pulmonar bilateral con neumatización normal, sin zonas de consolidación ni reforzamiento de la trama vascular. Hilios de situación y morfología normal.

Tráquea central. Sin ensanchamiento mediastinal que sugiera crecimientos ganglionares.

Silüeta cardiaca de situación, morfología y tamaño normales.

IMPRESIÓN DIAGNOSTICA.

IMAGEN DEL TORAX DENTRO DE LA NORMALIDAD.

ATENTAMENTE

ATENTAMENTE
DR. NEHEMIAS VALDIVIEZO TOLEDO
MEDICO RADIOLOGO
CED. DE ESP. 6982961.



220606072924

BECERRA PEREZ JUAN CARLOS

17/08/1999

Masculino

RADIOLOGIA

ATENCIÓN MÉDICA INTEGRAL DIAGNÓSTICA

2206060729242

06/06/2022

2206060729242

Admin



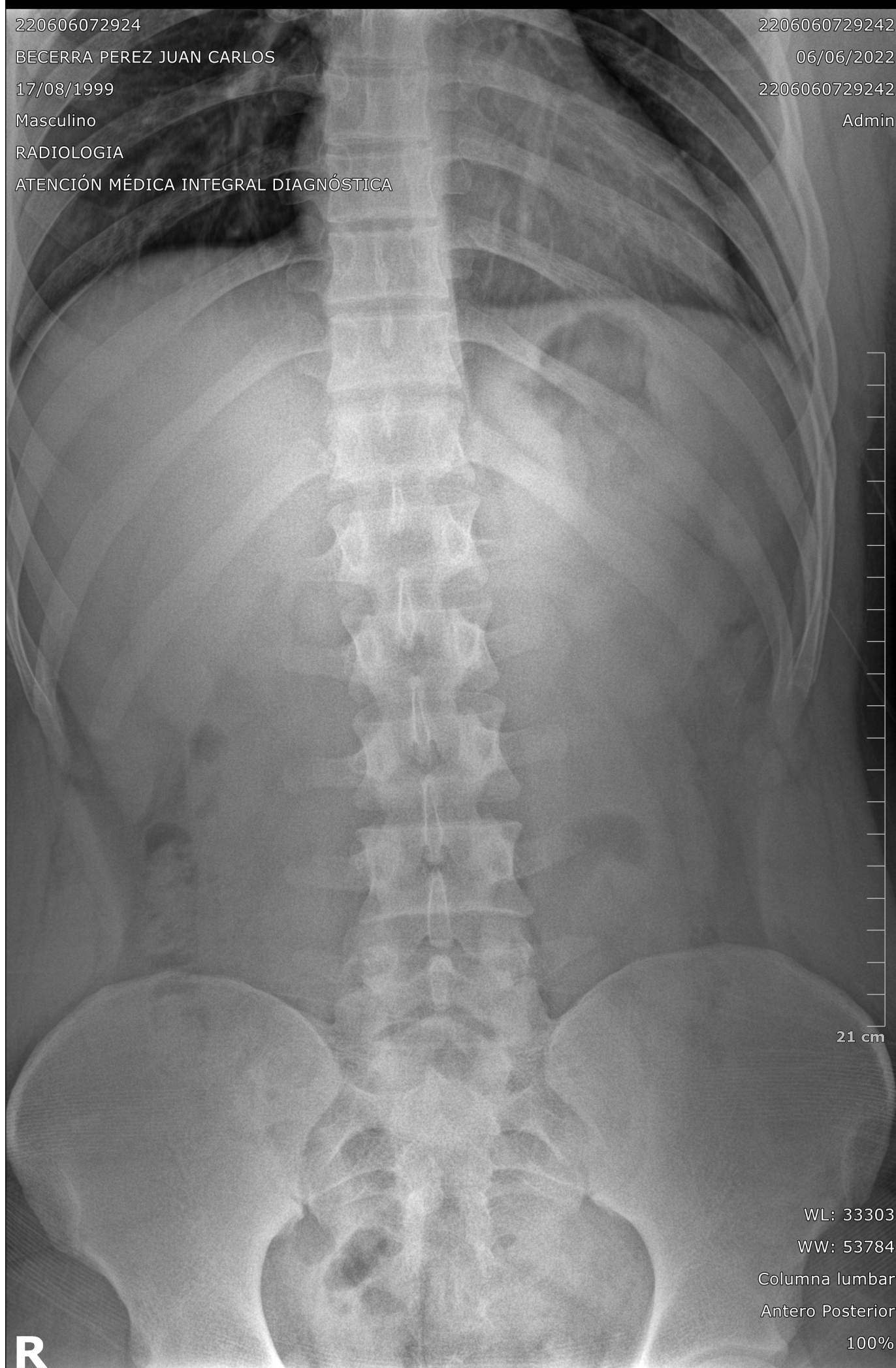

21 cm

WL: 33303

WW: 53784

Columna lumbar

Antero Posterior

100%

R

220606072924

BECERRA PEREZ JUAN CARLOS

17/08/1999

Masculino

RADIOLOGIA

ATENCIÓN MÉDICA INTEGRAL DIAGNÓSTICA

2206060729242

06/06/2022

2206060729242

Admin



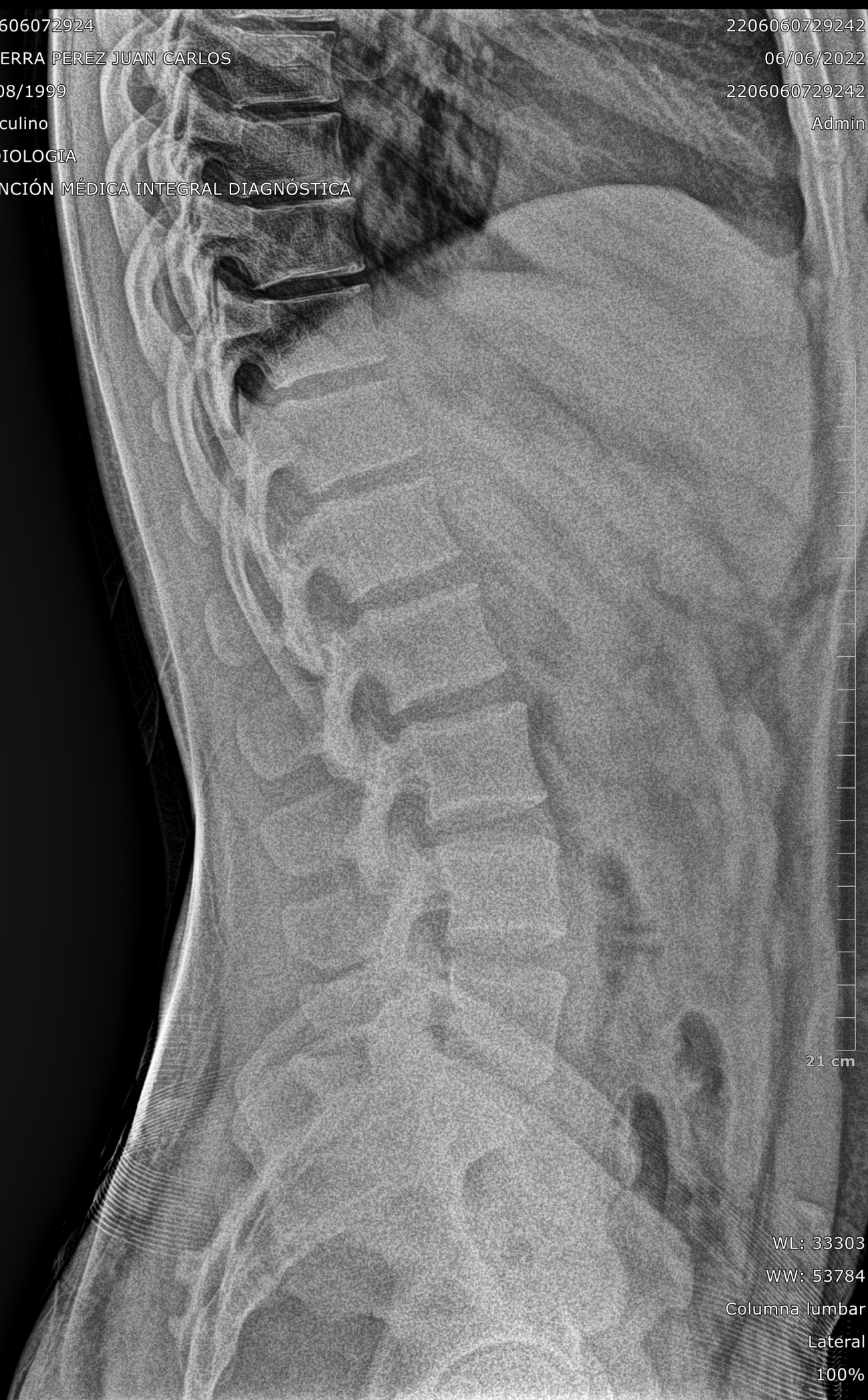

21 cm

WL: 33303

WW: 53784

Columna lumbar

Lateral

100%

220606072924
BECERRA PEREZ JUAN CARLOS
17/08/1999
Masculino
RADIOLOGIA
ATENCIÓN MÉDICA INTEGRAL DIAGNÓSTICA

2206060729241
06/06/2022
2206060729241
Admin



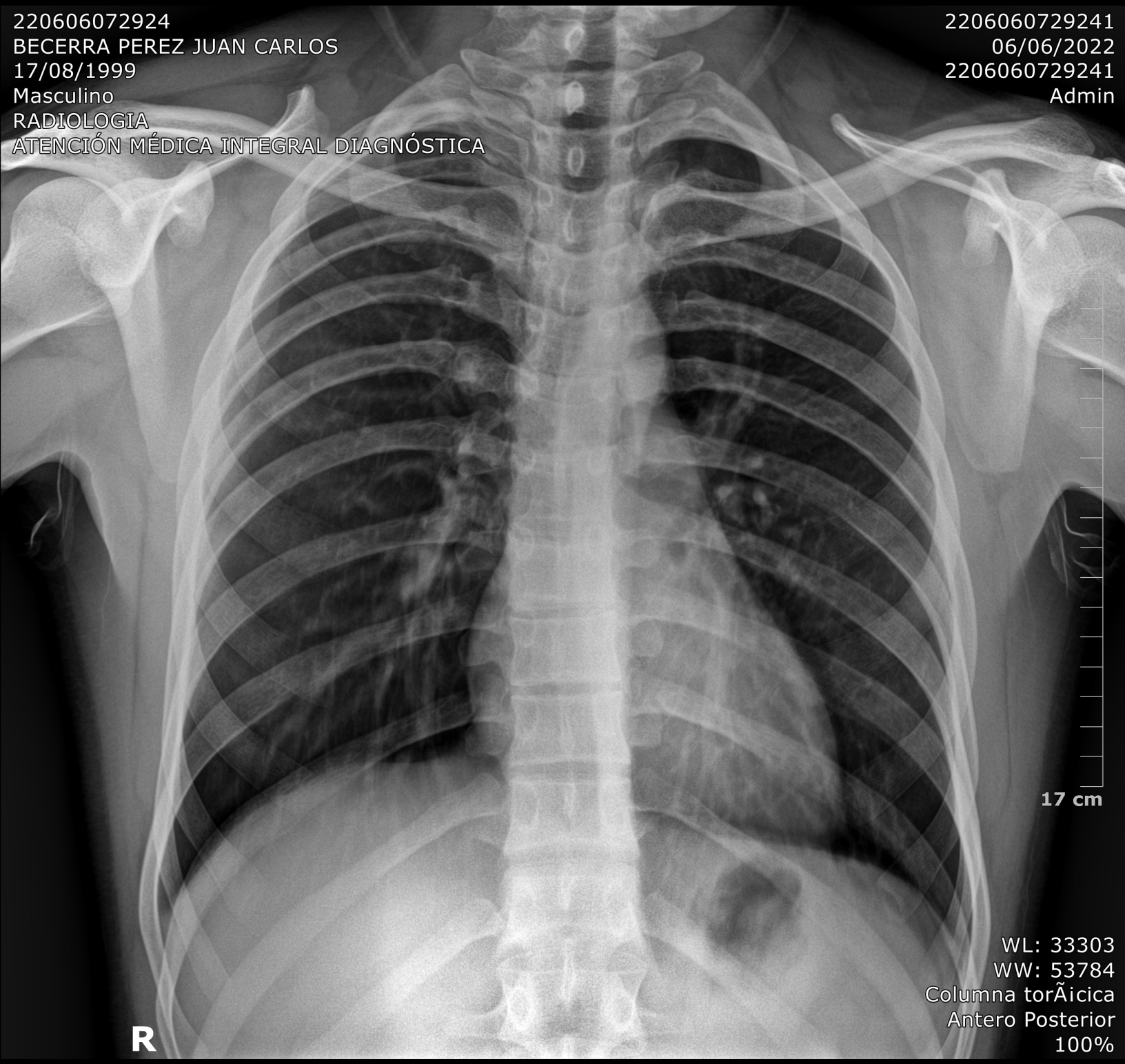

R

17 cm

WL: 33303
WW: 53784
Columna torácica
Antero Posterior
100%