

PACIENTE: ARAUJO GARCIA JUANA ELIZABETH **FECHA:** 16-06-2022
FECHA NACIMIENTO: 14-10-2001 **EDAD:** 20
ESTUDIO: **CONVENIO:** PLASTIGAS
MEDICO: **EPISODIO:**
RAYOS X DE COLUMNA LUMBAR ANTEROPOSTERIOR Y LATERAL.

Columna lumbar con rotoescoliosis leve de convexidad derecha, apice en L3 (ángulo de 7 grados). Lordosis conservada. Sin desplazamiento anterior o posterior de cuerpos vertebrales. Angulo lumbosacro en limite normal. Cuerpos vertebrales normales en número, morfología y tamaño. Bordes regulares. Elementos posteriores sin alteraciones. Espacios intersomaticos así como anchura del canal medular dentro de la normalidad. Imagen del sacro de morfología y densidad normal. Afilamiento gradual. Articulación sacro iliaca bilateral sin alteraciones. Basculación pélvica, diferencia de 15 mm, de menor altura el iliaco derecho. El resto de estructuras óseas y tejidos blandos visibles de morfología y densidad normal.

IMPRESIÓN DIAGNÓSTICA.
IMAGEN DE COLUMNA LUMBAR CON ROTOESCOLIOSIS GRADO I (MENOR A 10 GRADOS) DE CONVEXIDAD DERECHA. LORDOSIS CONSERVADA, SIN ALTERACIÓN OSEA.
BASCULACIÓN PELVICA, DIFERENCIA DE 15 MM, DE MENOR ALTURA EL LADO DERECHO.

RAYOS X DE TORAX POSTEROANTERIOR.

Morfología torácica conservada. Lo valorable de tejidos blandos superficiales normales. Estructuras óseas de morfología y densidad normal. Ambos hemidiafragmas de situación y morfología normal. Senos costofrenicos y cardiofrenicos libres. Parénquima pulmonar bilateral con neumatización normal, sin zonas de consolidación ni reforzamiento de la trama vascular. Hilios de situación y morfología normal. Tráquea central. Sin ensanchamiento mediastinal que sugiera crecimientos ganglionares. Silueta cardiaca de situación, morfología y tamaño normales.

IMPRESIÓN DIAGNOSTICA.
IMAGEN DEL TORAX DENTRO DE LA NORMALIDAD.

ATENTAMENTE





ATENTAMENTE
DR. NEHEMIAS VALDIVIEZO TOLEDO
MEDICO RADIOLOGO
CED. DE ESP. 6982961.





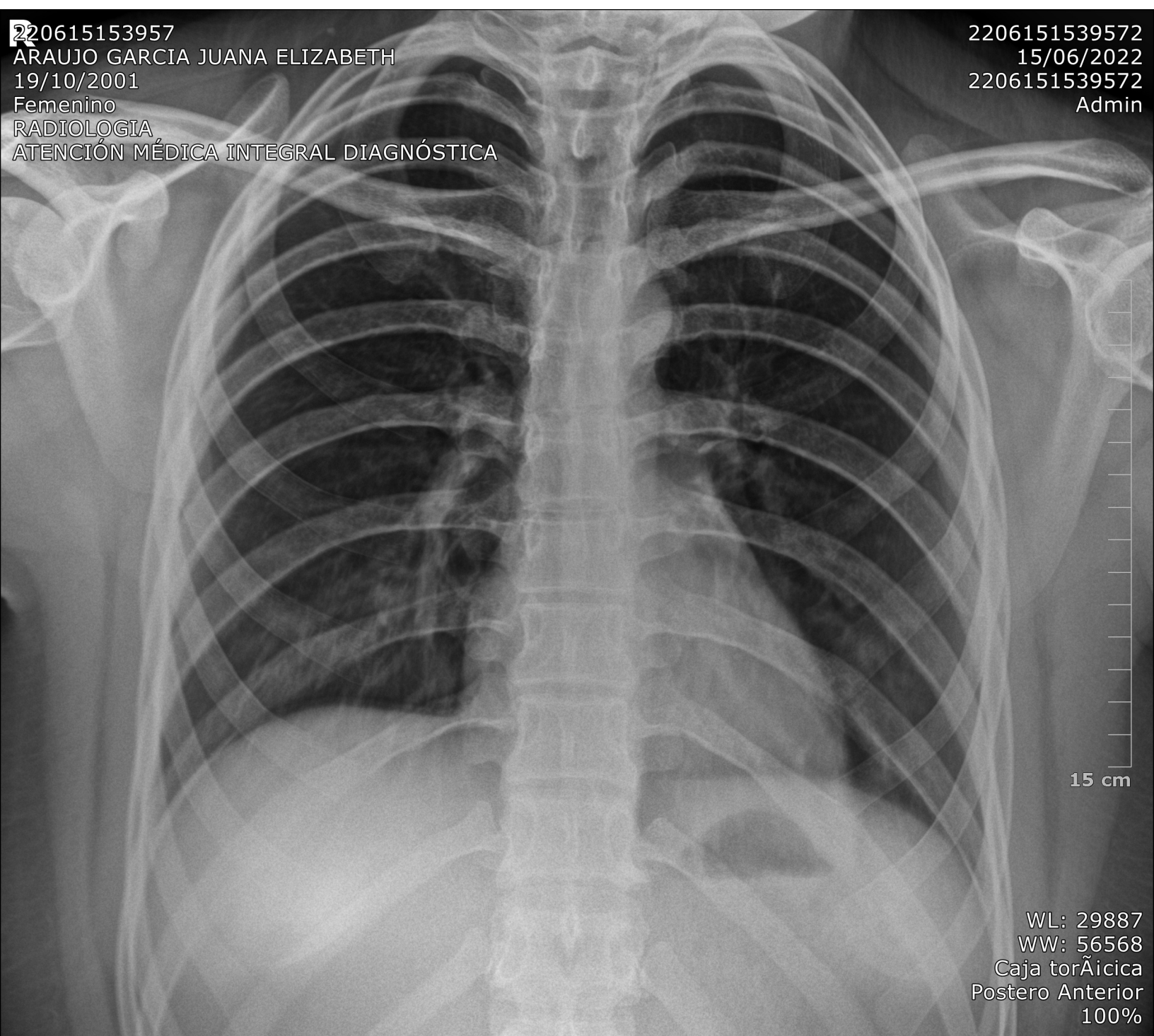

220615153957
ARAUJO GARCIA JUANA ELIZABETH
19/10/2001
Femenino
RADIOLOGIA
ATENCIÓN MÉDICA INTEGRAL DIAGNÓSTICA

2206151539572
15/06/2022
2206151539572
Admin

15 cm

WL: 29887
WW: 56568
Caja torácica
Postero Anterior
100%

220615153957

ARAUJO GARCIA JUANA ELIZABETH

19/10/2001

Femenino

RADIOLOGIA

ATENCIÓN MÉDICA INTEGRAL DIAGNÓSTICA

2206151539571

15/06/2022

2206151539571

Admin

21 cm

WL: 29887

WW: 56568

Columna lumbar

Antero Posterior

100%

R

220615153957

2206151539571

ARAUJO GARCIA JUANA ELIZABETH

15/06/2022

19/10/2001

2206151539571

Femenino

Admin

RADIOLOGÍA

ATENCIÓN MÉDICA INTEGRAL DIAGNÓSTICA

21 cm

WL: 29887

WW: 56568

Columna lumbar

Lateral

100%