

A 05 de julio del 2021

**Dr. Jorge Salazar Hernández.**

Médico de Salud Ocupacional  
Plastiglas de México S.A. de C.V.  
Presente.

**RESULTADOS**

Paciente: **HERNANDEZ HERNANDEZ JESUS**

Edad: **59 años**

**HALLAZGOS**

**Estudio:** Columna Lumbar 2 Posiciones.

1. No se observa escoliosis.
2. No se observa desbalance pélvico.
3. Se observa incremento de lordosis fisiológica.
4. Espacios intervertebrales de amplitud normal.
5. Pedículos, apófisis transversa y espinosa sin alteración.
6. Plano para y pre vertebral sin alteración aparente.
7. No hay lesiones.
8. Tejidos blandos normales.

**Estudio:** Tórax

1. Silueta cardíaca con índice cardio torácico menor de 0.5
2. Mediastino de amplitud normal, aorta sin alteración.
3. Las estructuras óseas comprendidas en el estudio son normales.
4. Los hilos pulmonares y la trama vascular pulmonar son normales.
5. Ambos pulmones con adecuada insuflación, sin ocupación del espacio aéreo.
6. No hay nódulos ni infiltrados inflamatorios ni zonas de condensación en los pulmones.
7. Tejidos blandos sin alteración.
8. Diafragma en situación normal.
9. Los senos costofrénicos y cardiofrénicos están conservados.

**COMENTARIOS:**

1. Corazón y Pulmones de aspecto radiológico normal.
2. Se observa incremento de lordosis fisiológica.  
**\*Correlacionar clínicamente.**



Atte: Dr. Marco Antonio Rivera Ávalos  
Médico Radiólogo  
Ced. Prof. 8327117/11187200





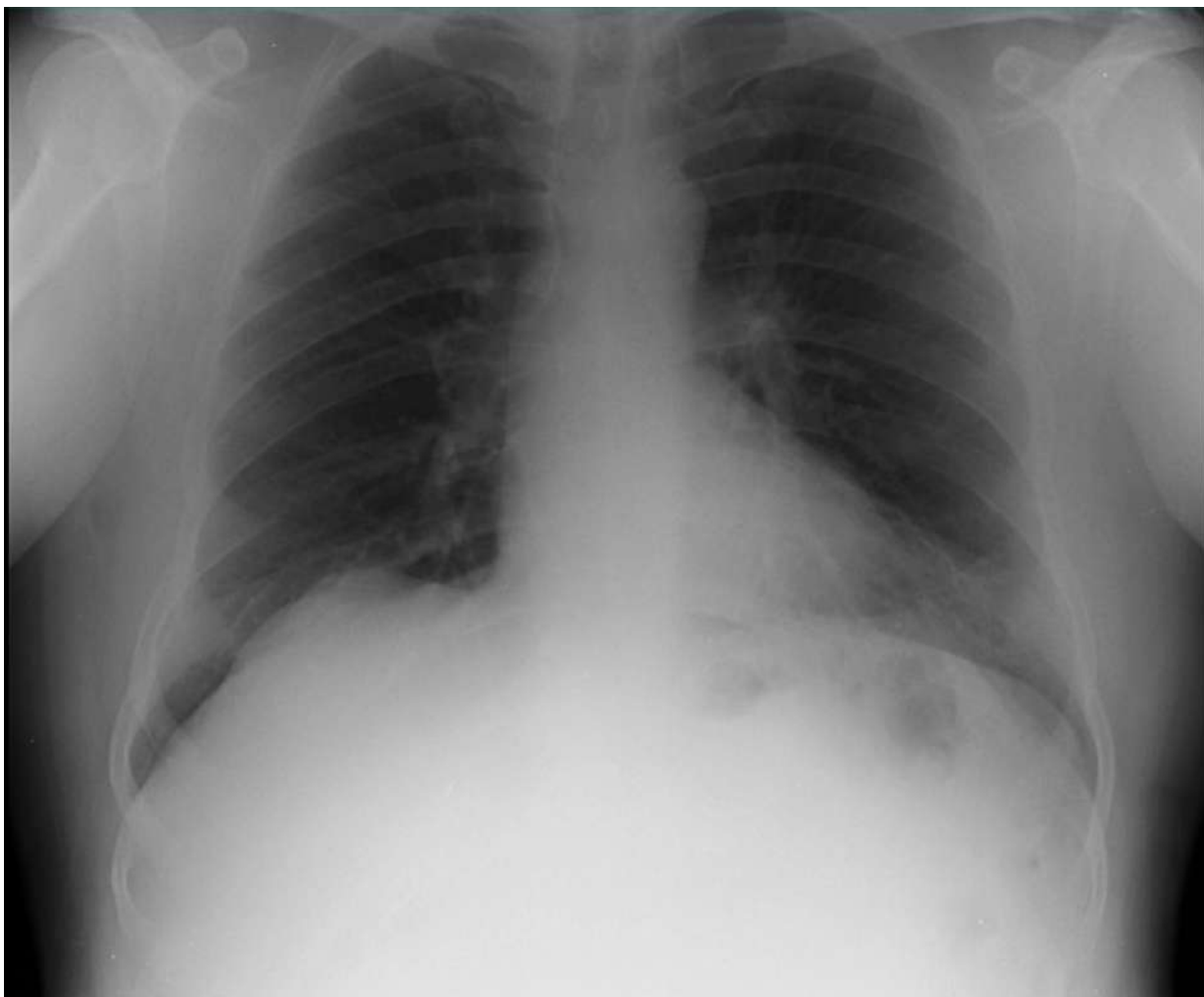

Santos Degollado #998 Col. Tequisquiapan  
San Luis Potosi, SLP.



444 447 9376

[contacto@lebendiagnosticos.com](mailto:contacto@lebendiagnosticos.com)



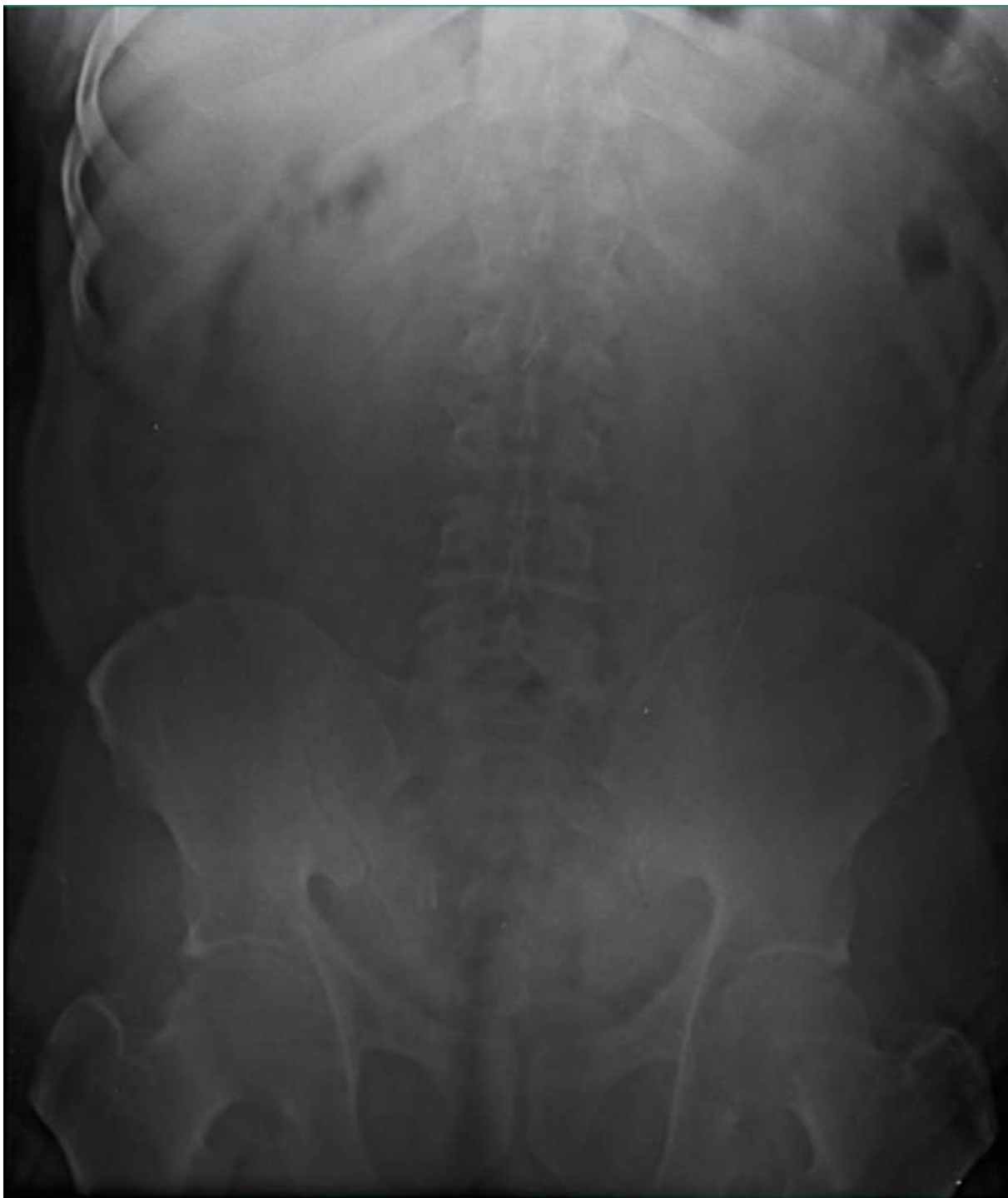

Santos Degollado #998 Col. Tequisquiapan  
San Luis Potosí, SLP.



444 447 9376

[contacto@lebendiagnosticos.com](mailto:contacto@lebendiagnosticos.com)



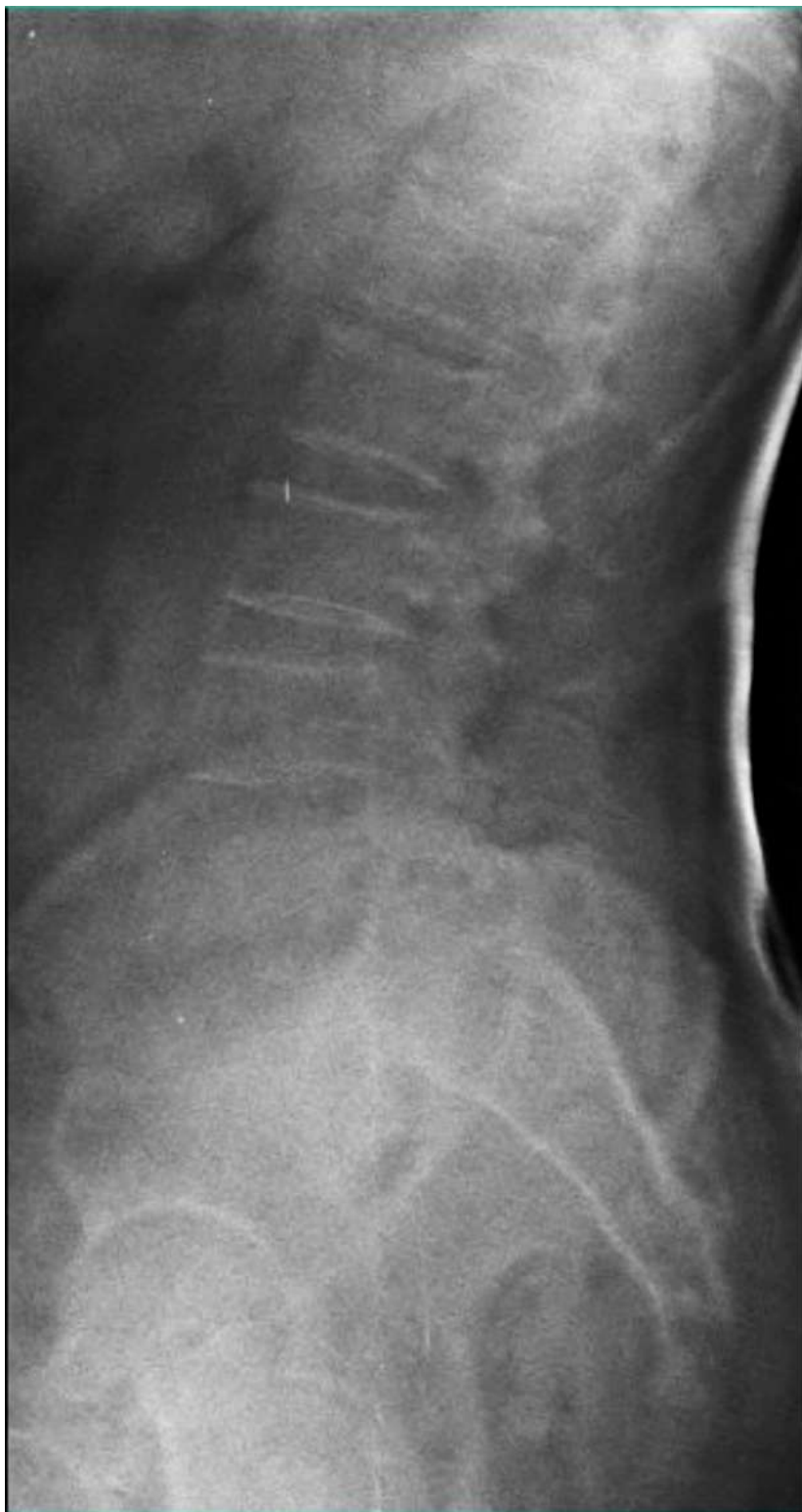

Santos Degollado #998 Col. Tequisquiapan  
San Luis Potosi, SLP.



444 447 9376

[contacto@lebendiagnosticos.com](mailto:contacto@lebendiagnosticos.com)