

PACIENTE: Zavala Monsiváis Silvia
F.N. 05/11/1969
ESTUDIO: Rx ap y lat de rodilla derecha
MEDICO: A quien corresponda

FECHA: 24/04/2024
EDAD: 54 años
EPISODIO: 78

RADIOGRAFIA DE RODILLA

HALLAZGOS:

- Disminución del espacio articular femoro tibial medial con formación de osteofito cóndilo femoral interno.
- Rotula con incipientes cambios degenerativos en la superficie articular.
- Plano suprarotuliano así como espacio de Hoffa es normal.
- Región poplíteica respetada.
- Tejidos blandos sin alteración.

COMENTARIO:

1. Lo descrito.

ATENTAMENTE



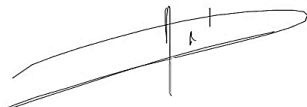

DR. ZÁRATE ARADILLAS ROBERTO P.
MÉDICO RADÍOLOGO

CÉDULA DE ESPECIALIDAD: 4623063

MÉDICO RADÍOLOGO RE-CERTIFICADO ANTE EL CONSEJO MEXICANO DE RADIOLOGÍA E IMAGEN CMRI

MIEMBRO DE LA FEDERACIÓN MEXICANA DE RADIOLOGÍA E IMAGEN FMRI

MEMBER OF THE EUROPEAN SOCIETY OF RADIOLOGY ESR