

San Luis Potosí, S.L.P a 25 de septiembre de 2023

**Paciente: JOSE LUIS ALMENDAREZ GARCIA.**

**La audiometría tonal muestra:**

**Oído derecho:** Grafica de tipo irregular, con curva de conducción ósea con caídas del umbral con pico máximo en 8000 Hz a 40 dB, curva de conducción aérea con caídas del umbral con pico máximo en 8000 Hz a 70 Db

**Oído izquierdo:** Grafica de tipo irregular, con curva de conducción ósea con caídas del umbral con pico máximo en 8000 Hz a 30 dB, curva de conducción aérea con caídas del umbral con pico máximo en 8000 Hz a 40 Db

**CONCLUSION:**

Hipoacusia neurosensorial de tipo severa en oído derecho.  
Hipoacusia neurosensorial de tipo leve en oído izquierdo.

L.E. ELIANETH BALLEZA  
CED PROF: 12260227

**Paciente: ALMENDAREZ GARCIA , JOSE LUIS**  
Fecha de nacimiento: 25/01/1963  
ID: SAN MIGUELITO

**Fecha de la sesión: 25/09/2023 01:08 p. m.**

### Audiometría Tonal

Grados de pérdida auditiva según la recomendación de la OMS (\* En caso de pérdida auditiva moderada, el rango para niños es de 31 a 60 dB)



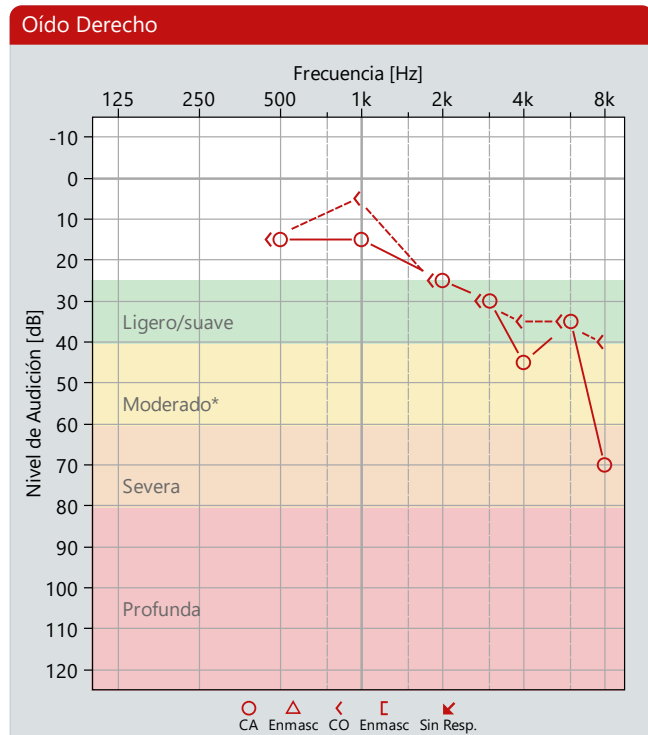

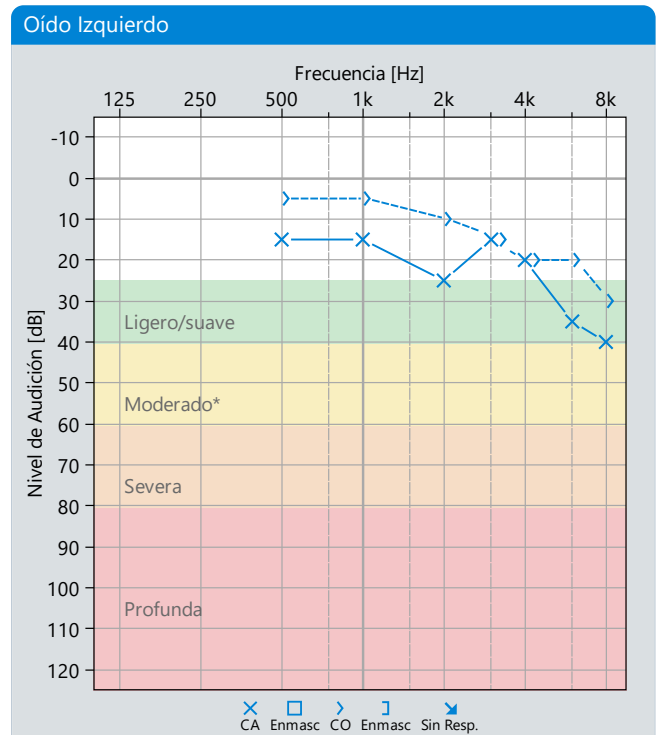

Dispositivo: MA 28

Número de serie:

Data de calibración: 08/03/2022

Notas:

Examinador: dell1

Firma: \_\_\_\_\_