

**PACIENTE:** LUIS ANDRES FLORES CRUZ  
**EDAD:** 45 AÑOS  
**MÉDICO:** A QUIEN CORRESPONDA  
**FECHA:** 19 DE SEPTIEMBRE 2023

## RADIOGRAFÍAS DE HOMBRO

Se realizan radiografías comparativas de hombros en proyección anteroposterior con los siguientes hallazgos:

Tejidos blandos muestran grosor y densidad normales.

Diáfisis proximal de húmeros, cuellos anatómicos, cuellos quirúrgicos, trocánteres mayores, menores y cabezas humerales presentan opacidad normal, superficie ósea regular, sin evidencia de soluciones de continuidad, lesiones líticas o blásticas.

Clavículas, glenoides, apófisis coracoides y acromion bilateral muestran cortical integra, sin evidencia de soluciones de continuidad ni lesiones destructivas.

Articulaciones acromioclaviculares con amplitud de hasta 4 mm, articulaciones glenohumerales muestran adecuada amplitud, alineación y congruencia, el espacio subacromial conserva amplitud de 9 mm bilateral, sin datos que sugieran pinzamiento.

Arcos costales visibles no muestran alteraciones.

### CONCLUSIONES:

1. Estudio radiológico comparativo de hombros sin alteraciones.
2. Estructuras óseas sin datos de fractura o luxación.
3. Tejidos blandos de características normales.



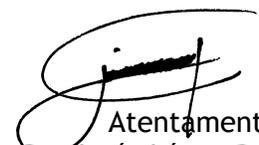

Atentamente:  
Dr. Jesús López Ruiz  
Médico especialista en Radiología e Imagen  
Ced. Prof. 13204480.

AP HOMBRO DERECHO



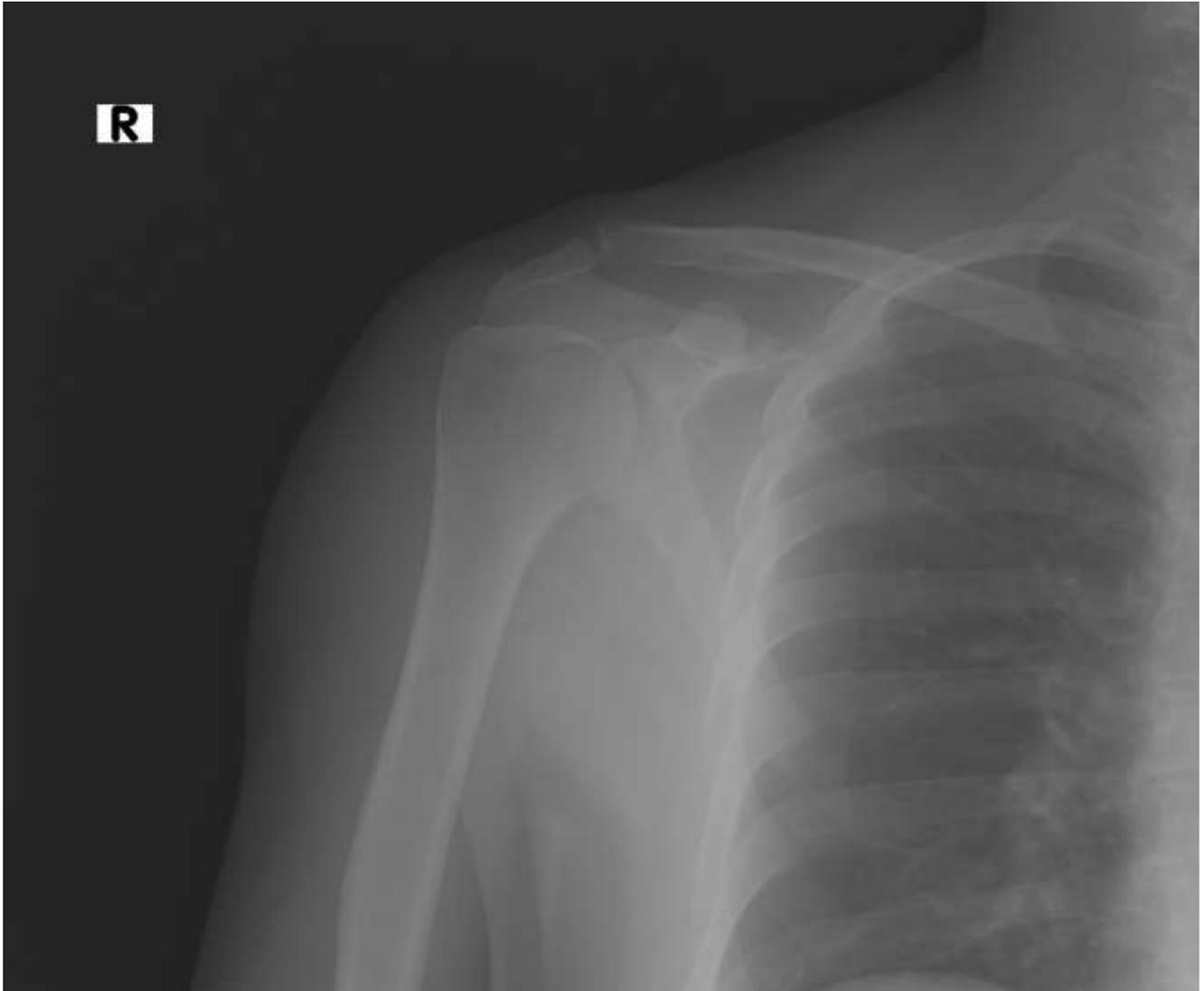

AP HOMBRO IZQUIERDO

