

San Luis Potosí, S.L.P a 25 de Agosto de 2023

Paciente: MANUEL TORRES GRIMALDO.

La audiometría tonal muestra:

Oído derecho: Grafica de tipo irregular, curva de conducción aérea y ósea dentro de los 20 dB.

Oído izquierdo: Grafica de tipo irregular, curva de conducción ósea dentro de los 20 dB, curva de conducción aérea con caídas del umbral con pico máximo en 8000 Hz a 40 dB.

CONCLUSION:

Normoacusia en oído derecho.

Hipoacusia de transmisión de tipo leve en oído izquierdo.

L.E. ELIANETH BALLEZA
CED PROF: 12260227

Paciente: **TORRES GRIMALDO, MANUEL**
Fecha de nacimiento: 16/12/1967
ID: GESTAMP

Fecha de la sesión: 23/08/2023 03:19 p. m.

Audiometría Tonal

Grados de pérdida auditiva según la recomendación de la OMS (* En caso de pérdida auditiva moderada, el rango para niños es de 31 a 60 dB)



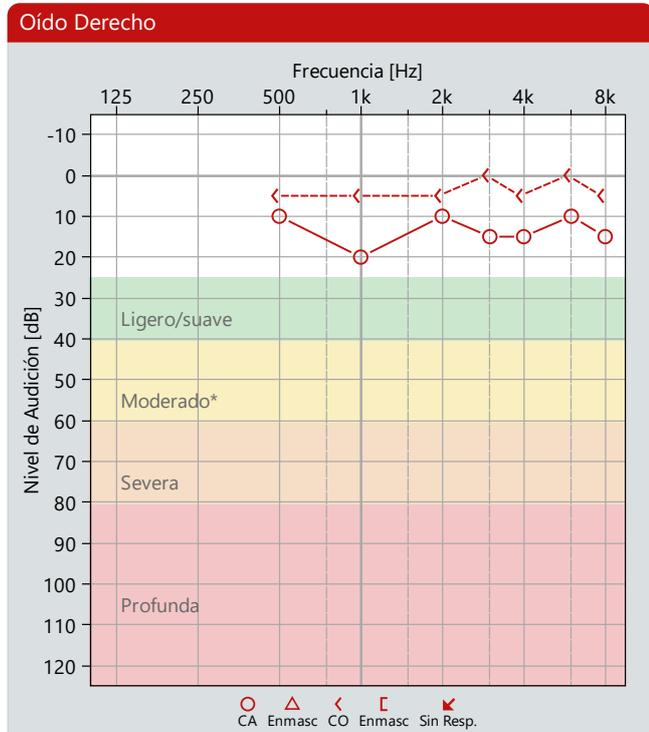

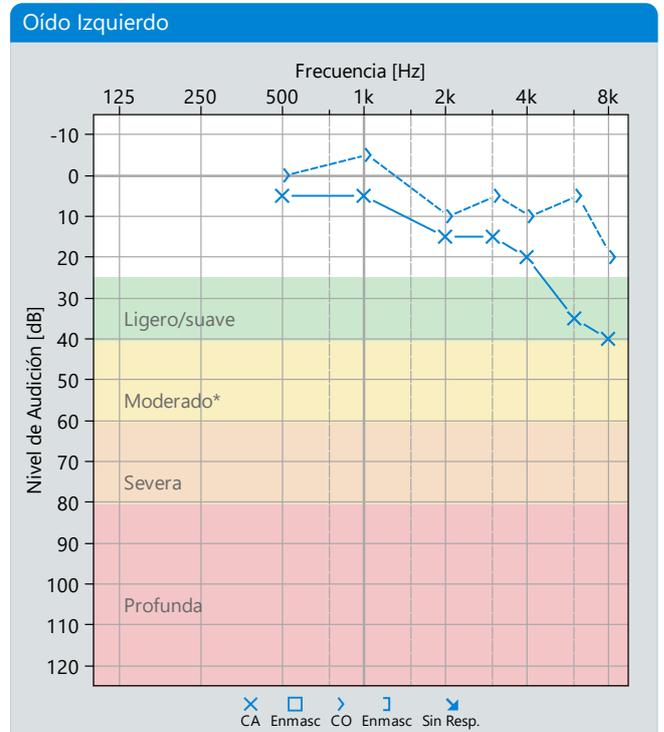

Dispositivo: MA 28

Número de serie:

Data de calibración: 08/03/2022

Notas:

Examinador: dell1

Firma: _____