

**PACIENTE:** OMAR LOERA PUENTE  
**EDAD:** 36 AÑOS  
**SEXO:** MASCULINO  
**MÉDICO:** A QUIEN CORRESPONDA  
**FECHA:** 28 DE FEBRERO 2023

### RADIOGRAFÍA DE COLUMNA LUMBAR

Se realizó radiografía de columna lumbosacra en proyección anteroposterior con los siguientes hallazgos:

Tejidos blandos muestran forma y opacidad normales.

Las estructuras óseas con adecuada radiopacidad sin evidencia de lesiones líticas o blásticas.

En el plano coronal presenta adecuada alineación.

Cuerpos vertebrales muestran forma normal, altura conservada, sin desplazamientos anormales, las plataformas articulares con adecuada opacidad.  
Apófisis transversas muestran forma, tamaño y opacidad habituales.

Los espacios intervertebrales presentan amplitud conservada.

Las articulaciones sacroilíacas son congruentes, superficies articulares de adecuada densidad.

#### CONCLUSIONES:

1. Radiografía de columna lumbosacra sin alteraciones.
2. Espacios intervertebrales de amplitud conservada.
3. Sin evidencia de fracturas ni listesis.
4. Tejidos blandos sin alteraciones.



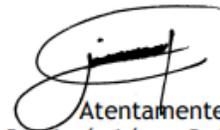

Atentamente:  
Dr. Jesús López Ruiz  
Médico especialista en Radiología e Imagen.

AP COLUMNA LUMBAR

