

PACIENTE: MARÍA ISAMAR RUVALCABA AGUAYO.

ESTUDIO:	HISTOPATOLÓGICO
ESTUDIO No:	S11MIRA21
SEXO:	FEMENINO
FECHA DE NACIMIENTO:	--/------
EDAD:	28 AÑOS
ESPÉCIMEN:	TEXTILOMA
FECHA:	11/SEPTIEMBRE/2021

CARACTERES MORFOLÓGICOS MACROSCÓPICOS:

Se recibe en solución de formaldehído al 10 % un fragmento de tejido remitido como textiloma con un peso de 32 gr y dimensiones en promedio de 11 x 4.5 x 1.8 cm, presenta una superficie de aspecto adiposo de color amarillenta la cual alterna con material de aspecto textil y es de consistencia blanda. Se incluyen cortes representativos para su estudio histopatológico.

CARACTERES MORFOLÓGICOS MICROSCÓPICOS:

El estudio microscópico de tejido remitido como textiloma se aprecia que corresponde a tejido muscular estriado voluntario y fibroconectivo en cuyo reborde adherido al material textil, se aprecian vasos de neoformación congestivos que alternan con abundantes elementos inflamatorios mixtos en proporciones similares tanto los mononucleares a base de linfocitos, macrófagos, células plasmáticas y células gigantes multinucleadas a cuerpo extraño, con algunos hilos fagocitados, acompañados por leucocitos polimorfonucleares neutrófilos, en el espesor del tejido que corresponde a tejido fibroconectivo y músculo estriado, muestra abundantes vasos de neoformación congestivos con elementos inflamatorios, el borde periférico muestra solamente tejido fibroadiposo libre de elementos inflamatorios. En conjunto en todos los cortes estudiados no se aprecian datos histopatológicos de malignidad.

INTERPRETACIÓN, TEJIDO REMITIDO COMO TEXTILOMA QUE PRESENTA DATOS HISTOPATOLÓGICOS MAS CONSISTENTES CON;

- 1.- PROCESO INFLAMATORIO CRÓNICO ACTIVO SEVERO Y REACCIÓN GRANULOMATOSA A CUERPO EXTRAÑO.
- 2.- ESTUDIO HISTOPATOLÓGICO NEGATIVO PARA MALIGNIDAD EN EL MATERIAL ENVIADO.

·ES NECESARIO REALIZAR CORRELACIÓN CLÍNICO-PATOLÓGICA·

ATENTAMENTE

DRA. PAOLA YASMIN ALVAREZ IÑIGUEZ

D.G.F. 4190571

D.G.P. ESP. 6145530

COMMAP 1034

Recertificada por el Consejo Mexicano de Médicos Anatomopatólogos

Página 1 de 2

EL ESTUDIO HISTOPATOLÓGICO Y/O CITOLÓGICO ES IMPORTANTE EN EL DIAGNOSTICO Y TRATAMIENTO DE LAS ENFERMEDADES, POR TAL MOTIVO SIEMPRE TIENE QUE SER INTERPRETADO POR EL MEDICO TRATANTE PARA QUE ESTE REALICE UNA CORRELACIÓN CLÍNICO- PATOLÓGICA Y EN CASO DE REQUERIRLO SOLICITAR ESTUDIOS COMPLEMENTARIOS.

PACIENTE: **MARÍA ISAMAR RUVALCABA AGUAYO.**

ESTUDIO:	HISTOPATOLÓGICO
ESTUDIO No:	S11MIRA21
SEXO:	FEMENINO
FECHA DE NACIMIENTO:	--/------
EDAD:	28 AÑOS
ESPÉCIMEN:	TEXTILOMA
FECHA:	11/SEPTIEMBRE/2021



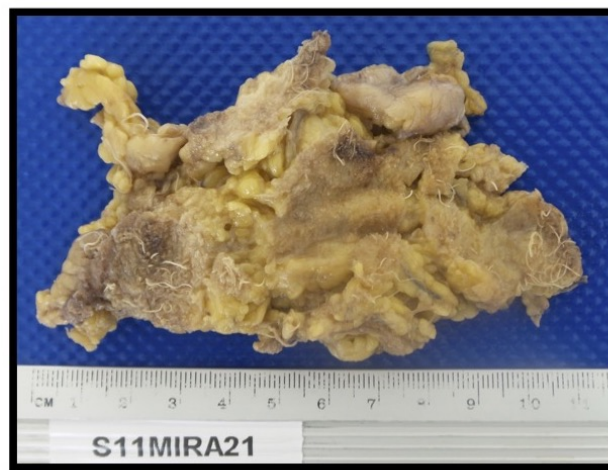

*Un fragmento de tejido remitido como **textiloma** con un peso de 32 gr y dimensiones en promedio de 11 x 4.5 x 1.8 cm, presenta una superficie de aspecto adiposo de color amarillenta la cual alterna con material de aspecto textil y es de consistencia blanda.*

Página 2 de 2

EL ESTUDIO HISTOPATOLÓGICO Y/O CITOLÓGICO ES IMPORTANTE EN EL DIAGNOSTICO Y TRATAMIENTO DE LAS ENFERMEDADES, POR TAL MOTIVO SIEMPRE TIENE QUE SER INTERPRETADO POR EL MEDICO TRATANTE PARA QUE ESTE REALICE UNA CORRELACIÓN CLÍNICO- PATOLÓGICA Y EN CASO DE REQUERIRLO SOLICITAR ESTUDIOS COMPLEMENTARIOS.